KHE BẨM SINH GIỮA CỔ

Bs: Đinh Quyết Tâm

Trung tâm Ykhoa **MEDIC**

CÔNG TY TNHH Y TẾ HÒA HẢO - PHÒNG KHÁM ĐA KHOA
(Tên cũ: TRUNG TÂM CHẨN ĐOÁN Y KHOA - MEDIC)
254 Hòa Hảo, P.4, Q.10, TP. Hồ Chí Minh
ĐT: 028.39270284 - 028.39272136, Mail: hoahao254@medic.com.vn

Đăng ký khám trực tuyến :
http://medichh.nthsoft.vn
Hoặc app: Medic Hoa Hao

Qr code kết quả chứa bệnh án của quý khách. Medic không chịu trách nhiệm nếu quý khách cung cấp cho người khác.

QRCode kết quả

7375319

MEDIC CT SCAN REPORT

STT	: **230531124**	**Ngày ĐK : 31/05/2023 09:15**
Bệnh nhân	:	
Địa chỉ	:	
Bác sĩ chỉ định	: **BS. CKI. ĐINH QUYẾT TÂM**	
Bệnh viện	: **MEDIC**	**Khoa : PK**
LÝ DO KHÁM	: **ho 1 tháng khúc khắc từng cơn co thắt dò trên hõm ức**	
Máy	: **MSCT 640 _ 2**	
Vùng	: **CT NGỰC**	**Không tiêm tương phản**

Kết quả : KĨ THUẬT:
Các lát hình 1mm qua 2 phổi, không có tiêm cản quang, khảo sát ở hai cửa sổ: nhu mô, trung thất.

MÔ TẢ:
Khí quản thoáng, không tắc nghẽn. Không tổn thương nhu mô phổi hai bên.
Không thấy tràn dịch màng phổi hai bên.
Không thấy phì đại hạch trung thất, hạch rốn phổi hai bên.
ĐMC ngực không phình, các nhánh ĐM trên cung bình thường.
Vách thực quản mỏng, không giãn.
Không thấy tổn thương thành ngực.
*** KẾT LUẬN:
KHÔNG PHÁT HIỆN BẤT THƯỜNG CÓ Ý NGHĨA BỆNH LÝ TRÊN CÁC PHIM CT NGỰC HÔM NAY.

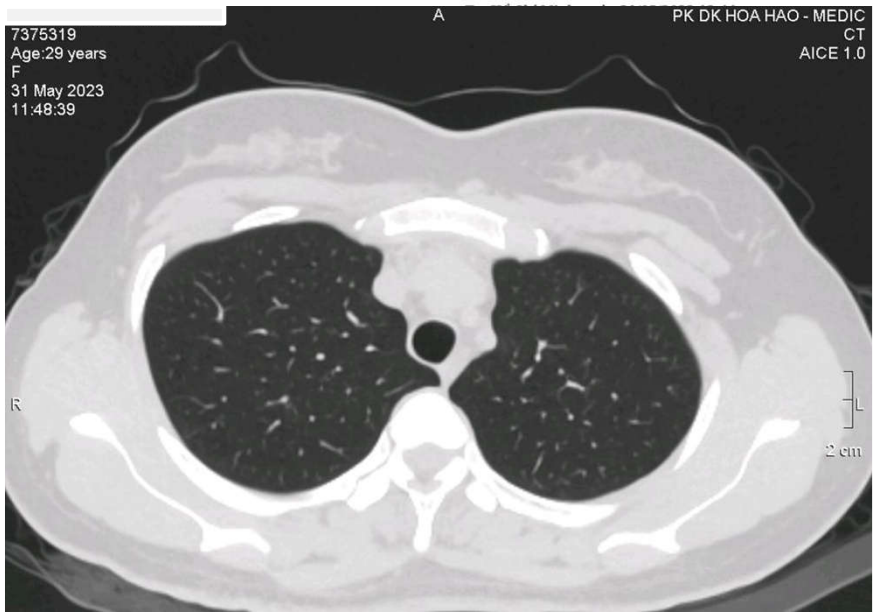

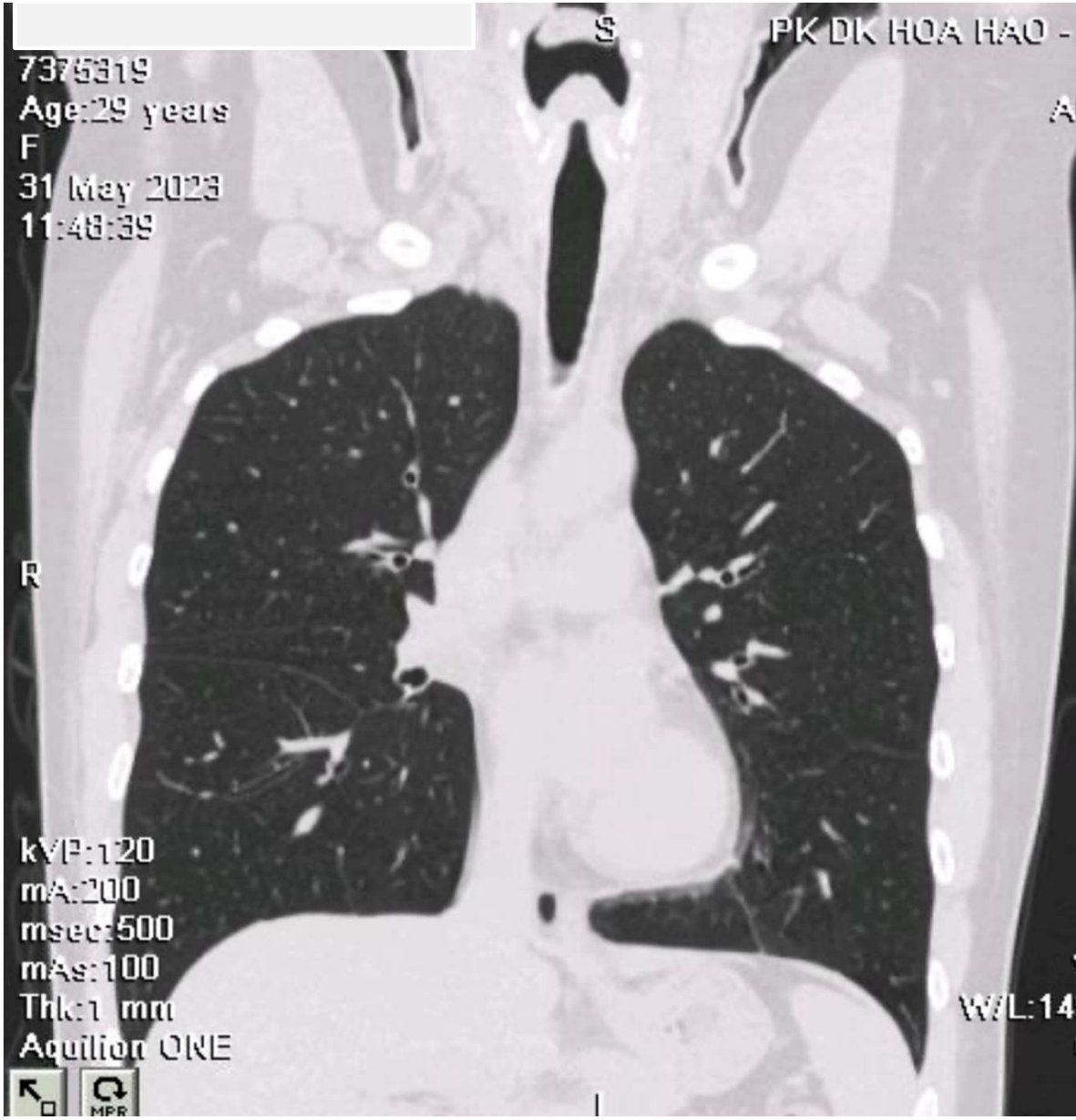

CÔNG TY TNHH Y TẾ HÒA HẢO - PHÒNG KHÁM ĐA KHOA
(Tên cũ: TRUNG TÂM CHẨN ĐOÁN Y KHOA - MEDIC)
254 Hòa Hảo, P.4, Q.10, TP. Hồ Chí Minh
ĐT: 028.39270284 - 028.39272136, Mail: hoahao254@medic.com.vn

Đăng ký khám trực tuyến :
http://medichh.nthsoft.vn
Hoặc app: Medic Hoa Hao

Qr code kết quả chứa bệnh án của quý khách. Medic không chịu trách nhiệm nếu quý khách cung cấp cho người khác.

QRCode kết quả

7375319

KẾT QUẢ X QUANG

1994F

Họ và tên
Địa chỉ : €

Nữ Số KTC : **1**
a - ĐT :

ID: **7375319**
Số TT : **506**
Ngày ĐK : 31/05/2023
Giờ ĐK : 08:22 AM KQ : 08:50 AM

BS chỉ định : **Bs. CKI. Đinh Quyết Tâm**

Lý do khám : **ho 1 tháng khúc khắc từng cơn co thắt dò trên hỏm ức**

XQ Blondeau [Film]

Xương vùng mặt	:	Không có ảnh bất thường
Xoang hàm	:	Không có ảnh bất thường
Xoang trán	:	Không có ảnh bất thường
Xoang sàng	:	chỉ thấy rõ trên thế Hirtz
Xoang bướm	:	chỉ thấy rõ trên thế Hirtz
Vách ngăn mũi	:	Không có ảnh bất thường
Xương đáy sọ	:	chỉ thấy rõ trên thế Hirtz
Phần mềm sọ mặt	:	Không có ảnh bất thường

Cảm nghĩ : **Không có ảnh bất thường xoang hàm, xoang trán**
Đề nghị :

Ngày 31 tháng 05 năm 2023
Bác sĩ X Quang

Bs. Nguyễn Văn Công

CÔNG TY TNHH Y TẾ HÒA HẢO - PHÒNG KHÁM ĐA KHOA
(Tên cũ: TRUNG TÂM CHẨN ĐOÁN Y KHOA - MEDIC)
254 Hòa Hảo, P.4, Q.10, TP. Hồ Chí Minh
ĐT: 028.39270284 - 028.39272136, Mail: hoahao254@medic.com.vn

Đăng ký khám trực tuyến :
http://medichh.nthsoft.vn
Hoặc app: Medic Hoa Hao

Qr code kết quả chứa bệnh án của quý khách. Medic không chịu trách nhiệm nếu quý khách cung cấp cho người khác.

QRCode kết quả

7375319

Khoa : **SIÊU ÂM TỔNG QUÁT** - Phòng 12
Máy: **ALOKA -ProSound α5**

KẾT QUẢ SIÊU ÂM MÀU

ID : **7375319** Ngày ĐK: 31/05/2023 05:56
Họ và tên : **29** tuổi **Nữ**
Địa chỉ :
Lâm sàng : ĂN VÀO BUỒN ÓI, HO
BS chỉ định : BS. CKI. LÊ ĐÌNH TÍN BV chỉ định : MEDIC

VÙNG KHẢO SÁT : SIÊU ÂM BỤNG TỔNG QUÁT MÀU

- GAN: Không to, bờ đều, cấu trúc đồng dạng, không sang thương khu trú.
- MẬT: túi mật không sỏi, vách mỏng. Đường mật trong gan không dãn. Ống mật chủ không sỏi, không dãn.
- TỤY: Cấu trúc, kích thước bình thường. LÁCH: không to, đồng dạng.
- THẬN P: không sỏi, không ứ nước. THẬN T: không sỏi, không ứ nước.
- BÀNG QUANG: không sỏi, không bướu, vách mỏng.
- Tử cung đồng dạng. Hai buồng trứng: không u.
- Động mạch chủ bụng không phình.
- Ascites (-). Không hạch ổ bụng.
- Không tràn dịch màng phổi.

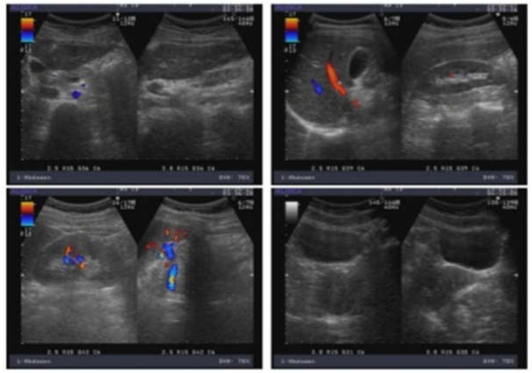

KẾT LUẬN : **HIỆN CHƯA GHI NHẬN BẤT THƯỜNG TRÊN SIÊU ÂM BỤNG.**

Đề nghị :

Tp. Hồ Chí Minh, ngày 31/05/2023 06:57
(Bác sĩ đã ký)

CÔNG TY TNHH Y TẾ HÒA HẢO
PHÒNG KHÁM ĐA KHOA
KHOA XÉT NGHIỆM (MEDIC - LAB)
Hotline: (028) 3834 9593 - 1900 6497
254 Hòa Hảo - P.4 - Q.10 - TP.HCM
Tel:(028)3927 0284(Ext:1134) - Fax:(028)3927 1224
Email: admin@medic-lab.com
www.medic-lab.com /www.medic-lab.com.vn

PID: **7375319** S.T.T.: **1607**
Ngày giờ đăng ký: **05:49:02 31/05/2023**
Ngày giờ lấy mẫu: **05:53:00 31/05/2023**
Ngày giờ nhận mẫu: **05:55:00 31/05/2023**

PHIẾU KẾT QUẢ XÉT NGHIỆM

(BM.TTXN.XN.02.1 - Ngày áp dụng: 01/03/2016 - Phiên bản: 1.2)

Họ tên:
Phái: **Nữ**
Ngày tháng năm sinh: **1994**
Quốc tịch:
Số CCCD/Hộ chiếu:
ĐT:
Địa chỉ:
Đơn vị: ***Medic***
Nơi lấy mẫu: **Lầu 1**
BS yêu cầu: BS. CKI. LÊ ĐÌNH TÍN
Loại mẫu: **Máu**
Tình trạng mẫu: **Đạt**

TÊN XÉT NGHIỆM	KẾT QUẢ	KHOẢNG THAM CHIẾU	MÃ QT
I. HUYẾT HỌC / ĐÔNG MÁU - HEMATOLOGY / COAGULATION			
NFS(C.B.C)(CÔNG THỨC MÁU)[1]	*		
WBC	**7.04**	(4.0 - 10.5)10^9/L	*QTHH019*
% Neu	**51.7**	(40 - 74 %)	
% Lym	**35.2**	(19 - 48 %)	
% Mono	**7.4**	(3 - 9 %)	
% Eos	**5.0**	(0 - 7 %)	
% Baso	**0.3**	(0 - 1.5 %)	
# Neu	**3.64**	(1.7 – 7.0) 10^9/L	
# Lym	**2.48**	(1.0 – 4.0) 10^9/L	
# Mono	**0.52**	(0.1 – 1.0) 10^9/L	
# Eos	**0.35**	(0 – 0.5) 10^9/L	
# Baso	**0.02**	(0 – 0.2) 10^9/L	
RBC	**4.83**	(3.80 - 5.60)10^12/L	*QTHH020*
Hb	**14.4**	(12.0 - 18.0 g/dL)	*QTHH025*
Hct	**42.7**	(35 - 52 %)	
MCV	**88.5**	(80 - 97 fL)	
MCH	**29.8**	(26 - 32 pg)	
MCHC	**33.7**	(31 - 36 g/dL)	
RDW	**14.4**	(11.0 - 15.7%)	
PLT	**235**	(150 - 400)10^9/L	*QTHH021*
MPV	**8.6**	(6.30 - 12.0 fL)	
II. MIỄN DỊCH - IMMUNOLOGY			
IgE[2]	***233.0 H***	(< 130 UI/mL)	
III. XÉT NGHIỆM MIỄN DỊCH ELISA - ELISA TEST			
HP Test-IgG (Elisa)	***POS 78.82 U/mL***	(< 20 U/mL: GRAYZONE: 20 - 30)	
HP Test-IgM (Elisa)	**NEG 21.96 U/mL**	(< 30 U/mL: GRAYZONE: 30 - 40)	

Thời gian duyệt: 09:22:32 31/05/2023
Người duyệt: DS.Phạm Văn Đức

In lần 1: 09:22:39 31/05/2023
Trưởng khoa xét nghiệm

KF94
KF94

CÔNG TY TNHH Y TẾ HÒA HẢO - PHÒNG KHÁM ĐA KHOA
ÂM CHẨN ĐOÁN Y KHOA - MEDIC)
Q.10, TP. Hồ Chí Minh
- 028.39272136, Mail: hoahao254@medic.com.vn

Đăng ký khám trực tuyến :
http://medichh.nthsoft.vn
Hoặc app: Medic Hoa Hao

chứa bệnh án của quý khách. Medic không chịu trách nhiệm nếu quý khách cung cấp cho người khác.

QRCode kết quả

7375319

Khoa : **SIÊU ÂM TỔNG QUÁT** - Phòng 22
Máy: **ALOKA -ProSound SSD4000**

KẾT QUẢ SIÊU ÂM MÀU

ID : **7375319** Ngày ĐK: 31/05/2023 09:54
Họ và tên : **29** tuổi **Nữ**
Địa chỉ :
Lâm sàng : HO 1 THÁNG. LỖ CHẢY NƯỚC Ở ĐƯỜNG GIỮA TRƯỚC CỔ TỪ NHỎ.
BS chỉ định : QUYẾT TÂM BV chỉ định : MEDIC

VÙNG KHẢO SÁT : SIÊU ÂM VÙNG CỔ

- TUYẾN GIÁP: kích thước bình thường, nền giáp cấu trúc echo dày, đồng nhất, không nhân giáp, phân bố mạch máu bình thường.
- HẠCH CỔ: không hạch bệnh lý.
- TUYẾN MANG TAI, DƯỚI HÀM, DƯỚI LƯỠI: bình thường.
- DA CÓ ĐƯỜNG DÒ Ở ĐƯỜNG GIỮA ĐƯỜNG KÍNH D = 3 MM CHIỀU DÀI RA SAU THẤY DƯỢC = 20 MM.
- THỰC QUẢN CỔ: chưa thấy bất thường.

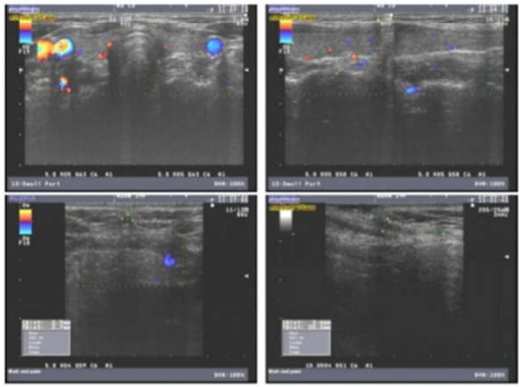

KẾT LUẬN : **DÒ XOANG BÌ ĐƯỜNG GIỮA TRƯỚC CỔ (DERMAL SINUS TRACT).**

Đề nghị : **MRI CỘT SỐNG CỔ KHẢO SÁT ĐƯỜNG DÒ DA VỚI KHOANG NGOÀI MÀNG CỨNG?**

Tp. Hồ Chí Minh, ngày 31/05/2023 10:31
(Bác sĩ đã ký)

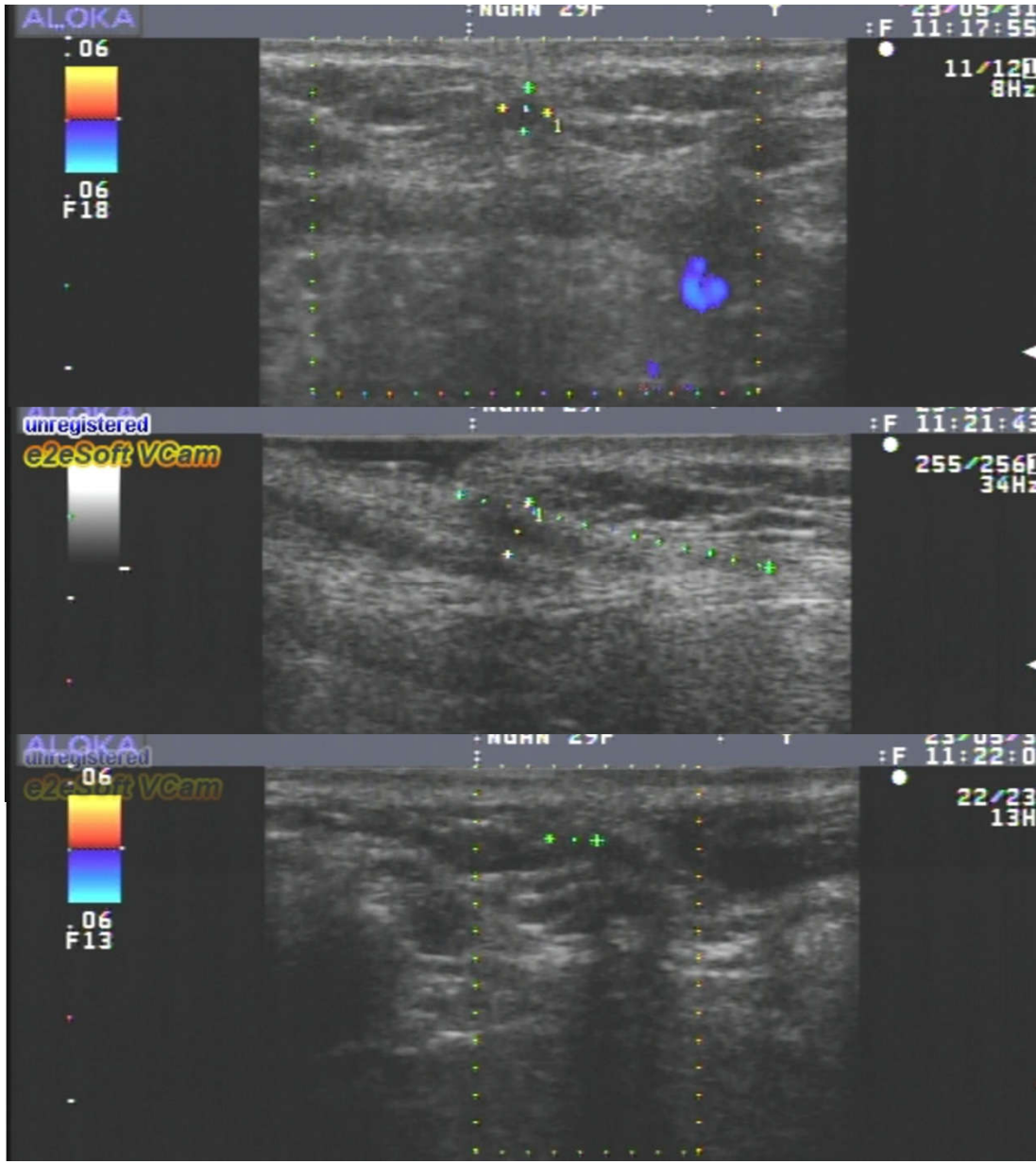

Tổng quan

- Rất hiếm gặp, ưu thế ở người da trắng
- Cho rằng: khiếm khuyết thời kỳ phôi thai liên quan cung mang, có thể kèm theo hoặc không các tổn thương đường giữa khác
- Thông báo đầu tiên bởi Luschka 1848
- Mô tả bởi Bailey 1924
- Thông báo đầu tiên liên quan di truyền giữa bà ngoại và cháu gái 2020
- Congenital midline cervical cleft (CMCC),

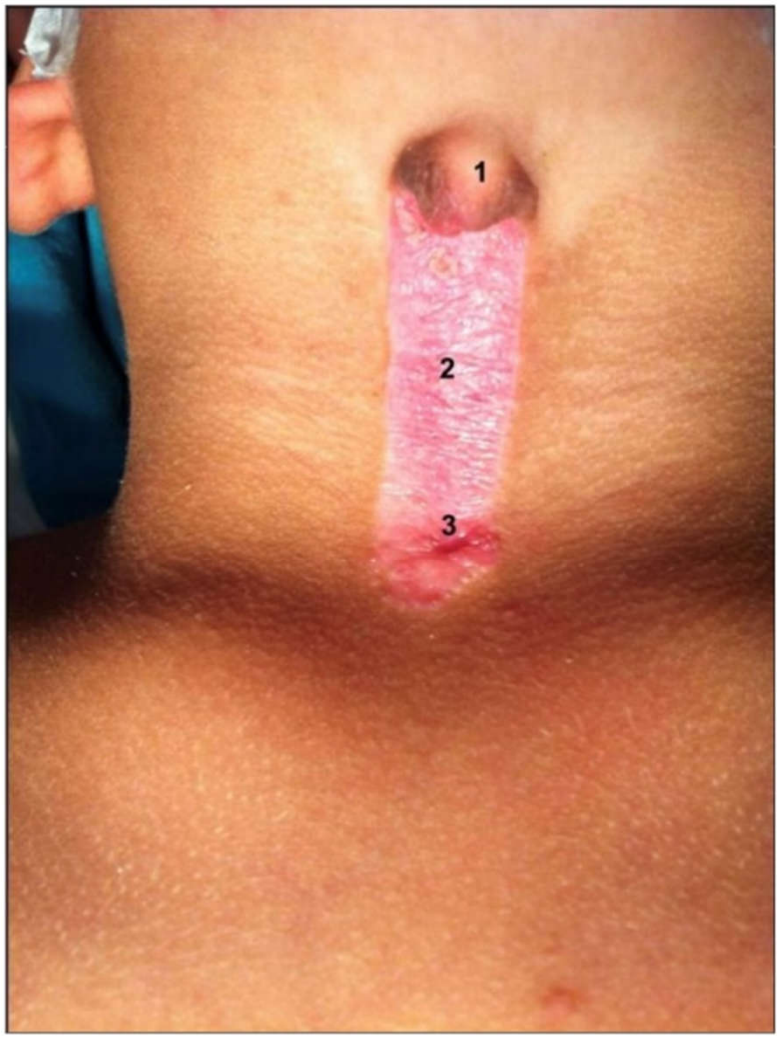

Figure 1: Congenital midline cervical cleft showing nipple like hood (1), cleft (2), and sinus (3).

16 13:54

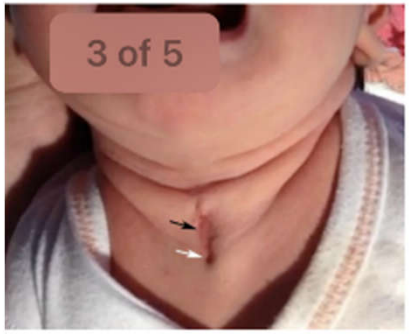

Figure 1 (left): A two-day old girl with congenital midline cervical cleft. FINDINGS: Clinical photograph of a 2-day old girl shows a band of thin, erythematous skin (black arrow) in the midline of the lower neck with a sinus tract caudally (white arrow).

Figure 2 (bottom): A two-day old girl with congenital midline cervical cleft. FINDINGS: Transverse US (A) and longitudinal color Doppler US (B) images demonstrate a blind-ending, caudally-oriented tract (white arrows, A) without associated vascularity. TECHNIQUE: Transverse and longitudinal scan planes of a neck US (A and B). Ultrasonography was performed using an 18 MHz linear transducer (GE Logiq).

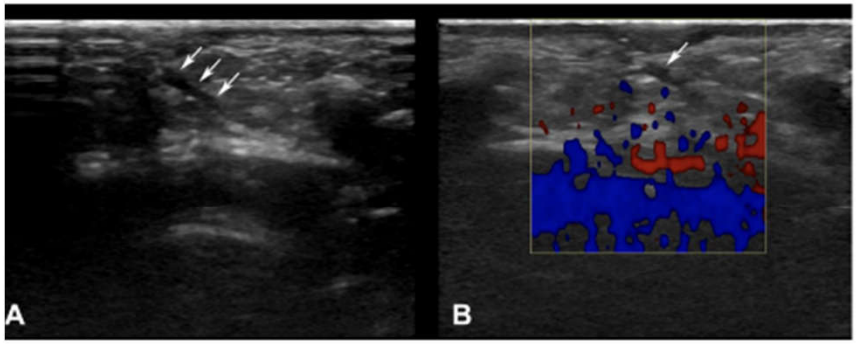

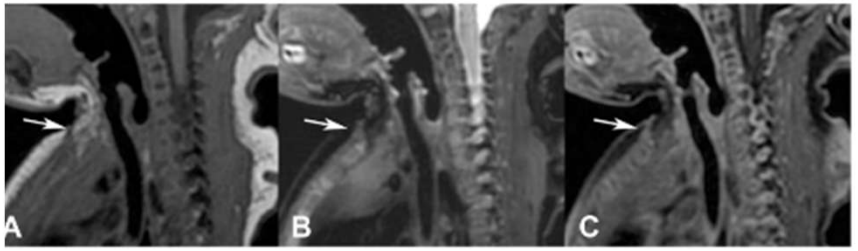

gure 3: A two-day old girl with congenital midline cervical cleft. FINDINGS: Magnified sagittal T1-weighted (A), fat-saturated ?-weighted (B), and post-gadolinium fat-saturated T1-weighted (C) images show a T1 hypointense, T2 hyperintense, and ripherally-enhancing cranio-caudally oriented tract (white arrow). The tract courses from the skin in the midline at the base of e neck toward the manubrium of the sternum. TECHNIQUE: 3.0 Tesla MRI (GE Discovery) Image A: Sagittal T1 TR/TE - 0/8 ms, 1.5 mm slice thickness, noncontrast; Image B: Sagittal T2 TR/TE - 3000/62 ms, 1.5 mm slice thickness, noncontrast; nage C: Sagittal T1 TR/TE - 600/8 ms, 1.5 mm slice thickness, Gadolinium contrast 0.2 mL/kg.

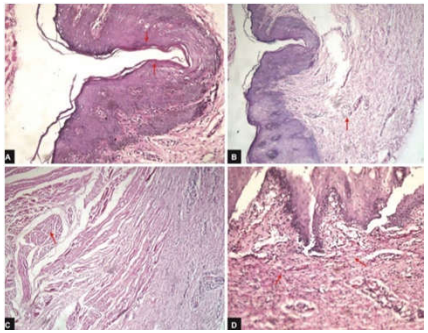

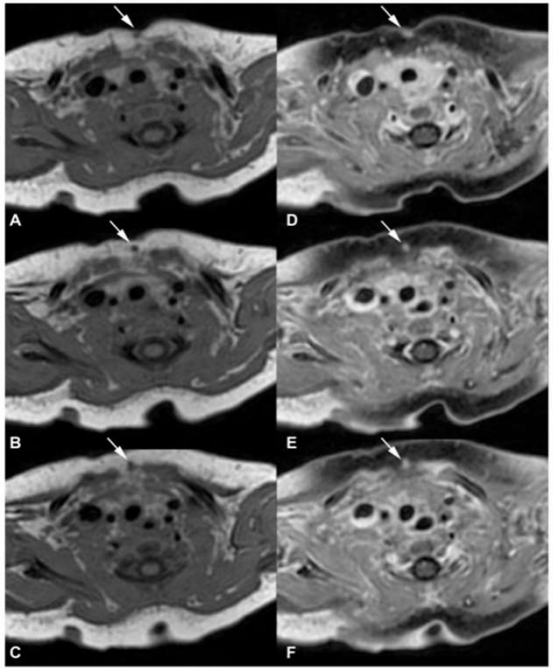

igure 4: A two-day old girl with congenital midline cervical cleft. FINDINGS: Serial axial T1-weighted images (A-C) show a ypointense tract (white arrows) that enhances on corresponding axial post-gadolinium T1-weighted images with fat saturation (D-). The tract extends cranio-caudally from the skin surface toward the manubrium of the sternum. TECHNIQUE: 3.0 Tesla MRI

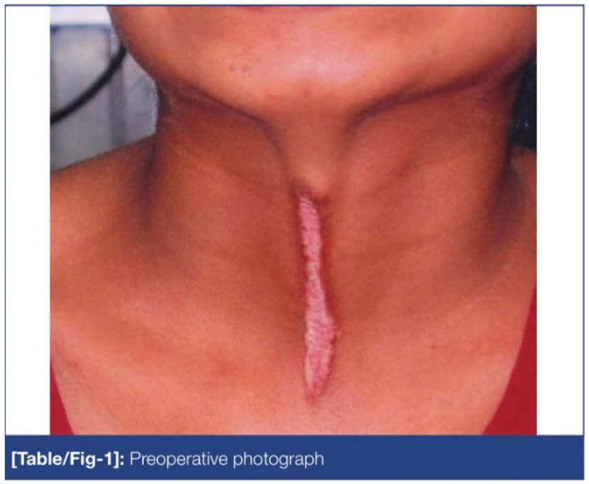

[Table/Fig-1]: Preoperative photograph

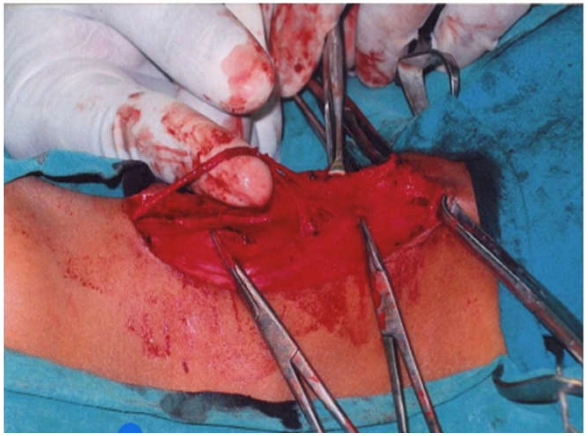

Kết luận

- Rất hiếm gặp.
- Thêm vào bộ sưu tập đường dò vùng cổ.
- Chẩn đoán:
  - lâm sàng
  - siêu âm
  - mri
- Điều trị: phẫu thuật

Cảm ơn quí vị !