Case Report:

K TIỀN LIỆT TUYẾN

Bs Nguyễn Thị Trinh
Khoa Siêu âm, Trung Tâm Y Khoa Medic

BN SỐ 1

- Họ & tên: Nguyễn Văn Trọng - Sinh: 1958 (63 tuổi) - Địa chỉ: Biên hòa, tp. Đồng Nai
- Vào viện: Ngày 11, tháng 11 , 2021
- Lý do vào viện: Tiểu khó + Tiểu buốt # 1 năm

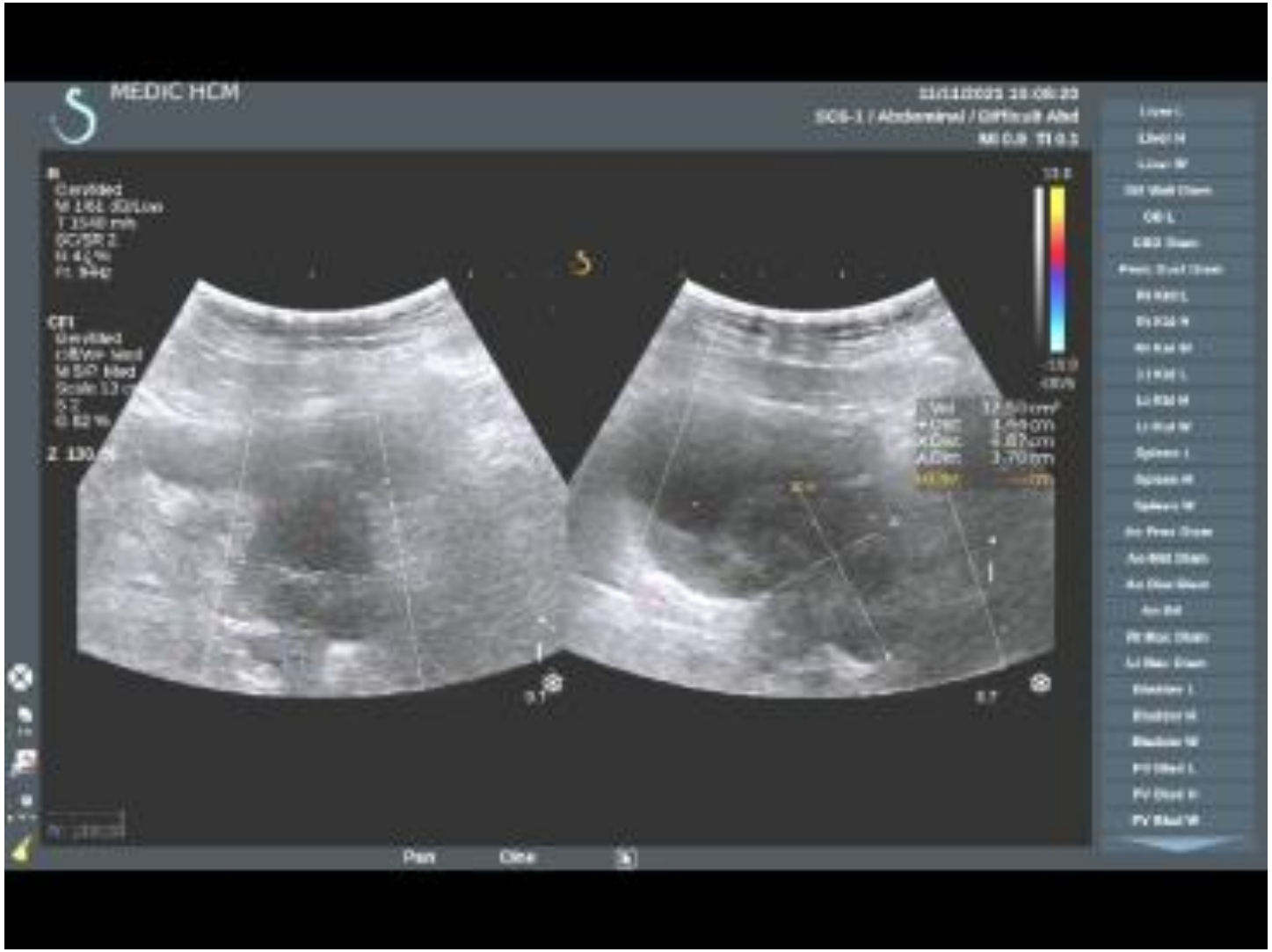

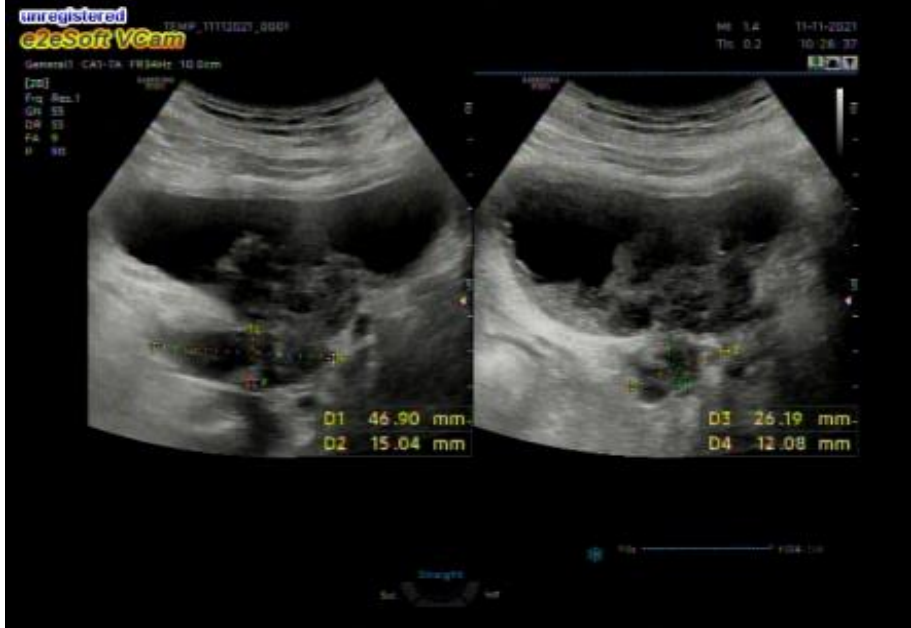

CÔNG TY TNHH Y TẾ HÒA HẢO - PHÒNG KHÁM ĐA KHOA
(Tên cũ: TRUNG TÂM CHẨN ĐOÁN Y KHOA - MEDIC)
254 Hòa Hảo, P.4, Q.10, TP. Hồ Chí Minh
ĐT: 028.39270284 - 028.39272136, Mail: hoahao254@medic.com.vn

Đăng ký khám trực tuyến:
http://medichh.nthsoft.vn
Hoặc app: Medic Hoa Hao

Qr code kết quả chẩn bệnh án của quý khách. Medic không chịu trách nhiệm nếu quý khách cung cấp cho người khác.

6503544

Khoa : **Siêu Âm Gan - Mạch Máu D4** - Phòng Gan 2
Máy: **SuperSonic**

QRCode kết quả

KẾT QUẢ SIÊU ÂM MÀU

ID : **6503544** Ngày ĐK: 11/11/2021 08:32
Họ và tên : **NGUYỄN VĂN TRỌNG** **63** tuổi **Nam**
Địa chỉ : 51 /80 kp3, p. tam hòa, tp. biên hòa t. đồng nai -- 0984117852
Lâm sàng : TIỂU KHÓ + TIỂU BUỐT
Bác sĩ chỉ định : BS. CKI. DƯƠNG QUANG TRIẾT BV chỉ định : MEDIC

VÙNG KHẢO SÁT : SIÊU ÂM BỤNG TỔNG QUÁT MÀU

- GAN: Không to, bờ đều, cấu trúc đồng dạng, không sang thương khu trú.
- MẬT: túi mật không sỏi, vách mỏng. Đường mật trong gan không dãn. Ống mật chủ không sỏi, không dãn.
- TỤY: Cấu trúc, kích thước bình thường. LÁCH: không to, đồng dạng.
- THẬN P: không sỏi, không ứ nước. THẬN T: không sỏi, không ứ nước.
- Động mạch chủ bụng không phình.
- Ascites (-). Không hạch ổ bụng.
- Không tràn dịch màng phổi.
- BÀNG QUANG: không sỏi, thành dày không đều, d: 10 -17 mm, doppler (+).
- Trực tràng thành dày một đoạn # 50 mm, d: # 10 mm
- Tiền liệt tuyến to V: # 33 ml, bờ không đều, echo kém không đồng nhất, doppler (+), xâm lấn bàng quang, trực tràng. Tăng tưới máu trên (MVF)
- Túi tinh phải to, cấu trúc echo kém không nhất, kt: 46 X 15 và 26 X 12 mm

KẾT LUẬN : **K TIỀN LIỆT TUYẾN XÂM LẤN BÀNG QUANG, TRỰC TRÀNG VÀ TÚI TINH**

Đề nghị :

Tp. Hồ Chí Minh, ngày 11/11/2021 10:48

BS. NGUYỄN THỊ TRINH

XÉT NGHIỆM:

- Nước tiểu : Hồng cầu (90)
- PSA: 24,48 ng / ml (< 4 ng / ml)
- F PSA / T PSA: 15,97% (> 20%)

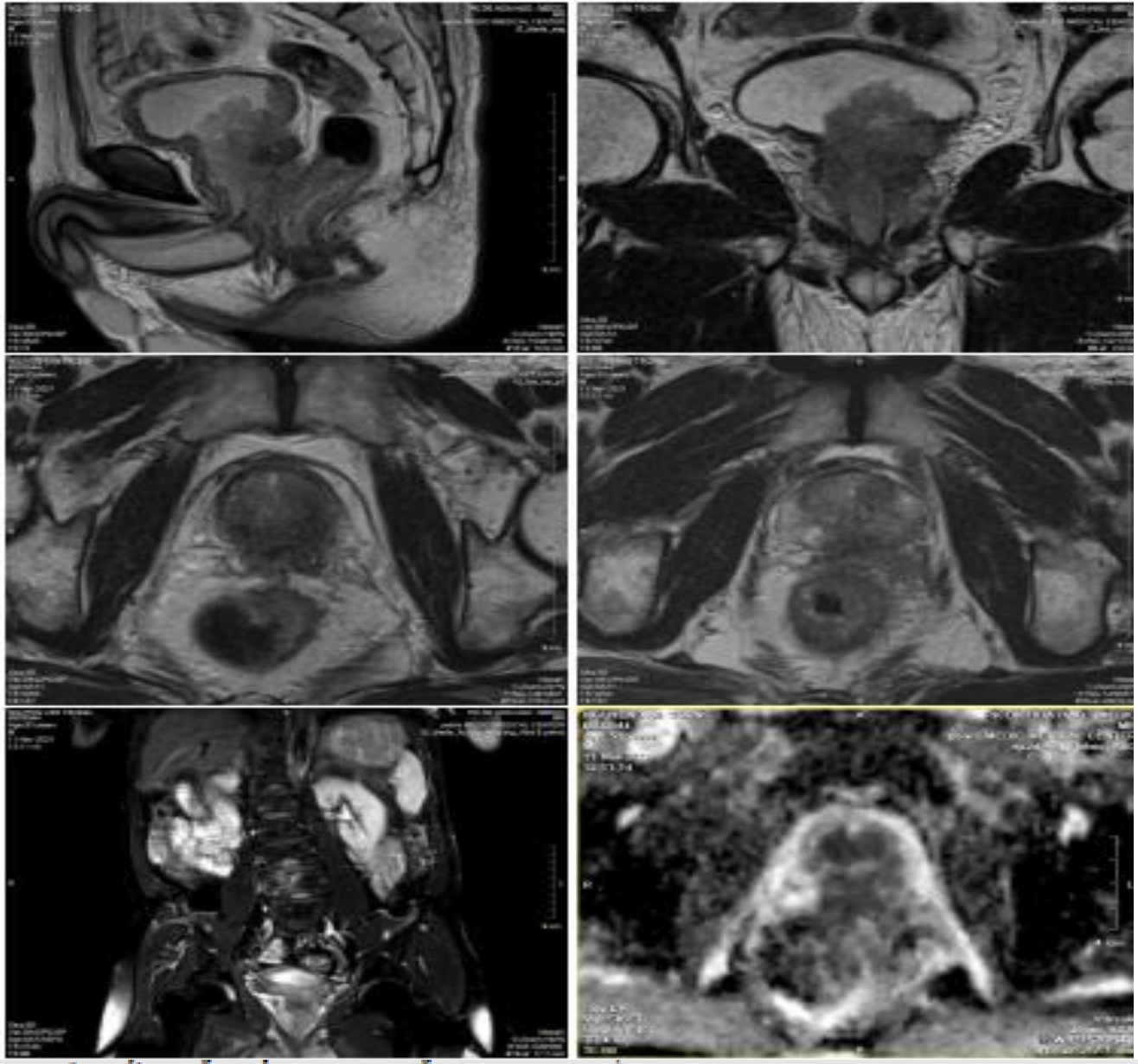

*** KẾT LUẬN:
- Khả năng K tiền liệt tuyến, phá vỡ vỏ bao, xâm lấn túi tinh trái, xâm lấn cổ bàng quang, xâm lấn mặt trước trực tràng.
- Hạch chậu, kích thước: 10-12mm.
- Khả năng thoái hóa endplate thân sống L3-L4.

CÔNG TY TNHH Y TẾ HÒA HẢO - PHÒNG KHÁM ĐA KHOA
(Tên cũ: TRUNG TÂM CHẨN ĐOÁN Y KHOA - MEDIC)
254 Hòa Hảo, P.4, Q.10, TP. Hồ Chí Minh
ĐT: 028.39270284 - 028.39272136, Mail: hoahao254@medic.com.vn

Đăng ký khám trực tuyến :
http://medichh.nthsoft.vn
Hoặc app: Medic Hoa Hao

QRCode kết quả

PHIẾU CHẨN ĐOÁN GIẢI PHẪU BỆNH

MS : H2021009217

ID Medic : 6503544 Ngày nhận mẫu: 13/11/2021 14:42
Bệnh nhân : NGUYỄN VĂN TRỌNG Năm sinh: 1958 Nam
Địa chỉ : 51 /80 Kp3, P. Tam Hòa, Tp. Biên Hòa T. Đồng Nai -- 0984117852
Bác sĩ chỉ định : Bs Nguyễn Minh Thiền Bệnh Viện : CTTNHHYT HÒA HẢO / KTBN
Lâm sàng : Theo dõi K tiền liệt tuyến - Sinh thiết TTL - PSA 24.48 ng/ml
GPB ĐẠI THỂ : 1/ Vùng mõm (P); 2/ Ngoại vi (P); 3/ Đáy (P); 4/ Vùng mõm (T); 5/ Ngoại vi (T); 6/ Đáy (T)

GPB Vi Thể :
Cả 6 mẫu thử: Hầu hết, > 95% mô tuyến tiền liệt là các đám tế bào u không hợp thành tuyến, có nơi có hoại tử, với một ít cấu trúc tuyến dạng sàng không đều (Lack of gland formation, >95%, with necrosis with formed/fused/cribriform glands).

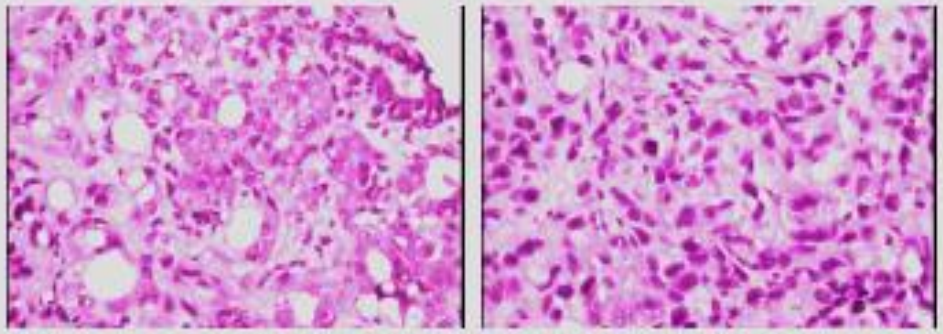

KẾT LUẬN : CARCINÔM TUYẾN CỦA TUYẾN TIỀN LIỆT, GLEASON 9(5+4), NHÓM MÔ HỌC 5 THEO ISUP.
(PROSTATIC ADENOCARCINOMA, GLEASON SCORE 9(5+4) AND ISUP GLEASON GROUP 5).(C61)

Tp. Hồ Chí Minh, ngày 15/11/2021

GS BS. Hứa Thị Ngọc Hà

BN. SỐ 2

- Họ & Tên: Bùi Song Hương - Sinh: 1932 (89 tuổi) - Địa chỉ: Củ Chi, tp. HCM
- Vào viện: 10, tháng 11, 2021
- Lý do vào viện: Tiểu đêm, tiểu yếu - Tiền căn: PT. nội soi TLT 2017

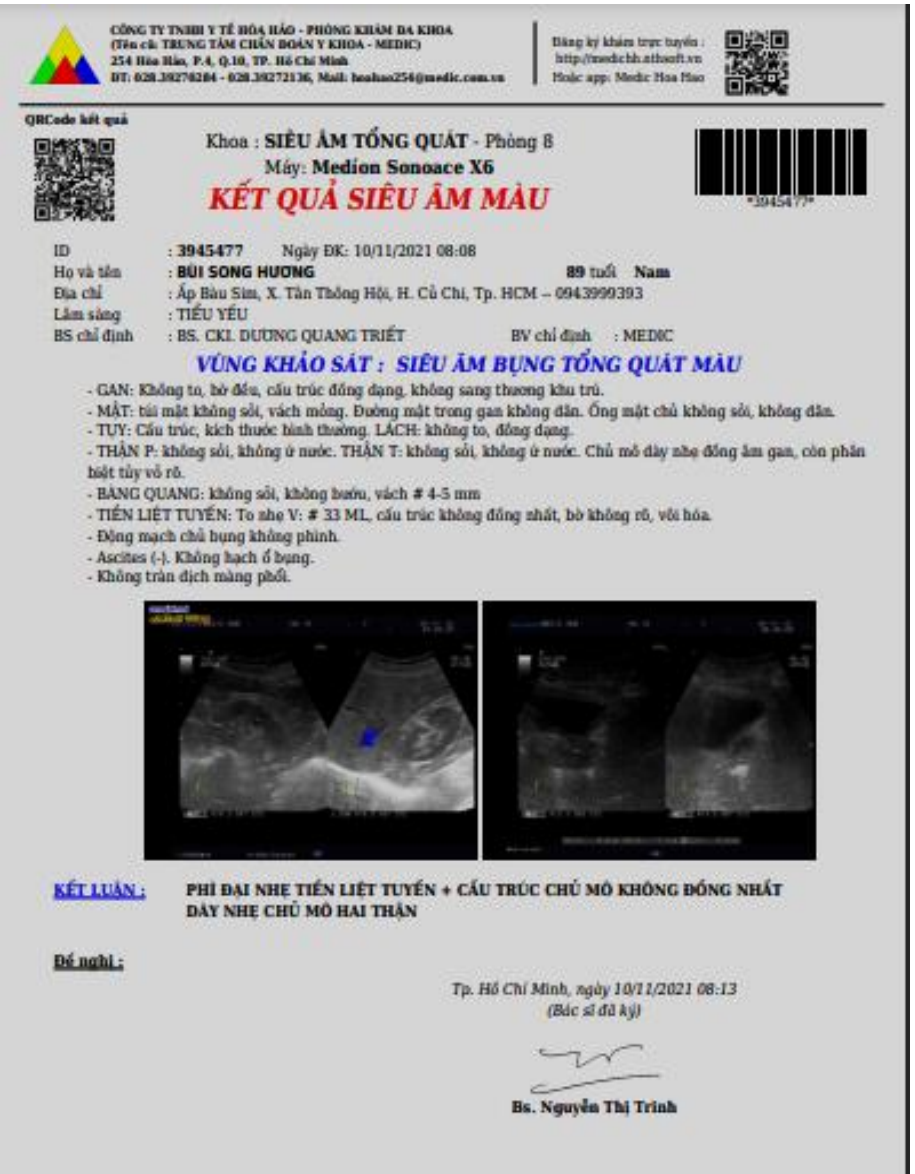

CÔNG TY TNHH Y TẾ HÒA HẢO - PHÒNG KHÁM ĐA KHOA
(Tên cũ: TRUNG TÂM CHẨN ĐOÁN Y KHOA - MEDIC)
254 Hòa Hảo, P.4, Q.10, TP. Hồ Chí Minh
ĐT: 028.38270284 - 028.38272136, Mail: hoahao254@medic.com.vn

Đăng ký khám trực tuyến : http://medicth.athsoft.vn
Hoặc app: Medic Hoa Hao

QRCode kết quả

Khoa : SIÊU ÂM TỔNG QUÁT - Phòng 8
Máy: Medion Sonoace X6

KẾT QUẢ SIÊU ÂM MÀU

3945477

ID : 3945477 Ngày ĐK: 10/11/2021 08:08
Họ và tên : BÙI SONG HƯƠNG 89 tuổi Nam
Địa chỉ : Ấp Bàu Sim, X. Tân Thông Hội, H. Củ Chi, Tp. HCM -- 0943999393
Lâm sàng : TIỂU YẾU
BS chỉ định : BS. CKI. DƯƠNG QUANG TRIẾT BV chỉ định : MEDIC

VÙNG KHẢO SÁT : SIÊU ÂM BỤNG TỔNG QUÁT MÀU

- GAN: Không to, bờ đều, cấu trúc đồng dạng, không sang thương khu trú.
- MẬT: túi mật không sỏi, vách mỏng. Đường mật trong gan không dãn. Ống mật chủ không sỏi, không dãn.
- TUỴ: Cấu trúc, kích thước bình thường. LÁCH: không to, đồng dạng.
- THẬN P: không sỏi, không ứ nước. THẬN T: không sỏi, không ứ nước. Chủ mô dày nhẹ đồng âm gan, còn phân biệt tủy vỏ rõ.
- BÀNG QUANG: không sỏi, không bướu, vách # 4-5 mm
- TIỀN LIỆT TUYẾN: To nhẹ V: # 33 ML, cấu trúc không đồng nhất, bờ không rõ, vôi hóa.
- Động mạch chủ bụng không phình.
- Ascites (-). Không hạch ổ bụng.
- Không tràn dịch màng phổi.

KẾT LUẬN : PHÌ ĐẠI NHẸ TIỀN LIỆT TUYẾN + CẤU TRÚC CHỦ MÔ KHÔNG ĐỒNG NHẤT DÀY NHẸ CHỦ MÔ HAI THẬN

Đề nghị :

Tp. Hồ Chí Minh, ngày 10/11/2021 08:13
(Bác sĩ đã ký)

Bs. Nguyễn Thị Trinh

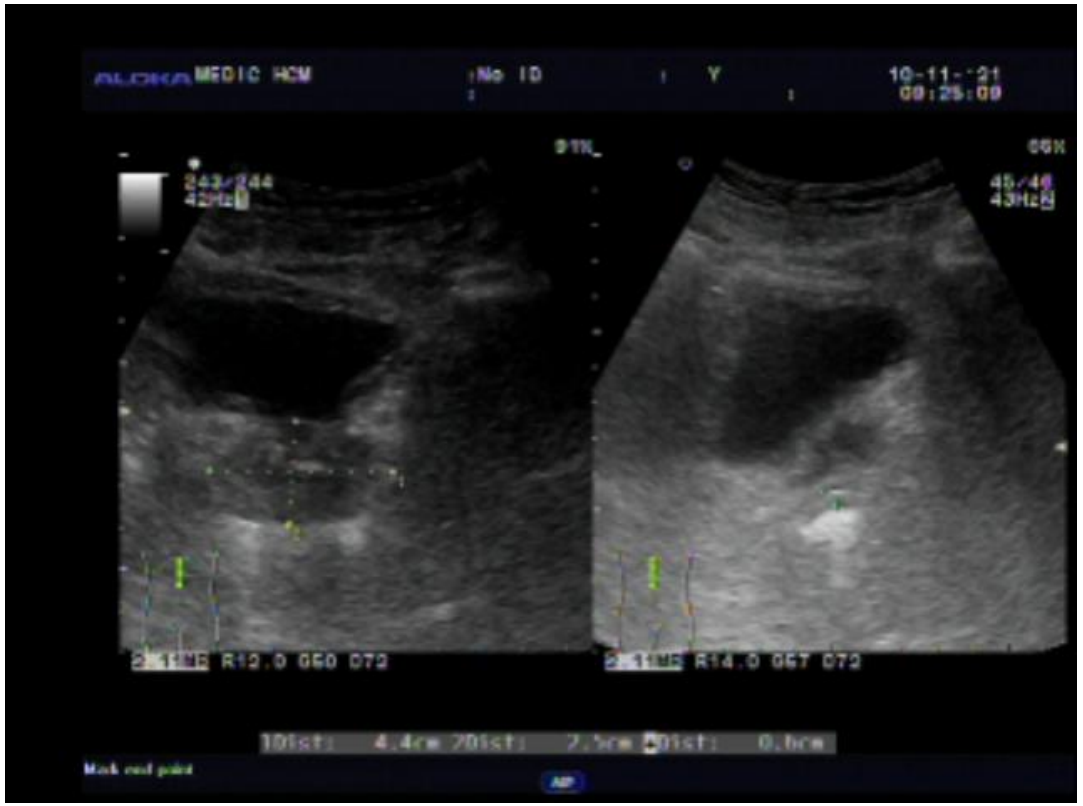

XÉT NGHIỆM:

- Nước tiểu: Hồng cầu (233) .
- PSA: 24,50 ng / ml (< 4 ng / ml)
- F PSA / T PSA: 27,80% (> 20%) - Acid uric: 8,84 mg/dl

CÔNG TY TNHH Y TẾ HÒA HẢO - PHÒNG KHÁM ĐA KHOA
(Tên cũ: TRUNG TÂM CHẨN ĐOÁN Y KHOA - MEDIC)
254 Hòa Hảo, P.4, Q.10, TP. Hồ Chí Minh
ĐT: 028.39270284 - 028.39272136, Mail: hoahao254@medic.com.vn

Đăng ký khám trực tuyến :
http://medichh.nthsoft.vn
Hoặc app: Medic Hoa Hao

QRCode kết quả

Khoa : **Siêu Âm DSA** - Siêu Âm + Sinh Thiết
Máy: **ALOKA -ProSound α6**

KẾT QUẢ SIÊU ÂM MÀU

3945477

ID : **3945477** Ngày ĐK: 10/11/2021 10:24
Họ và tên : **BÙI SONG HƯƠNG** **89** tuổi **Nam**
Địa chỉ : Ấp Bàu Sim, X. Tân Thông Hội, H. Củ Chi, Tp. HCM -- 0943999393
Lâm sàng : TIỂU ĐÊM
BS chỉ định : BS ANH BV chỉ định : MEDIC

VÙNG KHẢO SÁT : SIÊU ÂM 4 CHIỀU TRUS (NIỆU)

TR: TRƯƠNG LỰC CƠ VÒNG BÌNH THƯỜNG - NIÊM MẠC TRỰC TRÀNG TRƠN LÁNG, TUYẾN TIỀN LIỆT KHÔNG LỚN - HAI THÙY ĐỐI XỨNG MẬT ĐỘ CHẮC CÓN RÃNH GIỮA, CÓ NHÂN CỨNG THÙY TRÁI, KHÔNG ĐAU,RÚT GANT KHÔNG MÁU.
SIÊU ÂM: TUYẾN TIỀN LIỆT LỚN.
KÍCH THƯỚC # 37*36*40 mm. THÙY TRÁI TUYẾN TIỀN LIỆT KHÔNG CÒN RANH GIỚI GIỮA VÙNG CHUYỂN TIẾP VÀ VÙNG NGOẠI VI. VỎ BỌC TUYẾN TIỀN LIỆT KHÔNG ĐỀU.
TÚI TINH HAI BÊN ĐỐI XỨNG KHÔNG TO.
ỐNG PHÓNG TINH KHÔNG DÃN.

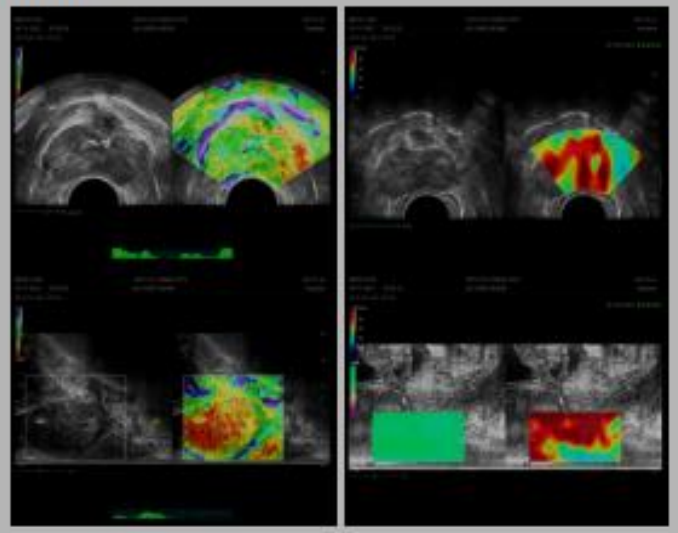

KẾT LUẬN : **THEO DÕI K THÙY TRÁI TUYẾN TIỀN LIỆT XÂM LẤN VỎ BỌC.**

ĐT: 028.39270284 - 028.39272136, Mail: hoahao254@medic.com.vn
Hoặc app: Medic Hoa Hao

QRCode kết quả

PHIẾU CHẨN ĐOÁN GIẢI PHẪU BỆNH

MS : H2021009114

ID Medic : **3945477** Ngày nhận mẫu: 10/11/2021 15:49
Bệnh nhân : **BÙI SONG HƯƠNG** Năm sinh: **1932 Nam**
Địa chỉ : Ấp Bàu Sim, X. Tân Thông Hội, H. Củ Chi, Tp. Hcm -- 0943999393
Bác sĩ chỉ định : Bs Phạm Thế Anh Bệnh Viện : CTTNHHYT HÒA HẢO / KTBN
Lâm sàng : Theo dõi K tiền liệt tuyến - Sinh thiết TTL - PSA 24.5 ng/ml
GPB ĐẠI THỂ : 1 - 6 Thùy (P) TTL
7 - 12 Thùy (T) TTL

GPB Vi Thể :

- Mẫu 1,2,3,5,8,9,10,11,12: Mô tuyến tiền liệt có nhiều cấu trúc tuyến dạng sàng không đều, không rõ ràng, với một ít thành phần tuyến rõ ràng (Predominantly poorly formed/fused/cribriform glands with a lesser component of well-formed glands).
- Mẫu 4,6,7: Mô TLT có tăng sản lành tính

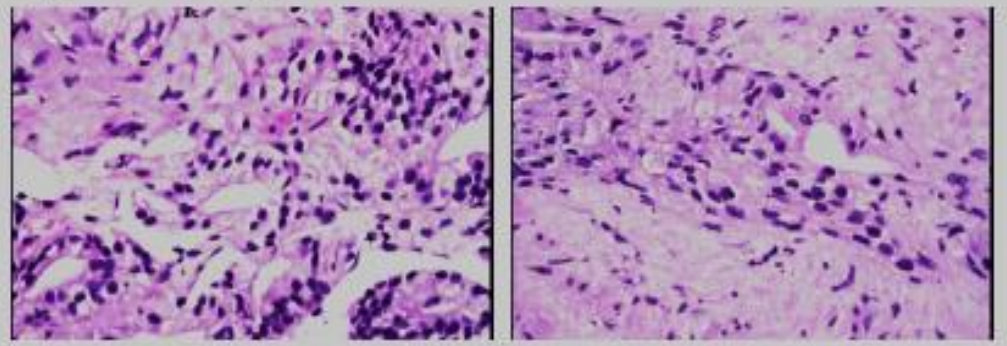

KẾT LUẬN : **- Mẫu 1,2,3,5,8,9,10,11,12: CARCINÔM TUYẾN CỦA TUYẾN TIỀN LIỆT, GLEASON 7 (4+3), NHÓM MÔ HỌC 3 THEO ISUP.**
(PROSTATIC ADENOCARCINOMA, GLEASON SCORE 7 (4+3) AND ISUP GLEASON GROUP 3). (C60)
- MẪU 4,6,7: TUYẾN TIỀN LIỆT LÀNH TÍNH

Tp. Hồ Chí Minh, ngày 12/11/2021

GS BS. Hứa Thị Ngọc Hà

BN. SỐ 3

- Họ & Tên: Phan Gia Nghệ - Sinh 1933 (89 tuổi)- Địa chỉ: Đồng Nai -
- Vào viện: 28, tháng 4, 2022
- Lý do vào viện: Tiểu khó

CÔNG TY TNHH Y TẾ HOÀ HẢO - PHÒNG KHÁM ĐA KHOA
(Tên cũ: TRUNG TÂM CHẨN ĐOÁN Y KHOA - MEDIC)
254 Hòa Hảo, P.4, Q.10, TP. Hồ Chí Minh
ĐT: 028.39270284 - 028.39272136, Mail: hoahao254@medic.com.vn

Đăng ký khám trực tuyến
http://medichh.nthsoft.vn
Hoặc app: Medic Hoa Hao

Qr code kết quả chứa bệnh án của quý khách. Medic không chịu trách nhiệm nếu quý khách cung cấp cho người khác.

4669480

Khoa : **Siêu Âm Gan - Mạch Máu D4** - Phòng Gan 2
Máy: **SuperSonic**

KẾT QUẢ SIÊU ÂM MÀU

QRCode kết quả

ID : **4669480** Ngày ĐK: 28/04/2022 10:44
Họ và tên : **PHAN VĂN NGHỆ** **89** tuổi **Nam**
Địa chỉ : 8/3V Tổ 2, Kp. 1A, P. Tân Hiệp, Tp. Biên Hòa, T. Đồng Nai -- 0918010662
Lâm sàng :
Bác sĩ chỉ định : BS TRINH BV chỉ định : MEDIC

VÙNG KHẢO SÁT : SIÊU ÂM BỤNG TỔNG QUÁT MÀU

- GAN: Không to, bờ đều, cấu trúc đồng dạng. Đa nang gan phải và trái dmax: 45 mm
- MẬT: túi mật không sỏi, vách mỏng. Đường mật trong gan không dãn. Ống mật chủ không sỏi, không dãn.
- TỤY: Cấu trúc, kích thước bình thường. LÁCH: không to, đồng dạng.
- THẬN P-THẬN T: không sỏi, không ứ nước. Đa nang hai thận dmax: 72 mm ở thận trái. Chủ mô hai thận echo dày, mất phân biệt tủy vỏ, nốt vôi d; 3-7 mm
- BÀNG QUANG: không sỏi, không bướu, vách dày d: # 7 mm
- TIỀN LIỆT TUYẾN.: To, không đồng nhất, bờ không rõ, nốt echo kém thùy trái kt: # 29 X 23 mm, bờ không rõ, ít mạch máu rìa.
- Động mạch chủ bụng không phình.
- Ascites (-). Không hạch ổ bụng.
- Không tràn dịch màng phổi.

KẾT LUẬN : U THÙY (T) TIỀN LIỆT TUYẾN / TD. K - DÀY VÁCH BÀNG QUANG DO Ứ ĐỌNG NƯỚC TIỂU
ĐA NANG GAN (P-T) - ĐA NANG THẬN / BỆNH CHỦ MÔ THẬN MẠN

Đề nghị :

Tp. Hồ Chí Minh, ngày 28/04/2022 10:49

BS. NGUYỄN THỊ TRINH

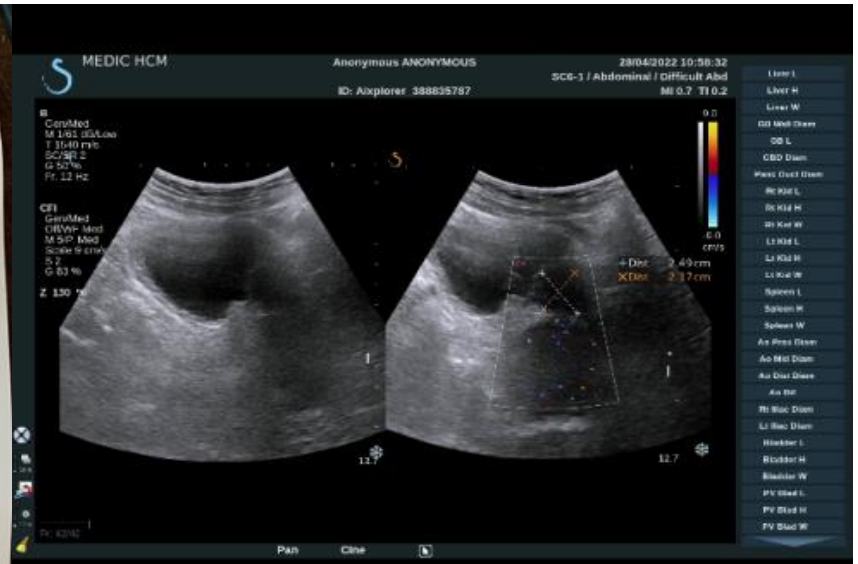

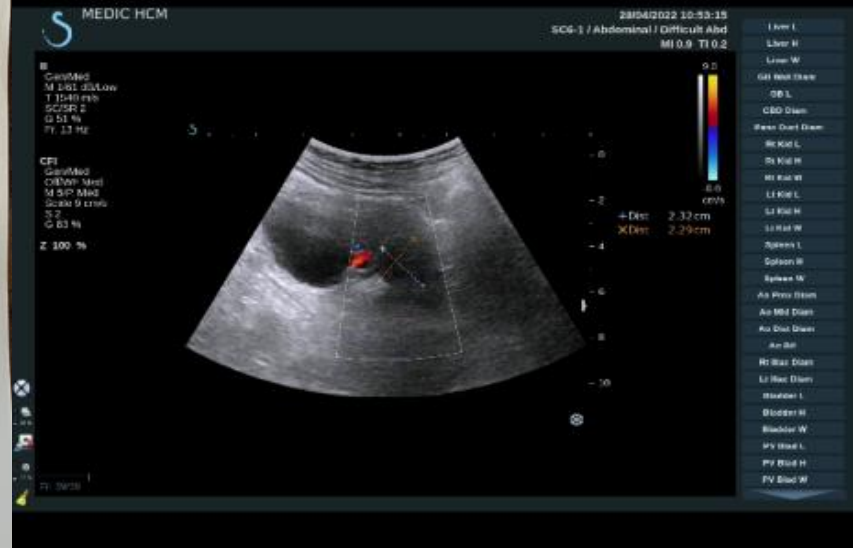

XÉT NGHIỆM:

- Nước tiểu : Hồng cầu (250) .
- PSA: 617 ng / ml (< 4 ng / ml)
- Free PSA / T PSA: 11,23 % (>20%)
- eGFR: 56 ml/p

BỆNH VIỆN BÌNH DÂN
Kỹ thuật Chuyên sâu-Chăm sóc Chuyên nghiệp
Trụ sở chính : 371 Điện Biên Phủ - P.4 - Q.3 - TP.HCM
Khu Điều trị Kỹ thuật cao : 408 Điện Biên Phủ - P.11 - Q.10 - TP.HCM
ĐT : (08)38394747 - (08)38330205 **Fax :** 84.8.38391315
Email : bvbinhdan@hcm.vnn.vn **Website :** www.bvbinhdan.com.vn

Số vào viện:
Mã hồ sơ : 701412220500494

494

CHỤP CẮT LỚP VI TÍNH HỆ TIẾT NIỆU THƯỜNG QUY CÓ TIÊM THUỐC CẢN QUANG (TỪ 1-32 DÃY)

Bệnh nhân: Phan Văn Nghệ — Năm sinh: 1933 — Giới tính: Nam
Địa chỉ: Phường Tân Hiệp, Thành phố Biên Hòa, Đồng Nai — SĐT: 84918010662
BS chỉ định: ThS. BS. Phạm Hữu Đoàn — Nơi gửi : Hồi sức cấp cứu
Máy: GE BRIVO 0385 — Ngày chỉ định: 03/05/2022 — Ngày thực hiện: 03/05/2022
Chẩn đoán: Bí đái
Nội dung : Thực hiện các lớp cắt liên tục dày 03mm qua vùng bụng chậu. Khảo sát trước và sau khi tiêm thuốc cản quang.

1933

Mô tả hình ảnh

- Tim to, tràn dịch màng tim bề dày # 10mm.
- Gan: Không to, bờ gan đều. Hai thùy có vài nang dmax# 40*40mm, có vài nốt nhỏ đậm độ thấp d# 6mm.
- Đường mật trong và ngoài gan: không dãn, không sỏi. Ống mật chủ không dãn.
- Túi mật: Không căng, không sỏi cản quang. Thành không dày.
- Tụy - Lách: Không to, cấu trúc nhu mô đồng nhất.
- Hai thận: Không sỏi, không ứ nước, có nhiều nang dmax# 60*40mm, không chồi vách.
- Tuyến thượng thận hai bên: Không to.
- Bàng quang: Lòng có bóng sonde tiểu.
- Tuyến tiền liệt: To, cấu trúc không đồng nhất, hoại tử hóa dịch rải rác trung tâm, xâm lấn túi tinh hai bên, thành sau bàng quang và thành trước trực tràng, cơ bịt trong bên (T), kích thước chung d# 56*64*79mm,
- Động mạch chủ bụng: Không phình, xơ vữa vôi hóa.
- Không dịch ổ bụng.
- Thoát vị bẹn (P), cổ túi thoát vị d# 6mm, tạng thoát vị là mạc nối.
- Không tổn thương nhu mô hai đáy phổi. Không tràn dịch màng phổi hai bên.

Kết luận

- NGHĨ U TUYẾN TIỀN LIỆT XÂM LẤN TÚI TINH HAI BÊN, THÀNH SAU BÀNG QUANG VÀ THÀNH TRƯỚC TRỰC TRÀNG, CƠ BỊT TRONG BÊN (T).
- TIM TO, TRÀN DỊCH MÀNG TIM.
- THOÁT VỊ BẸN (P).
- NANG GAN HAI THÙY - VÀI NỐT NHỎ RẢI RÁC HAI THÙY GAN.
- ĐA NANG HAI THẬN.

Ngày 3 tháng 5 năm 2022

BÁC SĨ CT-SCANER

KHOA CHẨN ĐOÁN HÌNH ẢNH

Ký số bởi: Nguyễn Chí Phong
Ngày ký: 17:18:38 03/05/2022

Lâm Vinh

BỆNH VIỆN BÌNH DÂN
Trụ sở chính : 371 Điện Biên Phủ - P.4 - Q.3 - TP.HCM
Khu Điều trị Kỹ thuật cao : 408 Điện Biên Phủ - P.11 - Q.10 - TP.HCM
ĐT : (08)38394747 - (08)38330205 **Fax :** 84.8.38391315
Email : bvbinhdan@hcm.vnn.vn **Website :** www.bvbinhdan.com.vn

Mã hồ sơ: 701412220500494
Số lưu trữ:
Khoa: UBTN
Mã tiêu bản: 2022_5102

PHIẾU CHẨN ĐOÁN GIẢI PHẪU BỆNH

Bệnh nhân : Phan Văn Nghệ — Phái :Nam — Năm sinh : 1933
Địa chỉ : Phường Tân Hiệp, Thành phố Biên Hòa, Đồng Nai — SĐT :
Bác sĩ CĐ : BS. Nguyễn Ngọc Thái — Nơi gửi : Phẫu thuật điều trị Sỏi thận chuyên sâu
Ngày chỉ định : — Ngày thực hiện : 06/05/2022 11:03
Chẩn đoán: Tăng sản tuyến tiền liệt
Phương pháp thực hiện : Nhuộm hai màu Hematoxyline- Eosin

MÔ TẢ KẾT QUẢ

GPB đại thể: 12 lọ: 12 mẫu mô nhỏ xíu mảnh như sợi chỉ màu trắng ---> ABCDEFGHIJKL(-)
PSA: 617.1 ng/ml.

GPB vi thể: 12 lọ: Tế bào bướu tăng sinh dị dạng, nhiều phân bào, họp thành đám, bè, xâm nhập mô đệm có tăng sinh sợi xơ hóa

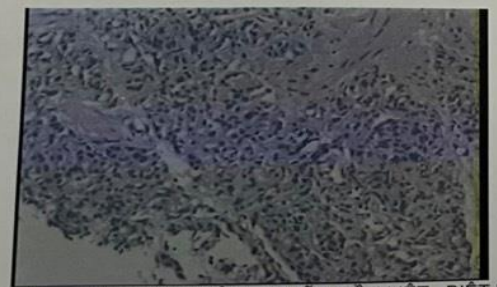

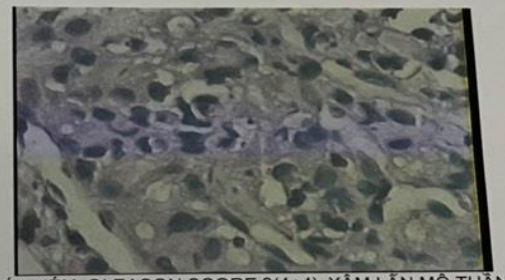

Kết luận: 12 lọ: CARCINÔM TUYẾN TIỀN LIỆT , BIỆT HÓA KÉM, GLEASON SCORE 8(4+4). XÂM LẤN MÔ THẦN KINH VÀ MÔ MỠ.

Carcinôm tuyến TLT
Gleason 8

Ngày 06 tháng 05 năm 2022
Bác sĩ thực hiện

BS. Nguyễn Ngọc Minh Tâm

BN. SỐ 4

- Nguyễn Xuân Tiến – Sinh 1935 (87 tuổi) - Địa chỉ: Trảng Bom – Đồng Nai - Vào viện: 09/05/ 2022
- Lý do vào viện: PSA tăng

CÔNG TY TNHH Y TẾ HÒA HẢO - PHÒNG KHÁM ĐA KHOA
(Tên cũ: TRUNG TÂM CHẨN ĐOÁN Y KHOA - MEDIC)
254 Hòa Hảo, P.4, Q.10, TP. Hồ Chí Minh
ĐT: 028.39270284 - 028.39272136, Mail: hoahao254@medic.com.vn

Đăng ký khám trực tuyến : http://medichh.athsoft.vn
Hoặc app: Medic Hoa Hao

Qr code kết quả chẩn bệnh ản của quý khách. Medic không chịu trách nhiệm nếu quý khách rung cấp cho người khác.

QRCode kết quả

Khoa : **SIÊU ÂM TỔNG QUÁT** - Phòng 8
Máy: **Medion Sonoace X6**

KẾT QUẢ SIÊU ÂM MÀU

ID : **6830057** Ngày ĐK: 09/05/2022 07:31
Họ và tên : **NGUYỄN XUÂN TIẾN** **87** tuổi **Nam**
Địa chỉ : Tổ 3 Ấp 3 X. An Viễn H. Trảng Bom T. Đồng Nai – 0354766928
Lâm sàng :
BS chỉ định : CHÂU BV chỉ định : MEDIC

VÙNG KHẢO SÁT : SIÊU ÂM BỤNG TỔNG QUÁT MÀU

- GAN: Không to, bờ đều, cấu trúc đồng dạng, echo dày, không sang thương khu trú.
- MẬT: túi mật không sỏi, vách mỏng. Đường mật trong gan không dãn. Ống mật chủ không sỏi, không dãn.
- TỤY: Cấu trúc, kích thước bình thường. LÁCH: không to, đồng dạng.
- THẬN P-THẬN T: không sỏi, không ứ nước. Vài nang hai thận dmax: 45 mm. Chủ mô hai thận echo dày.
- BÀNG QUANG: không sỏi, không bướu, vách mỏng.
- TIỀN LIỆT TUYẾN.; V: # 40 ml, thùy trái nốt echo kém kt : # 23 X 19 mm, ít mạch máu rìa,
- Động mạch chủ bụng không phình.
- Ascites (-). Không hạch ổ bụng.
- Không tràn dịch màng phổi.
- Vùng thượng vị nhiều hơi hạn chế khảo sát gan trái và tụy.

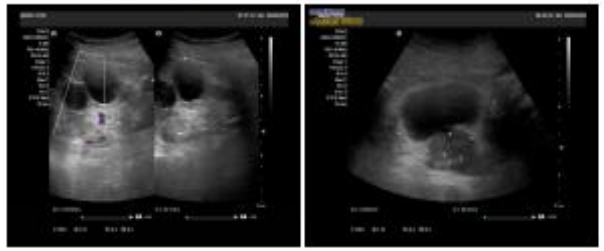

KẾT LUẬN : **NANG HAI THẬN / BỆNH CHỦ MÔ THẬN - GAN NHIỄM MỠ**
TD. U / PHÌ ĐẠI TIỀN LIỆT TUYẾN

Đề nghị :

Tp. Hồ Chí Minh, ngày 09/05/2022 07:32
(Bác sĩ đã ký)

Bs. Nguyễn Thị Trinh

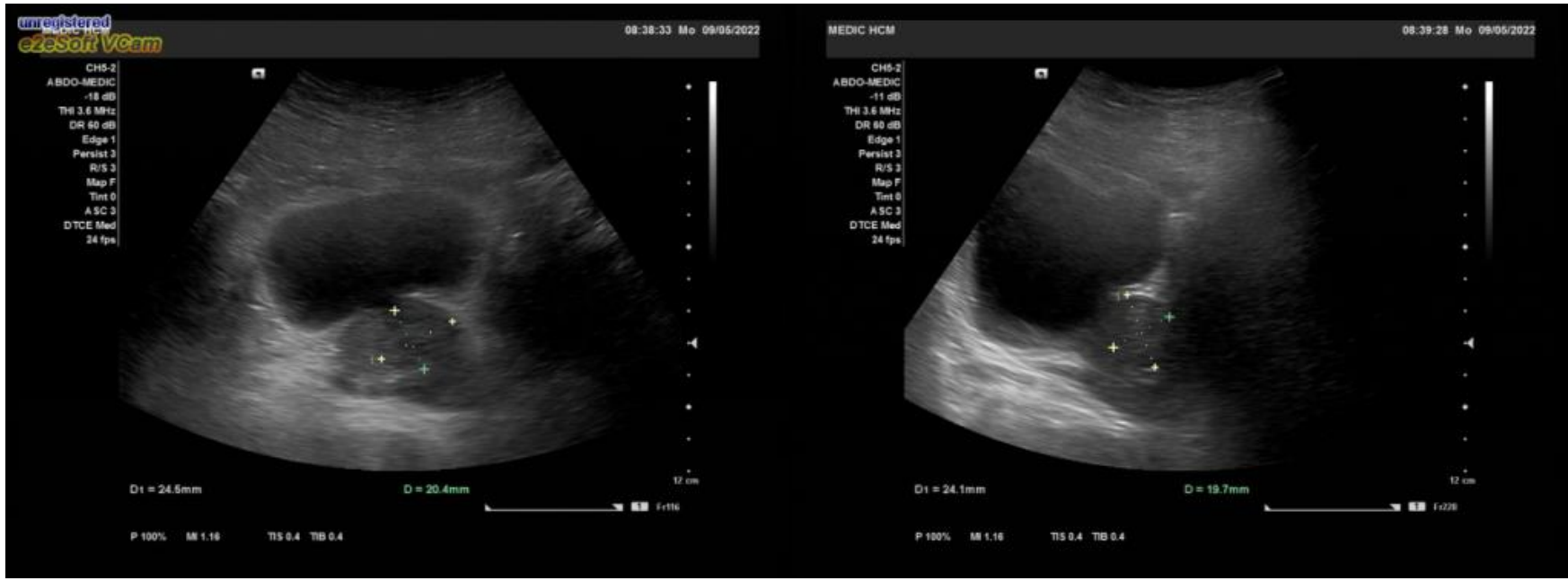

XÉT NGHIỆM:

- Nước tiểu : Hồng cầu (2) .
- PSA: 43,20 ng / ml (< 4 ng / ml)
- CRP: 42,91 mg/dl - HBV: (+) - BC: 13,41 (Neu: 72%)

CÔNG TY TNHH Y TẾ HÒA HẢO - PHÒNG KHÁM ĐA KHOA
(Tên cũ: TRUNG TÂM CHẨN ĐOÁN Y KHOA - MEDIC)
254 Hòa Hảo, P.4, Q.10, TP. Hồ Chí Minh
ĐT: 028.39270284 - 028.39272136, Mail: hoahao254@medic.com.vn

Đăng ký khám trực tuyến : http://medichh.nthsoft.vn
Hoặc app: Medic Hoa Hao

Qr code kết quả chẩn bệnh án của quý khách. Medic không chịu trách nhiệm nếu quý khách cung cấp cho người khác.

QRCode kết quả

Khoa : **Siêu Âm DSA** - Siêu Âm + Sinh Thiết
Máy: **ALOKA -ProSound α6**

KẾT QUẢ SIÊU ÂM MÀU

ID : **6830057** Ngày ĐK: 09/05/2022 09:41
Họ và tên : **NGUYỄN XUÂN TIẾN** **87 tuổi** **Nam**
Địa chỉ : Tổ 3 Ấp 3 X. An Viễn H. Trảng Bom T. Đồng Nai -- 0354766928
Lâm sàng : PSA TĂNG
BS chỉ định : THS BS. NGUYỄN MINH THIỀN BV chỉ định : MEDIC

VÙNG KHẢO SÁT : SIÊU ÂM 4 CHIỀU TRUS (NIỆU)

TR: TRƯƠNG LỰC CƠ VÒNG BÌNH THƯỜNG - NIÊM MẠC TRỰC TRÀNG TRƠN LÁNG, TUYẾN TIỀN LIỆT KHÔNG LỚN - HAI THÙY ĐỐI XỨNG MẬT ĐỘ CHẮC CÓN RÀNH GIỮA, KHÔNG NHÂN, KHÔNG ĐAU,RÚT GANT KHÔNG MÁU.
SIÊU ÂM: TUYẾN TIỀN LIỆT KHÔNG LỚN.
KÍCH THƯỚC # 42*40*40 mm. CHỦ YẾU LÀ VÙNG CHUYỂN TIẾP PHÌ ĐẠI, CÓ VÔI HÓA RẢI RÁC TRONG TUYẾN TIỀN LIỆT. VÙNG NGOẠI VI THÙY TRÁI TUYẾN TIỀN LIỆT CÓ NHÂN ECHO KÉM#19*9mm, DOPPLER(+). VỎ BỌC TUYẾN TIỀN LIỆT ĐỀU.
TÚI TINH HAI BÊN ĐỐI XỨNG KHÔNG TO.
ỐNG PHÓNG TINH KHÔNG DÃN.

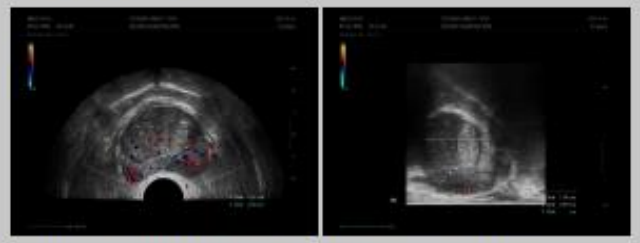

KẾT LUẬN : **THEO DÕI NHÂN K VÙNG NGOẠI VI THÙY TRÁI TUYẾN TIỀN LIỆT .**

Đề nghị : **KẾT HỢP MRI ,PSA MÁU VÀ SINH THIẾT TUYẾN TIỀN LIỆT.**

Tp. Hồ Chí Minh, ngày 09/05/2022 09:59
(Bác sĩ đã ký)

Ths Bs. Nguyễn Minh Thiền

Theo dõi nhân K thùy trái tuyến tiền liệt

6830057

MEDIC MRI REPORT

NGUYỄN XUÂN TIẾN 1935M

STT : **220509104** **Ngày ĐK : 09/05/2022 10:27**
Bệnh nhân : **NGUYỄN XUÂN TIẾN** **Tuổi : 87 Nam**
Địa chỉ : Tổ 3 Ấp 3 X. An Viễn H. Trảng Bom T. Đồng Nai **- ĐT : 0354766928**
Bác sĩ chỉ định : **THS BS NGUYỄN MINH THIỀN**
Bệnh viện : **MEDIC** **Khoa : PK**
LÝ DO KHÁM : **PSA: 43,2**
Máy : **GE EXPLORER**
Vùng : **MRI CHẬU** **Không tiêm tương phản**
Kết quả : KỸ THUẬT:
Hình chụp vùng bụng với máy cộng hưởng từ 1,5tesla, không tiêm thuốc tương phản Gadolinium, chuỗi xung Axial và coronal T2WI fatsat, T1GRE, các thông số kỹ thuật được in ở góc trái mỗi hình
MÔ TẢ:
Không thấy có thương tổn hay tín hiệu bất thường vùng gan phải và trái.
Không dãn đường mật trong và ngoài gan.
Túi mật không to.
Không thấy huyết khối tĩnh mạch cửa.
Lách cường độ tín hiệu trong giới hạn bình thường.
Tụy tín hiệu bình thường.
Nang hai thận, kích thước: 10-40mm. Hai thận không chướng nước.
Tiền liệt tuyến, kích thước: 46x45x40mm. Tổn thương ngoại vi trái, kích thước: 22mm, tín hiệu thấp trên T2WI, ADC. Túi tinh hai bên bình thường.
Không hạch bụng chậu. Không thấy tràn dịch ổ bụng.
*** KẾT LUẬN:
- Phì đại tiền liệt tuyến. Tổn thương ngoại vi trái, kích thước: 22mm (PI RADS 5).
- Nang hai thận.
- Không hạch bụng chậu.

Tp. Hồ Chí Minh, ngày 09/05/2022 14:26
(Bác sĩ đã ký)

U thùy trái kt # 22 mm (PI-RADS5)

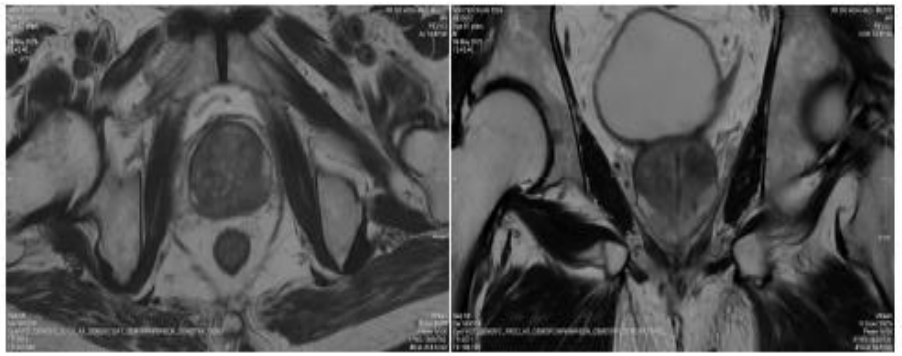

CÔNG TY TNHH Y TẾ HÒA HẢO - PHÒNG KHÁM ĐA KHOA
(Tên cũ: TRUNG TÂM CHẨN ĐOÁN Y KHOA - MEDIC)
254 Hòa Hảo, P.4, Q.10, TP. Hồ Chí Minh
ĐT: 028.39270284 - 028.39272136, Mail: hoahao254@medic.com.vn

Đăng ký khám trực tuyến : http://medichh.nthsoft.vn
Hoặc app: Medic Hoa Hao

Qr code kết quả chẩn bệnh án của quý khách. Medic không chịu trách nhiệm nếu quý khách cung cấp cho người khác.

QRCode kết quả

PHIẾU CHẨN ĐOÁN GIẢI PHẪU BỆNH

MS : H2022004949

ID Medic : **6830057** Ngày nhận mẫu: 11/05/2022 16:09
Bệnh nhân : **NGUYỄN XUÂN TIẾN** Năm sinh: **1935 Nam**
Địa chỉ : Tổ 3 Ấp 3 X. An Viễn H. Trảng Bom T. Đồng Nai -- 0354766928
Bác sĩ chỉ định : Bs Nguyễn Tuấn Vinh Bệnh Viện : CTTNHHYT HÒA HẢO / KTBN
Lâm sàng : Sinh thiết tiền liệt tuyến - PSA 43 ng/ml PIRADS 5
GPB ĐẠI THỂ : Mẫu 1 - 6 Thùy (P) Tiền liệt tuyến
Mẫu 7 - 12 Thùy (T) Tiền liệt tuyến

GPB Vi Thể :
- Các lọ 1,8,9,10,11/ Mô tuyến tiền liệt có nhiều cấu trúc tuyến không đều, không rõ ràng, với một ít thành phần tuyến rõ ràng (Predominantly lacking glands and a lesser component of well-formed glands).
- Lọ 2,7 / Viêm cấp tiền liệt tuyến
- Các lọ 3,4,5,6,12/ Mô TLT có tăng sản lành tính

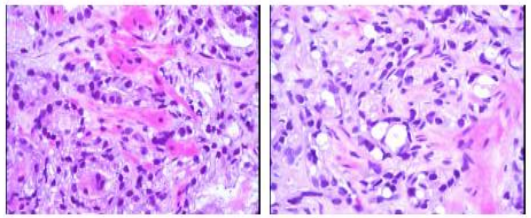

KẾT LUẬN : **- CÁC LỌ 1,8,9,10,11: CARCINÔM TUYẾN CỦA TUYẾN TIỀN LIỆT, GLEASON 8(4+4), NHÓM MÔ HỌC 4 THEO ISUP. (PROSTATIC ADENOCARCINOMA, GLEASON SCORE 8 (4+4) AND ISUP GLEASON GROUP 4). (C60)**
- LỌ 2,7: VIÊM TUYẾN TIỀN LIỆT CẤP TÍNH.
- CÁC LỌ 3,4,5,6,12: TĂNG SẢN LÀNH TÍNH TUYẾN TIỀN LIỆT (BENIGN PROSTATIC HYPERPLASIA).

Tp. Hồ Chí Minh, ngày 12/05/2022

GS BS. Hứa Thị Ngọc Hà

Carcinôm tuyến TLT
Gleason 8

BN. SỐ 5

- Võ Văn Phụng – Sinh 1953 (70) - Địa chỉ: Huyện Cái Bè – Tiền Giang Vào viện: 05/11/ 2022
- Lý do vào viện: PSA tăng + U tiền liệt tuyến

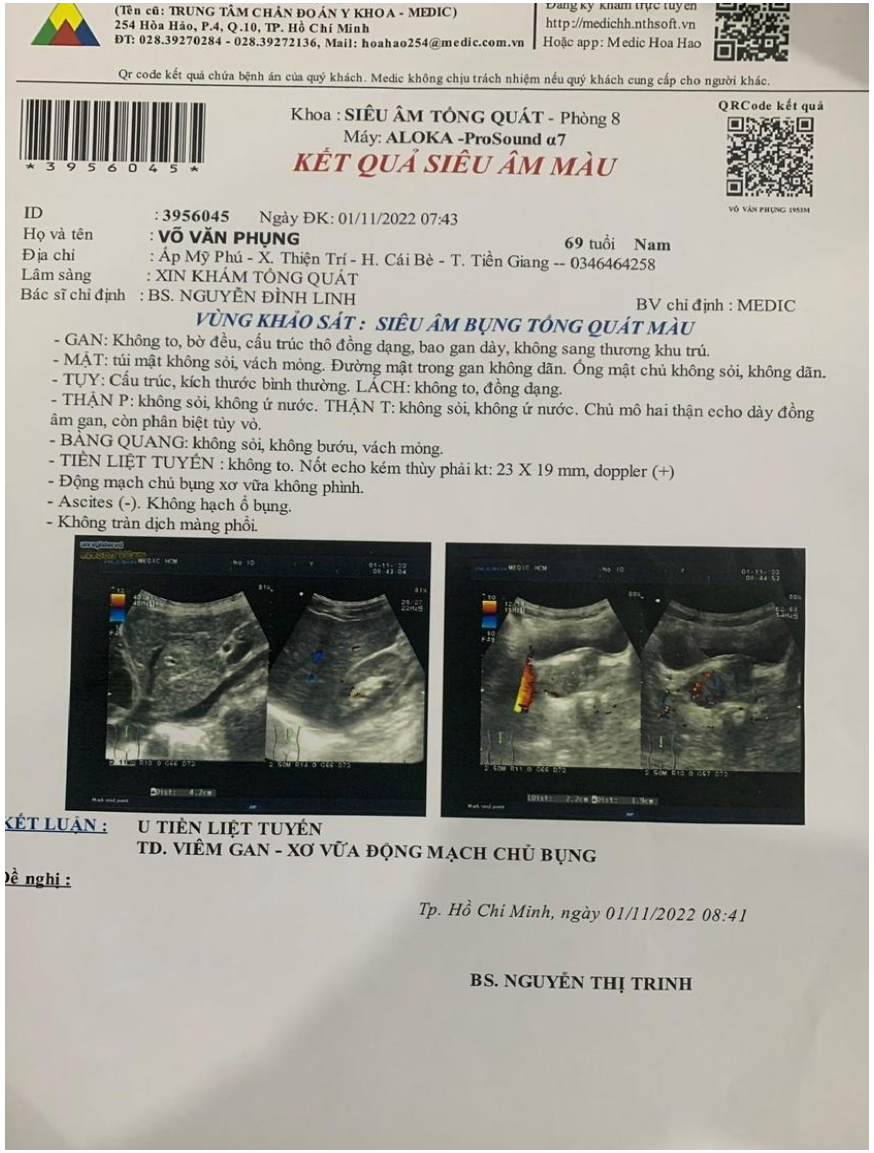

(Tên cũ: TRUNG TÂM CHẨN ĐOÁN Y KHOA - MEDIC)
254 Hòa Hảo, P.4, Q.10, TP. Hồ Chí Minh
ĐT: 028.39270284 - 028.39272136, Mail: hoahao254@medic.com.vn

Đăng ký khám trực tuyến
http://medichh.nthsoft.vn
Hoặc app: Medic Hoa Hao

Qr code kết quả chữa bệnh án của quý khách. Medic không chịu trách nhiệm nếu quý khách cung cấp cho người khác.

3956045

Khoa : **SIÊU ÂM TỔNG QUÁT** - Phòng 8
Máy: **ALOKA -ProSound α7**

KẾT QUẢ SIÊU ÂM MÀU

QRCode kết quả

VÕ VĂN PHỤNG 1953M

ID : **3956045** Ngày ĐK: 01/11/2022 07:43
Họ và tên : **VÕ VĂN PHỤNG** **69** tuổi **Nam**
Địa chỉ : Ấp Mỹ Phú - X. Thiện Trí - H. Cái Bè - T. Tiền Giang -- 0346464258
Lâm sàng : XIN KHÁM TỔNG QUÁT
Bác sĩ chỉ định : BS. NGUYỄN ĐÌNH LINH
BV chỉ định : MEDIC

VÙNG KHẢO SÁT : SIÊU ÂM BỤNG TỔNG QUÁT MÀU

- GAN: Không to, bờ đều, cấu trúc thô đồng dạng, bao gan dày, không sang thương khu trú.
- MẬT: túi mật không sỏi, vách mỏng. Đường mật trong gan không dãn. Ống mật chủ không sỏi, không dãn.
- TỤY: Cấu trúc, kích thước bình thường. LÁCH: không to, đồng dạng.
- THẬN P: không sỏi, không ứ nước. THẬN T: không sỏi, không ứ nước. Chủ mô hai thận echo dày đồng âm gan, còn phân biệt tủy vỏ.
- BÀNG QUANG: không sỏi, không bướu, vách mỏng.
- TIỀN LIỆT TUYẾN : không to. Nốt echo kém thùy phải kt: 23 X 19 mm, doppler (+)
- Động mạch chủ bụng xơ vữa không phình.
- Ascites (-). Không hạch ổ bụng.
- Không tràn dịch màng phổi.

KẾT LUẬN : **U TIỀN LIỆT TUYẾN**
TD. VIÊM GAN - XƠ VỮA ĐỘNG MẠCH CHỦ BỤNG

Đề nghị :

Tp. Hồ Chí Minh, ngày 01/11/2022 08:41

BS. NGUYỄN THỊ TRINH

BN. SỐ 5

- Võ Văn Phụng – Sinh 1953 (69 tuổi) - Địa chỉ: Huyện Cái Bè – Tiền Giang
- Vào viện: 05/11/ 2022
- Lý do vào viện: PSA tăng + U tiền liệt tuyến

CÔNG TY TNHH Y TẾ HÒA HẢO - PHÒNG KHÁM ĐA KHOA
(Tên cũ: TRUNG TÂM CHẨN ĐOÁN Y KHOA - MEDIC)
254 Hòa Hảo, P.4, Q.10, TP. Hồ Chí Minh
ĐT: 028.39270284 - 028.39272136, Mail: hoahao254@medic.com.vn

Đăng ký khám trực tuyến : http://medichh.nthsoft.vn
Hoặc app: Medic Hoa Hao

Qr code kết quả chứa bệnh án của quý khách. Medic không chịu trách nhiệm nếu quý khách cung cấp cho người khác.

QRCode kết quả

PHIẾU CHẨN ĐOÁN GIẢI PHẪU BỆNH

MS : H2022015089

ID Medic : 3956045 Ngày nhận mẫu: 01/11/2022 15:54
Bệnh nhân : VÕ VĂN PHỤNG Năm sinh: 1953 Nam
Địa chỉ : Ấp Mỹ Phú - X. Thiện Trí - H. Cái Bè - T. Tiền Giang -- 0979302485
Bác sĩ chỉ định : Bs Nguyễn Minh Thiền Bệnh Viện : CTTNHHYT HÒA HẢO / KTBN
Lâm sàng : Sinh thiết tiền liệt tuyến - PSA 33 ng/ml
GPB ĐẠI THỂ : Mẫu 1 - 6 Thùy phải tiền liệt tuyến
Mẫu 7 - 12 Thùy trái tiền liệt tuyến

GPB Vi Thể :
- Mẫu 1,2,3,4,5: Hầu hết, > 95% mô tuyến tiền liệt là các đám tế bào u không hợp thành tuyến, có nơi có hoại tử, với một ít cấu trúc tuyến dạng sàng không đều (Lack of gland formation, >95%, with necrosis with formed/fused/cribriform glands).
Nhuộm HMMD (block 1): P63 (-)
- Mẫu 6: Chỉ có mô mỡ
- Mẫu 7-12: Mô tiền liệt tuyến có tăng sản lành tính

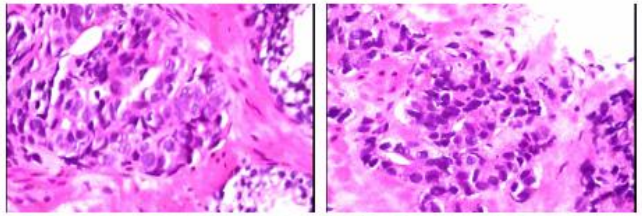

KẾT LUẬN : **- Mẫu 1,2,3,4,5: CARCINÔM TUYẾN CỦA TUYẾN TIỀN LIỆT, GLEASON 9(5+4), NHÓM MÔ HỌC 5 THEO ISUP.**
(PROSTATIC ADENOCARCINOMA, GLEASON SCORE 9(5+4) AND ISUP GLEASON GROUP 5).(C61)
- Mẫu 7-12: TĂNG SẢN LÀNH TÍNH TUYẾN TIỀN LIỆT (BENIGN PROSTATIC HYPERPLASIA). (N40)

Tp. Hồ Chí Minh, ngày 05/11/2022

GS BS. Hứa Thị Ngọc Hà

CÔNG TY TNHH Y TẾ HÒA HẢO - PHÒNG KHÁM ĐA KHOA
(Tên cũ: TRUNG TÂM CHẨN ĐOÁN Y KHOA - MEDIC)
254 Hòa Hảo, P.4, Q.10, TP. Hồ Chí Minh
ĐT: 028.39270284 - 028.39272136, Mail: hoahao254@medic.com.vn

Đăng ký khám trực tuyến : http://medichh.nthsoft.vn
Hoặc app: Medic Hoa Hao

Qr code kết quả chứa bệnh án của quý khách. Medic không chịu trách nhiệm nếu quý khách cung cấp cho người khác.

QRCode kết quả

3956045

Khoa : **Siêu Âm DSA** - Siêu Âm + Sinh Thiết
Máy: **ALOKA -ProSound α6**

KẾT QUẢ SIÊU ÂM MÀU

ID : **3956045** Ngày ĐK: 01/11/2022 11:48
Họ và tên : **VÕ VĂN PHỤNG** **69** tuổi **Nam**
Địa chỉ : Ấp Mỹ Phú - X. Thiện Trí - H. Cái Bè - T. Tiền Giang -- 0979302485
Lâm sàng : BƯỚU TLT, PSA 33NG/ML
BS chỉ định : BS. CKI. LÊ TUẤN KHUÊ BV chỉ định : MEDIC

VÙNG KHẢO SÁT : SIÊU ÂM 4 CHIỀU TRUS (NIỆU)

TR: TRƯƠNG LỰC CƠ VÒNG BÌNH THƯỜNG - NIÊM MẠC TRỰC TRÀNG TRƠN LÁNG, TUYẾN TIỀN LIỆT LỚN - HAI THÙY ĐỐI XỨNG MẬT ĐỘ CHẮC CÒN RÃNH GIỮA, KHÔNG NHÂN, KHÔNG ĐAU,RÚT GANT KHÔNG MÁU.
SIÊU ÂM: TUYẾN TIỀN LIỆT LỚN.
KÍCH THƯỚC #56*26*23mm. CHỦ YẾU LÀ VÙNG CHUYỂN TIẾP PHÌ ĐẠI, THÙY PHẢI TUYẾN TIỀN LIỆT CÓ NHÂN ECHO KÉM. VÙNG NGOẠI VI ĐỒNG NHẤT, KHÔNG LỚN. VỎ BỌC TUYẾN TIỀN LIỆT ĐỀU.
TÚI TINH HAI BÊN ĐỐI XỨNG KHÔNG TO.
ỐNG PHÓNG TINH KHÔNG DÃN.

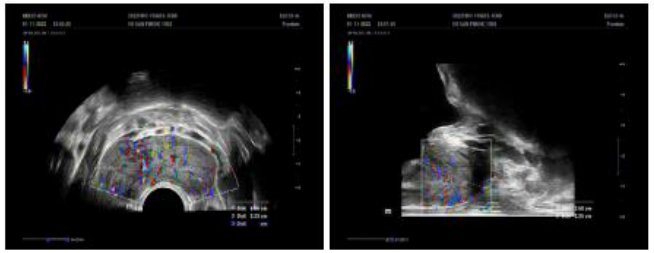

KẾT LUẬN : **THEO DÕI NHÂN K THÙY PHẢI TUYẾN TIỀN LIỆT .**

Đề nghị : **KẾT HỢP MRI ,PSA MÁU VÀ SINH THIẾT TUYẾN TIỀN LIỆT.**

Tp. Hồ Chí Minh, ngày 01/11/2022 12:02
(Bác sĩ đã ký)

Ths Bs. Nguyễn Minh Thiền

TÓM TẮT BỆNH ÁN 05
BN K TIỀN LIỆT TUYẾN

- Lâm sàng: BN 69 tuổi , PSA ↑ + u tiền liệt tuyến
- Siêu âm:
  - U tiền liệt tuyến thùy phải
- Xét nghiệm:
  - Nước tiểu: Hồng cầu (-)
  - PSA : 33 mg / ml
  - F PSA/ T PSA: 13 %
- TRUS: td. Nhân K TLT
- Giải phẫu bệnh: Gleason mô học 9 đ

TÓM TẮT	BN 1	BN2	BN3	BN 4	BN5
• Tuổi	63	89	89	87	70
• Lâm sàng	Tiểu khó + buốt 1 năm	Tiểu đêm, tiểu yếu, PT. nội soi TLT 2017	Tiểu khó , tiểu yếu > 1 năm	PSA tăng	PSA tăng + U TLT
• Hồng cầu nước tiểu	HC : 90	HC: 233	HC: 250	HC: 2	HC (-)
• PSA	PSA: 24,48 ng /ml F PSA / T PSA: 15,97%	PSA: 24,50 ng /ml F PSA / T PSA: 27,80%	PSA: 617 ng /ml F PSA / T PSA: 11,.23%	PSA: 43,20 /ml CRP: 42,91 mg /dl	PSA: 33 mg/ dl F PSA / T PSA: 13%
• Siêu âm	Tổn thương echo kém lan tỏa xâm lấn bàng quang, túi tinh & trực tràng	Cấu trúc chủ mô không đồng nhất	U thùy trái xâm lấn mô xung quanh	U Thùy trái KT: # 22 mm	U thùy phải KT: 23 x 19 mm
• TRUS		K Thùy trái Xâm lấn vỏ bọc		U thùy trái	U thùy phải
• MRI • / CT-SCAN	K phá vỏ bao xâm lấn cổ bàng quang & túi tinh, trực tràng + Hạch chậu (MRI)		U xâm lấn bàng quang, túi tinh , trực tràng, cơ bịt trong (T)	U thùy trái	
• Giải phẫu bệnh	Carcinom tuyến Gleason 9	Carcinom tuyến Gleason 7	Carcinom tuyến Gleason 8	Carcinom tuyến Gleason 8	Carcinom tuyến Gleason 9

TỔNG QUAN UNG THƯ TIỀN LIỆT TUYẾN

- In Poland it ranks second in terms of the frequency of occurrence (13%) after lung cancer (20%) and before colon cancer (12%).
- The cancer of prostate was commonly observed in older patients (≥ 65 years).While BPH prevailed in the middle age group (40-65 years) and the prostatitis affected younger patients (≤ 40 years)
- It is estimated that one out of six men at the age of 65 years old and above will develop prostate cancer during his lifetime
- Even PSA cut-off of 2.0ng/ml miss some prostate cancers. (# 15%)
- Positive predictive value for PSA > 4ng/ml = 30% (about 1 in 3 men with elevated PSA have prostate cancer detected at time of biopsy), PPV increases to 45-60% for PSA > 10ng/ml
- Elevated pretreatment CRP level was significantly associated with poorer overall survival, cancer-specific survival, and biochemical recurrence free survival

- Du-Wu Liao1. Annals of Clinical & Laboratory Science, vol. 50, no. 2, 2020 . http://www.annclinlabsci.org/content/50/2/161.full.pdf+html
- Janusz F. Tyloch1. J Ultrason 2017; 17: 43–58 . https://www.ncbi.nlm.nih.gov/pmc/articles/PMC5392554/pdf/JoU-2017-0007.pdf
- Nassor Musa Salim Ahmed. IOSR Journal of Dental and Medical Sciences (IOSR-JDMS). AssessingProstatePathologieswithTrans-abdominalUltrasound%20(2).pdf
- Farabi et al. Systematic Reviews (2020) 9:290. https://systematicreviewsjournal.biomedcentral.com/track/pdf/10.1186/s13643-020-01522-3.pdf
- Derek J Van Booven . Research and Reports in Urology 2021:13 31–39. https://www.dovepress.com/getfile.php?fileID=65859

International Journal of Research in Medical Sciences
Shareef S et al. Int J Res Med Sci. 2019 Jun;7(6):2297-2301
www.msjonline.org
pISSN 2320-6071 | eISSN 2320-6012
DOI: http://dx.doi.org/10.18203/2320-6012.ijrms20192516

Original Research Article

Effectiveness of transabdominal ultrasonography in assessing benign versus malignant nature of prostatomegaly

Saad Shareef, Anil Joshi*

Table 2: Ultrasonographic findings of the patients included in the study.

Lesion characteristics	Benign cases (n=116)	Malignant cases (n=39)
Location of the lesion		
Inner glandular	79 (68%)	04 (10%)
Inner glandular+peripheral	19 (16%)	04 (10%)
Peripheral	18 (16%)	31 (80%)
Echogenicity of the lesion		
Hypoechoic	69 (60%)	24 (62%)
Hypeoechoic+ hyperechoic	27 (23%)	12 (31%)
Mixed	20 (17%)	03 (07%)
Vascularity		
Moderate	49 (42.2%)	30 (76.9%)
Focal vascular asymmetry	14 (12.1%)	29 (74.4%)

IOSR Journal of Dental and Medical Sciences (IOSR-JDMS)
e-ISSN: 2279-0853, p-ISSN: 2279-0861.Volume 14, Issue 4 Ver. X (Apr. 2015), PP 88-92
www.iosrjournals.org

Assessing Prostate Pathologies with Trans-abdominal Ultrasound

Nassor Musa Salim Ahmed [1]; Adil Salim Elsheikh [2]; Syed Amir Gilani [3];

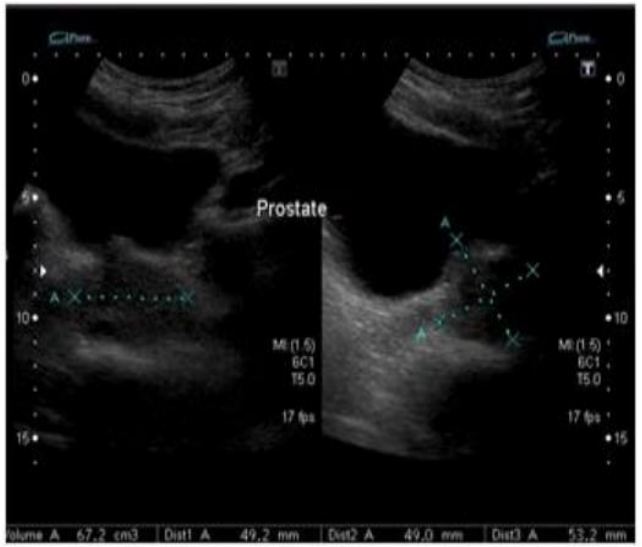

Fig. 4. A BPH in a middle age patient (volume of 67.2 cm3). Notice there is no irregularity in prostate cap

Fig. 6. An image of prostatic cancer (volume 75 cm^3). Notice the irregular capsule.

https://www.researchgate.net/publication/291748115_Assessing_Prostate_Pathologies_with_Trans-abdominal_Ultrasound/link/56a5bf6208ae1b6511345807/download

BÀI HỌC KINH NGHIỆM

- BN K tiền liệt tuyến thường được phát hiện ở giai đoạn muộn, có xâm lấn ra mô chung quanh => Điều trị phức tạp + Tiên lượng xấu
- Chú ý BN > = 60 tuổi, biểu hiện triệu chứng đường tiểu dưới hay không, ngay cả PSA < 4 ng / ml (Tỷ lệ K tiền liệt tuyến # 15% gồm cả BN Gleason 7-9 => Bàng quang có đủ nước tiểu