



CASE REPORT :

THƯƠNG TỔN HẠ SƯỜN TRÁI...?

BS : BÙI QUANG VINH



BỆNH ÁN

1-BỆNH NHÂN : LÊ NHO T. SINH : 1969M

2-ĐỊA CHỈ : QUẬN TÂN PHÚ. TPHCM

3-NGHỀ NGHIỆP : MAY

4-KHÁM : NGÀY 09/10/2023

5-LÝ DO KHÁM : SỐT KÉO DÀI. HO ĐÀM ÍT

6-TIỀN CĂN : TIỂU ĐƯỜNG TYPE 2 (ĐANG ĐIỀU TRỊ)

7-BỆNH SỬ : NGÀY 2/10/2023, BN VÀO KHÁM TẠI BV HOÀN MỸ VÌ SỐT, HO TẠI NHÀ HƠN 10 NGÀY TRƯỚC . TẠI ĐÂY ĐƯỢC XÉT NGHIỆM, ECG, SÂ TIM, CT PHỔI. NHẬP VIỆN ĐIỀU TRỊ VÀI NGÀY SAU ĐÓ CẤP TOA VỀ. BN VẪN CÒN SỐT NHE, HO NHE, TỨC MỆT VÙNG NGỰC, BỤNG KHI HO NÊN ĐẾN MEDIC KHÁM.

8-DIỄN TIẾN LÂM SÀNG VÀ CẬN LÂM SÀNG :



KẾT QUẢ CT 32 LÁT CẮT (MSCT 32)

Tên bệnh nhân: [REDACTED] Năm sinh: 1969 Giới: Nam
Địa chỉ: [REDACTED]
Bác sĩ chỉ định: BS Nguyễn Quốc Định Khoa: Phòng khám D.02
Bệnh viện: Phòng Khám Đa Khoa Hoàn Mỹ Sài Gòn ID: 701464.180003849
Lâm sàng: viêm phế quản/nhiễm virus ở vị trí không xác định
Máy: MSCT 32 Supria Hitachi Ngày chụp: 02/10/2023
Vùng khảo sát: HC - Chụp cắt lớp vi tính phổi liều thấp Thuốc cản quang:
RIS ID: CT-231002-001

KỸ THUẬT:

Bệnh nhân được khảo sát ngực với các lát cắt 1.25mm không tiêm thuốc cản quang tĩnh mạch. Hình ảnh được tái tạo nên các slice 5mm trên mặt phẳng trục dọc tại các cửa sổ nhu mô và cửa sổ trung thất.

MÔ TẢ:

- Phổi phải: trường phổi sáng, không thấy tổn thương dạng nốt hay dạng khối, không thấy dây tổ chức kẽ, không thấy hình giãn phế quản phế nang.
- Phổi trái: trường phổi sáng, không thấy tổn thương dạng nốt hay dạng khối, không thấy dây tổ chức kẽ, không thấy hình giãn phế quản phế nang.
- Hình tim không to, trung thất không rộng, không thấy khối bất thường trung thất.
- Không thấy hạch to trung thất và vùng rốn phổi hai bên.
- Không thấy tràn dịch tràn khí khoang màng phổi hai bên.
- Không thấy tổn thương phần mềm thành ngực và các cung xương sườn.

KẾT LUẬN:

Hiện tại không thấy dấu hiệu bất thường trên phim chụp CT ngực.

Ngày 2 tháng 10 năm 2023
Bác sĩ chẩn đoán hình ảnh



TẠI MEDIC: 09/10/2023

(Tên cũ: TRUNG TAM CHẨN ĐOÁN Y KHOA MEDIC)
 254 Hòa Hảo, P.4, Q.10, TP. Hồ Chí Minh
 ĐT: 028.39270284 - 028.39272136, Mail: hoahao254@medic.com.vn

Đăng ký khám trực tuyến :
<http://medic.hnhsol.vn>
 Hoặc app: Medic Hòa Hảo



Quý code kết quả chứa bệnh án của quý khách. Medic không chịu trách nhiệm nếu quý khách cung cấp cho người khác.



* 7 5 5 1 0 4 0 *

PHIẾU KHÁM BỆNH

KHOA TỔNG QUÁT

QRCode kết quả



Họ tên: **LÊ NHỌ THỊNH**
 Địa chỉ:
 Nghề nghiệp: **may**

Năm sinh: **1969 - Nam**
 ĐT:
 Số thẻ BHYT:

Nhiệt độ: **37 °C**; Chiều cao: **175 cm**; Cân nặng: **78 kg**;
 Tiền sử bệnh: **TIỂU ĐƯỜNG TYPE 2**
 Lý do khám: **Sốt kéo dài. Ho đàm ít (đã CT phổi)**
 Lâm sàng: - Tổng trạng trung bình. Da, niêm bình thường.
 - Thờ không co kéo. Không đau họng.
 - Không dấu thần kinh định vị.
 Chẩn đoán sơ bộ:

CHỈ ĐỊNH:
 SA Bụng Tổng Quát Màu; SA vùng cổ

XÉT NGHIỆM:

Giờ	ĐÃ XÉT NGHIỆM	Người lấy mẫu
8:10	H. Ly	

ĐÓNG TIỀN QUA APP

TỔNG SỐ XÉT NGHIỆM: 25

Máu Nước tiểu Đàm Phân Dịch Khác

NFS (C.B.C)	Triglycerides	Ion đồ chung	Dengue NS1Ag
Glucose (FPG)	HDL.C	HBsAg (Định Tính)	Huyết thanh chẩn đoán widal
AST (SGOT)	HbA1C	Anti HCV (Thế hệ 3)	BK(AFB)/Sputum I (Đàm)
Cholesterol Total	Tổng Phân Tích Nước Tiểu	Anti HBs	BK(AFB)/Sputum II (Đàm)
LDL.C	hsCRP	TSH (Thế hệ 3)	
ALT (SGPT)	GGT	Free T4	
Creatinine/máu (eGFR)	Uric acid	HIV Ag / Ab Combo	

LÊ NHỌ THỊNH
3595 1969 M 09/10/2023
 PID:7551040



CH BỔ SUNG:

..... Dùng ứng dụng mobile banking quét QRCode để thanh toán: 

.....

.....

Ngày 09 tháng 10 năm 2023 - 07:33

Bác sĩ





CÔNG TY TNHH Y TẾ HÒA HẢO - PHÒNG KHÁM ĐA KHOA
(Tên cũ: TRUNG TÂM CHẨN ĐOÁN Y KHOA - MEDIC)
254 Hòa Hảo, P.4, Q.10, TP. Hồ Chí Minh
ĐT: 028.39270284 - 028.39272136, Mail: hoahao254@medic.com.vn

Đăng ký khám trực tuyến
http://medic.hoahao.vn
Hoặc app: Medic Hoa Hảo

QR Code

QR code chỉ quét được bởi ứng dụng quét mã QR. Mọi thông tin về ứng dụng quét mã QR xin vui lòng truy cập


Khoa: SIÊU ÂM TỔNG QUÁT - Phòng 15
Máy: ALOKA - ProSound α6

KẾT QUẢ SIÊU ÂM MÀU

ID : 7551040 Ngày DK: 09/10/2023 08:17
Họ và tên : [REDACTED] 54 tuổi Nam
Địa chỉ : [REDACTED]
Lâm sàng : SÓT KẼO DÀI HO DẶM ÍT (ĐÃ CT PHỔI)
Bác sĩ chỉ định : BS. CKI BÙI QUANG VINH BV chỉ định : MEDIC

VÙNG KHẢO SÁT : SIÊU ÂM BỤNG TỔNG QUÁT MÀU

- GAN: Không to, bờ đều, cấu trúc đồng dạng, không sang thương khu trú.
- MẬT: tủa mật không sỏi, vách mỏng. Đường mật trong gan không giãn. Ống mật chủ không sỏi, không giãn.
- TUY: Cấu trúc, kích thước bình thường. LÁCH: to, dài 170mm đồng dạng.
- THẬN P: không sỏi, không ứ nước. THẬN T: không sỏi, không ứ nước.
- HANG QUANG: không sỏi, không bờ, vách mỏng.
- TIỀN LIỆT TUYẾN: không to. Váng chậu không u.
- Động mạch chủ bụng không phình.
- Ascites (-). Không hạch ổ bụng.
- Góc sườn hoành trái có u đặc, kt= 92x55x65mm, lệch tử trung tâm. Tràn dịch màng phổi trái lượng ít.



KẾT LUẬN: TD U THỮY DƯỚI PHỔI TRÁI - TRÀN DỊCH MÀNG PHỔI LÁCH TO

Đề nghị: CHỤP LẠI CT PHỔI

TP. Hồ Chí Minh, ngày 09/10/2023 08:37

CÔNG TY TNHH Y TẾ HÒA HẢO - PHÒNG KHÁM ĐA KHOA
(Tên cũ: TRUNG TÂM CHẨN ĐOÁN Y KHOA - MEDIC)
254 Hòa Hảo, P.4, Q.10, TP. Hồ Chí Minh
ĐT: 028.39270284 - 028.39272136, Mail: hoahao254@medic.com.vn

Đăng ký khám trực tuyến
http://medic.hoahao.vn
Hoặc app: Medic Hoa Hảo

QR Code

QR code chỉ quét được bởi ứng dụng quét mã QR. Mọi thông tin về ứng dụng quét mã QR xin vui lòng truy cập

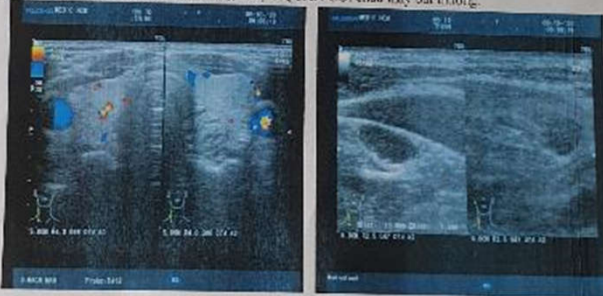
Khoa: SIÊU ÂM TỔNG QUÁT - Phòng 15
Máy: ALOKA - ProSound α6

KẾT QUẢ SIÊU ÂM MÀU

ID : 7551040 Ngày DK: 09/10/2023 08:17
Họ và tên : [REDACTED] 54 tuổi Nam
Địa chỉ : [REDACTED]
Lâm sàng : SÓT KẼO DÀI HO DẶM ÍT (ĐÃ CT PHỔI)
Bác sĩ chỉ định : BS. CKI BÙI QUANG VINH BV chỉ định : MEDIC

VÙNG KHẢO SÁT : SIÊU ÂM VÙNG CỔ

- TUYẾN GIÁP: kích thước bình thường, sụn giáp cấu trúc echo dày, đồng nhất, không nhân giáp, phần bờ trái màu bình thường.
- HẠCH CỔ: THUẬN ĐÓN PHẢI CÓ VẢI HẠCH ECHO KÉM, KT=9-11MM, KHÔNG RON HẠCH
- TUYẾN MÀNG TÁI DƯỚI HẠM, DƯỚI LƯỚI: bình thường.
- PHÂN MỀM CỔ (Đa, mô dưới da, cân cơ), TH. C. QUẢN CỎ: chưa thấy bất thường.



KẾT LUẬN: HẠCH THUẬN ĐÓN TRÁI DẠNG HẠCH DI CẢN

Đề nghị:

TP. Hồ Chí Minh, ngày 09/10/2023 08:35



CÔNG TY TNHH Y TẾ HÒA HẢO - PHÒNG KHÁM ĐA KHOA
(Tên cũ: TRUNG TÂM CHẨN ĐOÁN Y KHOA - MEDIC)
254 Hòa Hảo, P.4, Q.10, TP. Hồ Chí Minh
ĐT: 028.39270284 - 028.39272136, Mail: hoahao254@medic.com.vn

Đăng ký khám trực tuyến:
<http://medichh.nhsoft.vn>
Hoặc app: Medic Hoa Hao

QRCode kết quả

QRCode kết quả

QR code kết quả chẩn bệnh án của quý khách. Medic không chịu trách nhiệm nếu quý khách cung cấp cho người khác.

PHIẾU KHÁM BỆNH
KHOA TỔNG QUÁT

Barcode: * 7 5 5 1 0 4 0 *

Họ tên: [Redacted] Năm sinh: 1969 - Nam
Địa chỉ: [Redacted] ĐT: [Redacted]
Nghề nghiệp: may Số thẻ BHYT: [Redacted]

Nhiệt độ: 37 °C; Chiều cao: 175 cm; Cân nặng: 78 kg;
Tiền sử bệnh: TIỂU ĐƯỜNG TYPE 2
Lý do khám: Sốt kéo dài. Ho đàm ít (đã CT phổi)
Lâm sàng: -Tổng trạng trung bình. Da, niêm bình thường.
-Thở không có kéo. Không đau họng.
-Không dấu thần kinh định vị.
Chẩn đoán sơ bộ:

CHỈ ĐỊNH:
CT Toàn Thân ((+CE, XIN CHÚ Ý PHỔI, BỤNG) (Thảo thảo K/q Siêu âm) Cận

XÉT NGHIỆM:

Giờ	Người lấy mẫu	XÉT NGHIỆM
	H.Nhi	

TỔNG SỐ XÉT NGHIỆM: 4
 Máu Nước tiểu Đàm Phân Dịch Khác **ĐÓNG TIỀN QUA APP**

Cyfra 21.1	Pro GRP	C.E.A	CA 19.9 (Roche)
------------	---------	-------	-----------------

CD BỔ SUNG: Dùng ứng dụng mobile banking quét QRCode để thanh toán: [QR Code]

Ngày 09 tháng 10 năm 2023 - 09:16
Bác sĩ [Signature]



CÔNG TY TNHH Y TẾ ĐOÀ HẢO
PHÒNG KHÁM ĐA KHOA
KHOA XÉT NGHIỆM (MEDIC - LAB)
Hotline: 0800 304 993
274 Hòa Hòa - P.4 - Q.10 - TP.HCM
Số ĐKKD: 0310245104 - Mã ĐKKD: 0310245104
Email: lab@mediclab.com.vn
www.mediclab.com.vn

PID: 7551040 S.T.T: 3595
Ngày giờ đăng ký: 07:50:44 09/10/2023
Ngày giờ lấy mẫu: 08:08:00 09/10/2023
Ngày giờ nhận mẫu: 08:16:00 09/10/2023

Họ tên: [Redacted]
Ngày tháng năm sinh: 1969
Số CCCD/Hộ chiếu: [Redacted]
Địa chỉ: [Redacted]
Đơn vị: **Medic**
Nơi lấy mẫu: TANG 2
Loại mẫu: Máu N, Tiểu Đạm

BS yêu cầu: Bs. CKI. Bùi Quang Vinh
Tình trạng mẫu: Đạt ID NV lấy mẫu: 3107015, 4739132

PHIẾU KẾT QUẢ XÉT NGHIỆM
(MẪU TTKN.KK.02.1 - Ngày áp dụng: 01/03/2016 - Phiên bản: 1.3)

Phái: Nam
Quốc tịch: [Redacted]
DT: [Redacted]

TÊN XÉT NGHIỆM	KẾT QUẢ	KHOẢNG THAM CHIẾU	MÃ QT
I. HUYẾT HỌC / ĐỒNG MÀU - HEMATOLOGY / COAGULATION			
NFS(C.B.C)(CÔNG THỨC MÁU)			
WBC	13.60 H	(4.0 - 10.5) 10 ⁹ /L	QT00019
% Neu	81.6	(40 - 74)%	
% Lym	9.3	(19 - 48)%	
% Mono	8.9	(3 - 9)%	
% Eos	0.1	(0 - 7)%	
% Baso	0.1	(0 - 1.5)%	
Neu	11.10 H	(1.7 - 7.0) 10 ⁹ /L	
Lym	1.26	(1.0 - 4.0) 10 ⁹ /L	
Mono	1.21 H	(0.1 - 1.0) 10 ⁹ /L	
Eos	0.02	(0 - 0.5) 10 ⁹ /L	
Baso	0.01	(0 - 0.2) 10 ⁹ /L	
RBC	5.35	(3.80 - 5.60) 10 ¹² /L	QT00020
Hb	10.2 L	(12.0 - 18.0) g/dL	QT00023
Hct	31.5 L	(35 - 52)%	
MCV	58.9 L	(80 - 97) fL	
MCH	19.1 L	(26 - 32) pg	
MCHC	32.4	(31 - 36) g/dL	
RDW	16.2 H	(11.0 - 15.7)%	
PLT	361	(150 - 400) 10 ⁹ /L	QT00021
MPV	8.1	(6.30 - 12.0) fL	
II. VISINH/ƯỚC TIỂU/PHÂN ĐÀM DỊCH - MICROBIOLOGY/URINE STOOLS/SPUTUM FLUID ANALYSIS			
URINARY ANALYSIS:			
1) Chemistry (Sinh Hóa):			
Glucose	NEG*	(mmol/L)	
Bilirubin	NEG	(µmol/L)	
Ketone	NEG	(mmol/L)	

THỜI GIỚI HẠN KẾT QUẢ TRONG VÒNG:
1. Kết quả xét nghiệm thường quy: 15 phút
2. Kết quả xét nghiệm đặc biệt: 30 phút
3. Kết quả xét nghiệm huyết học: 15 phút
4. Kết quả xét nghiệm sinh hóa: 15 phút

Lấy mẫu tại nhà: 0707 832 852

CÔNG TY TNHH Y TẾ ĐOÀ HẢO
PHÒNG KHÁM ĐA KHOA
KHOA XÉT NGHIỆM (MEDIC - LAB)
Hotline: 0800 304 993
274 Hòa Hòa - P.4 - Q.10 - TP.HCM
Số ĐKKD: 0310245104 - Mã ĐKKD: 0310245104
Email: lab@mediclab.com.vn
www.mediclab.com.vn

PID: 7551040 S.T.T: 3595
Ngày giờ đăng ký: 07:50:44 09/10/2023
Ngày giờ lấy mẫu: 08:08:00 09/10/2023
Ngày giờ nhận mẫu: 08:16:00 09/10/2023

Họ tên: [Redacted]
Ngày tháng năm sinh: 1969
Số CCCD/Hộ chiếu: [Redacted]
Địa chỉ: [Redacted]
Đơn vị: **Medic**
Nơi lấy mẫu: TANG 2
Loại mẫu: Máu N, Tiểu Đạm

BS yêu cầu: Bs. CKI. Bùi Quang Vinh
Tình trạng mẫu: Đạt ID NV lấy mẫu: 3107015, 4739132

PHIẾU KẾT QUẢ XÉT NGHIỆM
(MẪU TTKN.KK.02.1 - Ngày áp dụng: 01/03/2016 - Phiên bản: 1.3)

Phái: Nam
Quốc tịch: [Redacted]
DT: [Redacted]

TÊN XÉT NGHIỆM	KẾT QUẢ	KHOẢNG THAM CHIẾU	MÃ QT
Spe-Gravity	1.011	(1.005-1.030)	
Blood	NEG	(Negative)	
pH	7.0	(4.6-8.0)	
Protein	NEG	(g/L)	
Urobilinogen	NEG	(µmol/L)	
Nitrite	NEG	(Negative)	
Leucocytes	NEG	(Negative)	
Color	Yellow		
Clarity	Clear		
2) Urine Sediment (Cặn Lắng):			
Red Blood Cells	12	(0 - 15)	
Leucocytes	15	(0 - 15)	
Calcium oxalate monohydrate	0	(0 - 6)	
Calcium oxalate dihydrate	0	(0 - 6)	
Amor. Phosphate	0	(0 - 6)	
Uric acid	0	(0 - 6)	
Casts	0	(0 - 6)	
Epithelial Cells	4	(0 - 10)	
Bacteria	7	(0 - 130)	
BK(AFB) Sputum I	Âm tính	Âm tính	
BK(AFB) Sputum II	Âm tính	Âm tính	
III. SINH HÓA - BIOCHEMISTRY			
HbA1c (HPLC):			
HbA1c (IFCC)	50.71 H	(20 - 47.5) mmol/mol	QT00012
HbA1c (NGSP)	6.79 H	(4.0 - 6.50) %A1C	
Glucose (mmol/L) (FPG)	10.85 H	(4.30 - 5.90) mmol/L	QT00009
Glucose (mg/dL)	195.3 H	(73.8 - 136) mg/dL	QT00007
IONOGRAMME:			
THỜI GIỚI HẠN KẾT QUẢ TRONG VÒNG: 1. Kết quả xét nghiệm thường quy: 15 phút 2. Kết quả xét nghiệm đặc biệt: 30 phút 3. Kết quả xét nghiệm huyết học: 15 phút 4. Kết quả xét nghiệm sinh hóa: 15 phút			

Lấy mẫu tại nhà: 0707 832 852

CÔNG TY TNHH Y TẾ ĐOÀ HẢO
PHÒNG KHÁM ĐA KHOA
KHOA XÉT NGHIỆM (MEDIC - LAB)
Hotline: 0800 304 993
274 Hòa Hòa - P.4 - Q.10 - TP.HCM
Số ĐKKD: 0310245104 - Mã ĐKKD: 0310245104
Email: lab@mediclab.com.vn
www.mediclab.com.vn

PID: 7551040 S.T.T: 3595
Ngày giờ đăng ký: 07:50:44 09/10/2023
Ngày giờ lấy mẫu: 08:08:00 09/10/2023
Ngày giờ nhận mẫu: 08:16:00 09/10/2023

Họ tên: [Redacted]
Ngày tháng năm sinh: 1969
Số CCCD/Hộ chiếu: [Redacted]
Địa chỉ: [Redacted]
Đơn vị: **Medic**
Nơi lấy mẫu: TANG 2
Loại mẫu: Máu N, Tiểu Đạm

BS yêu cầu: Bs. CKI. Bùi Quang Vinh
Tình trạng mẫu: Đạt ID NV lấy mẫu: 3107015, 4739132

PHIẾU KẾT QUẢ XÉT NGHIỆM
(MẪU TTKN.KK.02.1 - Ngày áp dụng: 01/03/2016 - Phiên bản: 1.3)

Phái: Nam
Quốc tịch: [Redacted]
DT: [Redacted]

TÊN XÉT NGHIỆM	KẾT QUẢ	KHOẢNG THAM CHIẾU	MÃ QT
Na	133.6	(130 - 145) mmol/L	
K	4.37	(3.40 - 5.1) mmol/L	
Ca	2.24	(2.1 - 2.80) mmol/L	
Cl	96.18	(96 - 108) mmol/L	
GGT*	184.3 H	(M: < 55 U/L, F: < 36 U/L)	QT00004
WIDAL Test	Âm tính	Âm tính	QT00013
SGOT (AST)*	29.73	(< 35 U/L)	QT00009
SGPT (ALT)*	78.84 H	(< 30 U/L)	QT00013
Uric Acid/Serum*	2.34 L	(M: 3.4 - 7.0, F: 2.4 - 5.7 mg/dL)	QT00014
hs CRP*	158.9 H	(< 3 mg/L)	QT00026
Dộ Lọc Cầu Thận (CKD-EPI)	-		
Creatinin/Serum*	0.840	(M: 0.6 - 1.3, F: 0.5 - 1.1 mg/dL)	QT00027
eGFR (CKD-EPI)	104	(> 90 mL/min/1.73 m ²)	
LDL Cholesterol*	1.12	(< 2.59; Nữ: < 2.59-4.13 mmol/L)	QT00003
		(Cao: 4.94 - 4.91; Rút: cao > 4.92)	
HDL Cholesterol*	0.510 L	(> 1.55; Nữ: > 1.04-1.54 mmol/L)	QT00004
		(Thấp: < 1.04)	
Triglycerides*	0.870	(< 1.70; Nữ: < 1.70-2.25 mmol/L)	QT00015
		(Cao: 2.26 - 5.64; Rút: cao > 5.65)	
Cholesterol, Total*	2.54	(< 5.18; Nữ: < 5.18-6.21 mmol/L)	QT00002
		(Cao: > 6.22)	
MIỄN DỊCH - IMMUNOLOGY			
HIV Ag/Ab Combo	NEG S/C/O 0.130	(S/Co < 1)	QT00018
Dengue NSI Ag Strip	Âm tính	Âm tính	QT00017
TSH 3-Ultra (Siemens)*	1.71	(0.31 - 4.94) µIU/mL	QT00009
Free T4*	1.37	(0.71 - 1.85) ng/dL	QT00006
THỜI GIỚI HẠN KẾT QUẢ TRONG VÒNG: 1. Kết quả xét nghiệm thường quy: 15 phút 2. Kết quả xét nghiệm đặc biệt: 30 phút 3. Kết quả xét nghiệm huyết học: 15 phút 4. Kết quả xét nghiệm sinh hóa: 15 phút			

Lấy mẫu tại nhà: 0707 832 852

Họ tên: [Redacted]
Ngày tháng năm sinh: 1969
Số CCCD/Hộ chiếu: [Redacted]
Địa chỉ: 1112/11 Võ Văn Kiệt, P. Phú Thọ Hòa, Q. Tân Phú, TP. HCM
Đơn vị: **Medic**
Nơi lấy mẫu: TANG 2
Loại mẫu: Máu N, Tiểu Đạm

BS yêu cầu: Bs. CKI. Bùi Quang Vinh
Tình trạng mẫu: Đạt ID NV lấy mẫu: 3107015, 4739132

PHIẾU KẾT QUẢ XÉT NGHIỆM
(MẪU TTKN.KK.02.1 - Ngày áp dụng: 01/03/2016 - Phiên bản: 1.3)

Phái: Nam
Quốc tịch: [Redacted]
DT: 0908140342

TÊN XÉT NGHIỆM	KẾT QUẢ	KHOẢNG THAM CHIẾU	MÃ QT
HBsAg (Định tính, qualitative)*	NEG S/C/O 0.690	(Index < 1; S/Co < 1)	QT00007
Anti HBs (Định lượng, quantitative)*	3.39	(≥ 10 mIU/mL)	QT00012
Anti HCV (Định tính, qualitative)*	NEG Index 0.070	(S/Co = 1; Index < 1)	QT00019
C.E.A*	1.69	(< 5 ng/mL)	QT00008
C.A 19-9 (Roche)*	11.20	(< 31 U/mL)	QT00008
Pro GRP	30.91	(< 65 pg/mL)	QT00017
CYFRA 21-1	1.31	(< 3.3 ng/mL)	QT00014

Thời gian duyệt: 10:17:00 09/10/2023
Người duyệt: DS. Trần Hoàng Nguyên

In lần 1 : 10:20:44 09/10/2023
Khoa Xét nghiệm

Trần



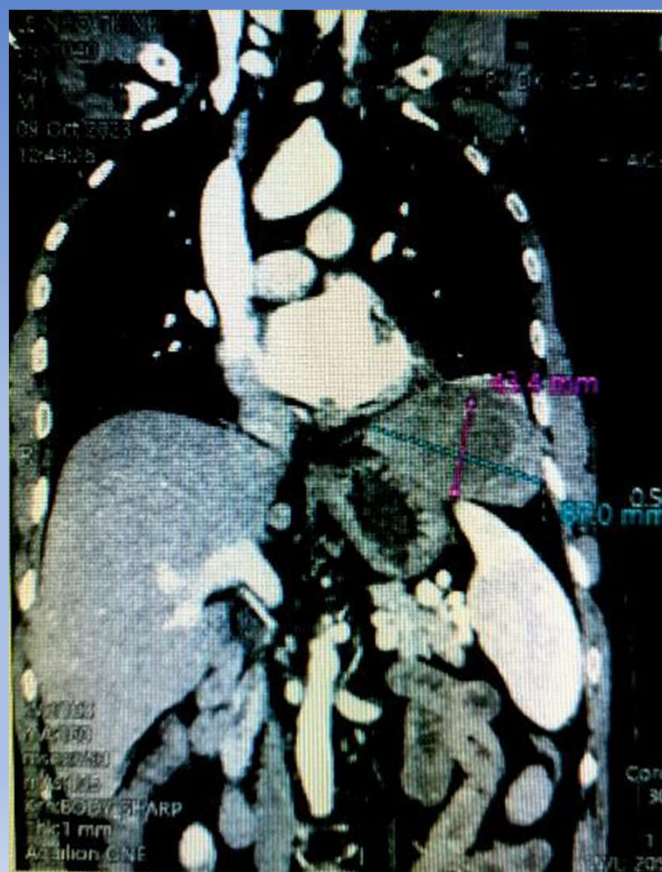

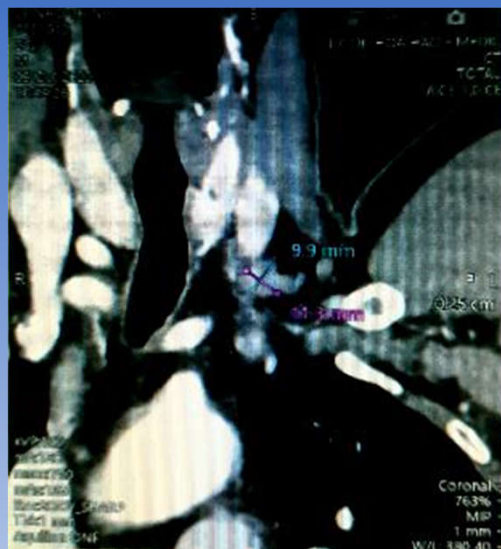

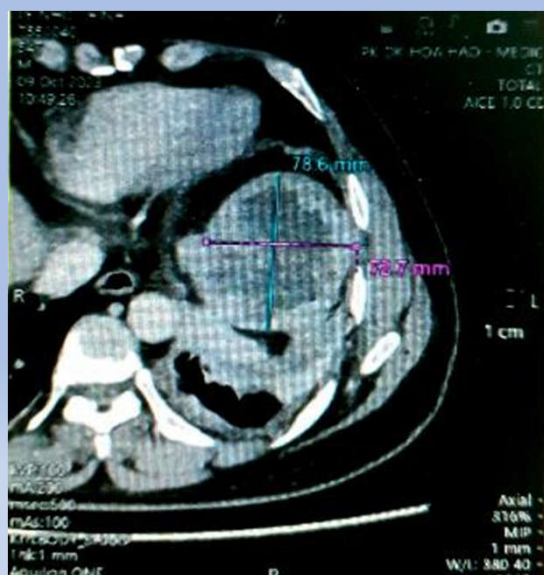

CÔNG TY TNHH Y TẾ HOÀ HẢO - PHÒNG KHÁM DA KHOA
(Trụ sở: TRUNG TÂM CHẨN ĐOÁN Y KHOA - MEDIC)
251 Hòa Hảo, P.4, Q.10, TP. Hồ Chí Minh
ĐT: 028.39270284 - 028.39271136, Mail: hhoahao254@medic.com.vn



Đăng ký khám trực tuyến:
<http://medic.hoahao.vn>
Hoặc app: Medic Hoa Hao

Quý code kết quả (thời điểm in của quý khách). Mọi chi phí chịu trách nhiệm như quý khách cung cấp cho người khác.

QRCode kết quả



MEDIC CT SCAN REPORT

STT : 231009118 Ngày DK : 09/10/2023 09:36

Bệnh nhân : [redacted] Tuổi : 54 Nam

Địa chỉ : [redacted]

Bác sĩ chỉ định : BS. CKI. BÙI QUANG VINH Bệnh viện : MEDIC Khoa : PK

LÝ DO KHÁM : Sốt kéo dài. Ho đàm ít (đã CT phổi)

Vùng : CT Toàn Thân Máy : MSCT 640 _ 2 Tiêm chất tương phản

Kết quả : KẾT QUẢ: Kỹ Thuật (CTTI): Các lát hình mỏng 1 mm cắt từ đỉnh đầu cho đến gối. Tái tạo hình 3D, coronal, sagittal.

Chiều cao: 175 cm ; Cân nặng: 78 kg.

VÙNG:

- 1) Não-Mắt: Không thấy hình ảnh bất thường.
- 2) Tai-Mũi-Họng: Phi đại niêm mạc cuốn mũi dưới và concha bullosa cuốn mũi giữa hai bên. Vách ngăn mũi phần trước vẹo nhẹ phải.
- 3) Cổ (Tuyến giáp): Dậm độ tuyến giáp khoảng 104 HU (bình thường). Hạch bất thường cân quang trên đòn trái $\# 9 \times 11$ mm.
- 4) Phổi và Trung thất: Xẹp và ít dịch đáy màng phổi trái.
- 5) Tim, động mạch: Không vôi hóa động mạch vành. Không phình động mạch chủ.
- 6) Bụng (Dạ dày - gan - mật - tụy - lách): Thương tổn dậm độ mô dưới hoành trái, kích thước khoảng 87×43 mm (ngang, cao), giảm dậm độ trung tâm, bất thường cân quang ngoại vi. Bờ gan không đều. lách to độ 1.
- 7) Niệu (2 Thận - Niệu quản - Bọng đái) + tiền liệt tuyến: Nang thận phải kích thước khoảng 26 mm.
- 8) Xương: Lồi đĩa đệm L3-4, L4-5 và L5-S1 không chèn ép. Gai xương trước thân sống thất lưng. Thoái hóa đĩa đệm L3-4, L4-5, L5-S1 (khí, hẹp). Độ cân tia thần sống L1 khoảng 257 HU (bình thường).

*** KẾT LUẬN:

- Phi đại niêm mạc cuốn mũi dưới và concha bullosa cuốn mũi giữa hai bên. Vách ngăn mũi phần trước vẹo nhẹ phải.
- Hạch bất thường cân quang trên đòn trái $\# 9 \times 11$ mm.
- Xẹp và ít dịch đáy màng phổi trái.
- Theo dõi u vùng dưới hoành trái. CDPPB: áp xe dưới hoành trái.
- Viêm gan mạn-lách to độ 1.
- Nang thận phải kích thước khoảng 26 mm.
- Lồi đĩa đệm L3-4, L4-5 và L5-S1 không chèn ép. Gai xương trước thân sống thất lưng. Thoái hóa đĩa đệm L3-4, L4-5, L5-S1 (khí, hẹp).



TÓM TẮT :

- BỆNH DIỄN TIẾN HƠN 2 TUẦN.
- HỘI CHỨNG NHIỄM TRÙNG.
- THƯƠNG TỔN CHOÁN CHỖ +/- DI CĂN

CHẨN ĐOÁN SƠ BỘ :

TD U CHƯA RÕ BẢN CHẤT VÙNG HẠ SƯỜN TRÁI KHẢ NĂNG ABCÈS HÓA (+/- DI CĂN HẠCH THƯỢNG ĐÒN TRÁI)

ĐỀ XUẤT :

- HỘI CHẨN CK CHẨN ĐOÁN HÌNH ẢNH, UNG BƯỚU, TIÊU HÓA GAN MẬT, PHỔI...
- NỘI SOI TIÊU HÓA, SINH THIẾT HẠCH.



TẠI BV ĐẠI HỌC Y DƯỢC:
11/10/2023

BỆNH VIỆN ĐẠI HỌC Y DƯỢC TP.HCM
215 Hồng Bàng, Quận 5, TP. Hồ Chí Minh
ĐT: 028.38554269 Fax: 39506126
Website: bvdaihoc.com.vn Email: bvdh@bvdaihoc.com.vn

N23-0298814

GIẤY NHẬP VIỆN

Họ tên : [redacted] Ngày sinh : 30/07/1969 Giới: Nam
Dân tộc : Kinh Quốc tịch : Việt Nam
Điện thoại cố định : [redacted] Điện thoại di động : 0908140342
Địa chỉ : [redacted] Nơi làm việc:
Nghề nghiệp Thợ may
Số thẻ BHYT [redacted]
Họ tên thân nhân khi cần báo tin: Điện thoại:
Quan hệ với người bệnh: Địa chỉ thân nhân:
Thời gian nhập viện : Lúc giờ phút, Ngày 10 tháng 10 năm 2023
Tình trạng nhập viện : Khẩn Nhập khoa : KHOA NGOẠI TIÊU HÓA (Gau DA)
Lý do nhập viện:
Chẩn đoán nhập viện : NGHI GIST DẠ DÀY HOẠI TỬ, THEO DÕI DI CẬN HẠCH THƯỢNG ĐÓN TRÁI (D37.1)
Phương pháp điều trị dự kiến : Hồi sinh K
Đề nghị : Hỏi cho chỉ định NSDP, PNA hạch thượng đòn ⊕
chụp CT scan BN và PMS

Ngày 11 tháng 10 năm 2023

BÁC SĨ

ThS BS. Lê Trịnh Ngọc An

Lưu ý:
Khi đến nhập viện, Quý bệnh nhân vui lòng mang theo tất cả toa thuốc, loại thuốc đã dùng, kết quả Xét nghiệm, X-quang, MRI, CT-Scan, kết quả khám và điều trị đã có.



TRƯỚC PHẪU THUẬT :

NỘI SOI:
VIÊM DẠ DÀY

BỆNH VIỆN ĐA KHOA Y DƯỢC TP HCM
215 Hồng Bàng, Quận 5, TP HCM
ĐT: 8554249, Fax: 9506126
Website: www.bvdaohoc.com.vn

NỘI SOI DẠ DÀY

Họ tên: **1** Năm sinh: 1969 Nam Điện thoại: 0908140342
Địa chỉ: **1**
Chẩn đoán: U Ổ BỤNG NGHỆ GEST DA DÀY CÓ HOẠI TỬ TRUNG TÂM (077.1), HẠCH THƯỢNG ĐÒN TRẢI N
Bác sĩ chỉ định: **ĐIANG QUANG THƯỜNG**
Mạch: Huỳnh Áp

THỰC QUẢN	Hình thường.
TÁM VỊ	Đường Z cách cung cồng 38 cm.
PHÂN VỊ	Quay ngược đầy nở, niêm mạc bình thường.
THÂN VỊ	Hình thường.
HANG MỖN VỊ	Niêm mạc viêm loét theo phần loại Sydney các tiêu.
MỖN VỊ	Tươi, cơ bóp tốt.
TÁ TRĂNG	Hình thường.

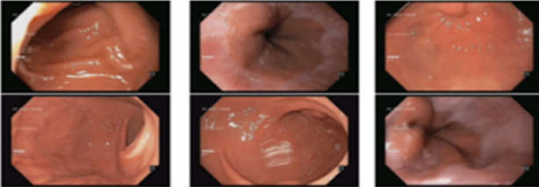
KẾT LUẬN: VIÊM TRỢT HANG MỖN VỊ

Page 1 of 2

BỆNH VIỆN ĐA KHOA Y DƯỢC TP HCM
215 Hồng Bàng, Quận 5, TP HCM
ĐT: 8554249, Fax: 9506126
Website: www.bvdaohoc.com.vn

NỘI SOI DẠ DÀY

Họ tên: **LÊ NHỎ THỊNH** Năm sinh: 1969 Nam Điện thoại: 0908140342
Địa chỉ: 115/213 Vượt Lát, Phường Phú Thọ Hòa, Quận Tân Phú, TP HCM
Chẩn đoán: U Ổ BỤNG NGHỆ GEST DA DÀY CÓ HOẠI TỬ TRUNG TÂM (077.1), HẠCH THƯỢNG ĐÒN TRẢI N
Bác sĩ chỉ định: **ĐIANG QUANG THƯỜNG**
Mạch: Huỳnh Áp



Kết quả CEO nội soi 08 giờ sáng nay

BỆNH VIỆN ĐA KHOA Y DƯỢC TP HCM
215 Hồng Bàng, Quận 5, TP HCM
ĐT: 8554249, Fax: 9506126
Website: www.bvdaohoc.com.vn

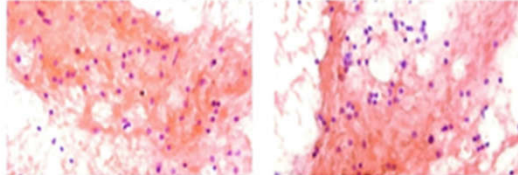
XÉT NGHIỆM TẾ BÀO HỌC

Họ tên: Năm sinh: 1969(54 Tuổi) Giới tính: Nam
Địa chỉ:
Đơn vị Gửi mẫu: **SIÊU ÂM**
Bác sĩ chỉ định: **THS BS. Lê Trịnh Ngọc An** Bác sĩ thực hiện FNA:
Chẩn đoán:
Chất bệnh phẩm: **FNA dưới SÁ (BS Bùi Đỗ Quyền): FNA hạch thượng đòn (T) nhóm IV**
Ngày lấy mẫu: 11/10/2023 Ngày nhận mẫu: 11/10/2023 17:28

CHẨN ĐOÁN TẾ BÀO HỌC

Hình thái tế bào:
FNA hạch thượng đòn (T) nhóm IV (4 lam): Hiện diện nhiều tế bào dòng lymphô với các mức độ biệt hóa khác nhau, nhiều mô sợi xơ.

KẾT LUẬN: Hạch thượng đòn (T) nhóm IV: **HẠCH VIÊM MẠN TÍNH**



[Signature]

FNA HẠCH THƯỢNG ĐÒN :
VIÊM MẠN TÍNH



CT BỤNG CHẬU

KẾT QUẢ CT-SCANNER BỤNG CHẬU

Bệnh nhân: _____ Giới: Nam Năm sinh: 1969

Địa chỉ: _____

Email: _____

Biên nhận: DV0095123-002

BS chỉ định: ThS BS.Lý Hữu Phú

Máy: CT-Scanner Siemens Definition 64 slice

Chẩn đoán: U ổ bụng nghi gist dạ dày có hoại tử trung tâm (d37.1); nhiễm khuẩn ổ bụng có biến chứng từ u hoại t

Kỹ thuật: Khảo sát CLVT bụng chậu có tiêm tương phản. DLP = 1448mGy.cm

MÔ TẢ HÌNH ẢNH

* Gan và đường mật :

- Gan : Gan (T) teo, bờ kém đều.
Tổn thương choán chỗ vùng hạ sườn (T) KT#73x56mm, nằm sát và không rõ ranh giới với gan (T), bắt thuốc không đồng nhất, có thành phần đậm độ dịch bên trong, dịch là chủ yếu, thâm nhiễm mỡ xung quanh. Tổn thương nằm sát vòm hoành (T) , dính nhẹ vào da dày được cấp máu bởi nhánh động mạch gan trái.
- Đường mật : Đường mật trong và ngoài gan không giãn.
- Túi mật : Không to.

* Tụy :

- Không thấy bất thường đậm độ nhu mô tụy.

* Lách :

- Không thấy bất thường đậm độ nhu mô lách. L#15cm

* Thận và niệu quản :

- Nang thận phải d#3cm
- Đái thận, bể thận và niệu quản hai bên : Không giãn.

* Mạch máu :

- Không thấy bất thường mạch máu.

* Hạch :

* Khi cần hỗ trợ, vui lòng liên hệ email ketquakq@umc.edu.vn hoặc số hotline (028) 3952 5289.

Ngày ghi lưu: 14/10/2023 16:09:14

Ngày ghi in: 14/10/2023 16:09:16

Trang 1 / 2

- Vài hạch quanh bờ mạch chủ và thân tạng, dạng bầu dục, trục ngắn ≤ 7 mm, bắt thuốc tương phản đồng nhất.

* Phổi / trung thất trong trường khảo sát:

- Xẹp đáy phổi hai bên. Tràn dịch màng phổi (T) lượng trung bình

* Ghi nhận khác :

- Ít dịch hạ vị
- Thoái hóa cột sống thắt lưng

KẾT LUẬN

- **Tổn thương choán chỗ vùng hạ sườn (T) nghi tổn thương của gan : áp xe gan hoặc u gan hoại tử.**
- **Tràn dịch màng phổi (T) lượng trung bình+ Xẹp đáy phổi hai bên.**
- **Gan (T) teo, bờ kém đều.**
- **Lách to**
- **Ít dịch hạ vị**

Vui lòng truy cập liên kết <https://kq@umc.edu.vn>
Hoặc quét mã QR để xem hình và kết quả



Username: **n23-0298814@umc.edu.vn**
Password: **baot@ba**





BỆNH VIỆN ĐẠI HỌC Y DƯỢC TP. HỒ CHÍ MINH
215 HỒNG BANG - Quận 5 - TP.Hồ Chí Minh
ĐT: 38554269 - Fax: 39506126

Số phiếu: 23102306-0005
Số hồ sơ: N23-0298814

Nội trú

KẾT QUẢ XÉT NGHIỆM KÝ SINH

Họ và tên: [Redacted] Năm sinh: 1969 Giới Tính: Nam
Địa chỉ: [Redacted]
Ngày nhập viện: 11/10/2023 Số nhập viện: 23-0095123 Số biên nhận: DH0095123-014 Số điện thoại: [Redacted]
Nơi gửi: KHOA NGOẠI TIỂU HÓA
Bác sĩ chỉ định: Phạm Ngọc Trường Vinh
Chẩn đoán: A06.4 Áp xe gan do amip; A09.0 Viêm dạ dày - ruột và đại tràng khác do nhiễm trùng và không xác định; E43 Suy dinh dưỡng nặng do thiếu protein - năng lượng, không đặc hiệu; J90 Tràn dịch màng phổi, không phân loại nơi khác
Bệnh phẩm: Máu Vị trí lấy mẫu: [Redacted]
Ngày xác nhận: 23/10/2023 7:38:16 AM Ngày trả kết quả: 23/10/2023 1:40:18 PM
Chất lượng bệnh phẩm: Mẫu đạt chất lượng Nhân viên nhận mẫu: Hồ Phan Nhân

Mã hiệu	Xét nghiệm	Giá trị	Kết quả	Khoảng tham chiếu	Số quy trình
TR25	Fasciola (Sán lá gan lớn) Ab miễn dịch tự động [IgG]	0.01	Âm Tính	POS: OD >=0.2 NEG: OD <0.2	VS-QTKT-06
TR39	Fasciola (Sán lá gan lớn) Ab miễn dịch tự động [IgM]	0.01	Âm Tính	POS: OD >0.6 NEG: OD <0.4 GZ: OD 0.4 - 0.6	VS-QTKT-104

BỆNH VIỆN ĐẠI HỌC Y DƯỢC TP. HỒ CHÍ MINH
215 HỒNG BANG - Quận 5 - TP.Hồ Chí Minh
ĐT: 38554269 - Fax: 39506126

Số phiếu: 23102306-0005
Số hồ sơ: N23-0298814

Nội trú

KẾT QUẢ XÉT NGHIỆM KÝ SINH

Họ và tên: [Redacted] Năm sinh: 1969 Giới Tính: Nam
Địa chỉ: 111/2/11 Vườn Lài, Phường Phú Thọ Hòa, Quận Tân Phú, TP.HCM
Ngày nhập viện: 11/10/2023 Số nhập viện: 23-0095123 Số biên nhận: DH0095123-023 Số điện thoại: 0908140342
Nơi gửi: KHOA NGOẠI GAN-MẮT-TỤY
Bác sĩ chỉ định: Đặng Quốc Việt
Chẩn đoán: Sang thương trong gan thùy trái nghi áp xe gan, phân biệt: u gan hoại tử (K75.0); Nhiễm khuẩn ổ bụng cấp biến chứng từ u hoại tử (A09.0); Suy dinh dưỡng nặng do thiếu protein - năng lượng, không đặc hiệu (E43); Tràn dịch màng phổi trái (J90)
Bệnh phẩm: Máu Vị trí lấy mẫu: [Redacted]
Ngày xác nhận: 25/10/2023 11:06:19 AM Ngày trả kết quả: 26/10/2023 11:01:22 AM
Chất lượng bệnh phẩm: Mẫu đạt chất lượng Nhân viên nhận mẫu: Đặng Lê Mỹ Linh

Mã hiệu	Xét nghiệm	Giá trị	Kết quả	Khoảng tham chiếu	Số quy trình
TR23	Entamoeba histolytica(Amp) Ab miễn dịch tự động [IgG]	0.08	Âm Tính	POS: OD >=0.4 NEG: OD <0.4	VS-QTKT-04
TR25	Fasciola (Sán lá gan lớn) Ab miễn dịch tự động [IgG]	0.02	Âm Tính	POS: OD >=0.2 NEG: OD <0.2	VS-QTKT-06

BỆNH VIỆN ĐẠI HỌC Y DƯỢC TP. HỒ CHÍ MINH
KHOA VI SINH
215 HỒNG BANG - Quận 5 - TP.Hồ Chí Minh
ĐT: 38554269 - Fax: 39506126

Số phiếu: 23102306-0004
Số hồ sơ: N23-0298814

Nội Trú

XÉT NGHIỆM VI SINH (Gửi đi)

Họ và tên: [Redacted] Năm Sinh: 1969 Giới Tính: Nam
Địa chỉ: 111/2/11 Vườn Lài, Phường Phú Thọ Hòa, Quận Tân Phú, TP.HCM Số điện thoại: 0908140342
Ngày nhập viện: 11/10/2023 Số nhập viện: 23-0095123 Số biên nhận: DH0095123-013
Tên gửi: KHOA NGOẠI TIỂU HÓA
Bác sĩ chỉ định: Phạm Ngọc Trường Vinh
Chẩn đoán: A06.4 Áp xe gan do amip; A09.0 Viêm dạ dày - ruột và đại tràng khác do nhiễm trùng và không xác định; E43 Suy dinh dưỡng nặng do thiếu protein - năng lượng, không đặc hiệu; J90 Tràn dịch màng phổi, không phân loại nơi khác
Bệnh phẩm: Máu Vị trí lấy mẫu: [Redacted]
Ngày nhận bệnh phẩm: 23/10/2023 09:00:00 Ngày trả kết quả: 24/10/2023 11:26:16
Chi định xét nghiệm: Chẩn đoán nhiễm (sán lá gan)

TÊN XÉT NGHIỆM	KẾT QUẢ	CHI SỐ BI
Clostridium sinensis IgG (E13a)	NEG 0.66 Index	(NEG < 1.0 Index; GZ: 0.6 - 1.5)
Clostridium sinensis IgM (E13a)	NEG 0.25 Index	(NEG < 1.0 Index; GZ: 0.6 - 1.5)

Từ kết quả: [Redacted] Ngày In: 24/10/2023, 11:26:17 AM
Phân tích: [Redacted]

TS.BS. Nguyễn Minh Tuấn
Ngày ký: 11/10/2023

PHIẾU KẾT QUẢ XÉT NGHIỆM

Tên khoa: 0004 [Redacted] Phòng: Nam
Ngày tháng năm gửi: 10/2023 Ngày tháng năm nhận: 10/2023
Số CCCD Hộ chiếu: [Redacted] Số giấy xét nghiệm: 181023-009-23-10-2023
Trình bày mẫu: [Redacted] Tình trạng mẫu: Đạt
Loại mẫu: Máu

YÊN XÉT NGHIỆM
KẾT QUẢ KHOẢNG THAM CHIẾU MÃ QY
Clostridium sinensis IgG (E13a) NEG 0.66 Index 0.6 Index; GZ: 0.6 - 1.5
Clostridium sinensis IgM (E13a) NEG 0.25 Index 0.6 Index; GZ: 0.6 - 1.5

Thời gian được: 17:30:37 23/10/2023
Người được: KTV Nguyễn Thị Trường Vĩ

Trần Thị Hương Giang, Trần Thị Hương Giang

KÝ SINH TRÙNG



DỊCH MÀNG PHỔI

BỆNH VIỆN ĐẠI HỌC Y DƯỢC TP. HỒ CHÍ MINH
KHOA VI SINH
 215 HỒNG BANG - Quận 5 - TP.Hồ Chí Minh
 ĐT: 38554269 - Fax: 39506126
 Nội Trú

Số phiếu: **23102405-0315-1**
 Số hồ sơ: N23-C298814

KẾT QUẢ XÉT NGHIỆM VI SINH

Họ và tên: | Năm sinh: 1969 | Giới tính: Nam
 Địa chỉ: | Số điện thoại: |
 Ngày nhập viện: 11/10/2023 | Số nhập viện: 23-0095123 | Số biên nhận: DH0095123-019
 Nơi gửi: KHOA NGOẠI GAN-MÀT-TUY
 Bác sĩ chỉ định: Đặng Quốc Việt
 Chẩn đoán: Sang thương trong gan thùy trái nghé áp xe gan, phân biệt: u gan hoại tử (A06.4); Nhiễm khuẩn ổ bụng có biến chứng từ u hoại tử (A09.0); Suy dinh dưỡng nặng do thiếu protein - năng lượng, không đặc hiệu (E43); Tràn dịch màng phổi trái (J90)
 Bệnh phẩm: Dịch màng phổi | Vị trí lấy mẫu: màng phổi
 Ngày nhận bệnh phẩm: 24/10/2023 3:59:59 PM | Ngày trả kết quả: 26/10/2023 11:25:17
 Chỉ định xét nghiệm: **Vi khuẩn nuôi cấy và định danh hệ thống tự động (dịch màng phổi)**

KẾT QUẢ

KHÔNG CÓ VI KHUẨN MỘC

Ghi chú:

BỆNH VIỆN ĐẠI HỌC Y DƯỢC TP. HỒ CHÍ MINH
KHOA VI SINH
 215 HỒNG BANG - Quận 5 - TP.Hồ Chí Minh
 ĐT: 38554269 - Fax: 39506126
 Nội Trú

Số phiếu: **23102405-0314**
 Số hồ sơ: N23-C298814

KẾT QUẢ XÉT NGHIỆM VI SINH

Họ và tên: | Năm sinh: 1969 | Giới tính: Nam
 Địa chỉ: 111/7/31 Vườn Lài, Phường Phú Thọ Hòa, Quận Tân Phú, TP.HCM | Số điện thoại: 0908140142
 Ngày nhập viện: 11/10/2023 | Số nhập viện: 23-0095123 | Số biên nhận: DH0095123-018
 Nơi gửi: KHOA NGOẠI GAN-MÀT-TUY
 Bác sĩ chỉ định: Đặng Quốc Việt
 Chẩn đoán: Sang thương trong gan thùy trái nghé áp xe gan, phân biệt: u gan hoại tử (A06.4); Nhiễm khuẩn ổ bụng có biến chứng từ u hoại tử (A09.0); Suy dinh dưỡng nặng do thiếu protein - năng lượng, không đặc hiệu (E43); Tràn dịch màng phổi trái (J90)
 Bệnh phẩm: Dịch màng phổi | Vị trí lấy mẫu: |
 Ngày nhận bệnh phẩm: 24/10/2023 5:38:29 PM | Ngày trả kết quả: 25/10/2023 16:17:52
 Chỉ định xét nghiệm: AFB trực tiếp nhuộm Ziehl-Neelsen (dịch màng phổi)
 Chất lượng mẫu: Mẫu đạt chất lượng | Nhân viên nhận mẫu: Trần Xuân Mai

Đánh giá mẫu bệnh phẩm:	ĐẠI THỂ
	Thể tích: 10 ml Khúc
	Khoảng 10 ml dịch màng phổi, ly tâm lấy cặn nhuộm ZN
	VI THỂ
	Số lượng bạch cầu đa nhân: >25 /QT10X
KẾT QUẢ	
Phương pháp:	Nhuộm Ziehl-Neelsen
ÂM TÍNH	

Uran



XÉT NGHIỆM TẾ BÀO HỌC



Họ tên: | Năm sinh: 1969(54 Tuổi) | Giới tính: Nam
 Địa chỉ: | Điện thoại: |
 Đơn vị Gửi mẫu: KHOA NGOẠI GAN-MÀT-TUY
 Bác sĩ chỉ định: TS BS. Đặng Quốc Việt | Bác sĩ thực hiện FNA: BSKCL Ngô Hoàng Huy
 Chẩn đoán: Sang thương trong gan thùy trái nghé áp xe gan, phân biệt: u gan hoại tử (A06.4); Nhiễm khuẩn ổ bụng có biến chứng từ u hoại tử (A09.0); Suy dinh dưỡng nặng do thiếu protein - năng lượng, không đặc hiệu (E43); Tràn dịch màng phổi trái (J90)
 Chất bệnh phẩm: Lợ ghi dịch phổi, V#40ml dịch máu vàng. Phết 02 lam, có cell-block.
 Ngày lấy mẫu: 24/10/2023 | Ngày nhận mẫu: 25/10/2023 08:14

CHẨN ĐOÁN TẾ BÀO HỌC

Hình thái tế bào:

Dịch phết tế bào và cell-block: Hiện diện hồng cầu, lymphô bào và tế bào trung mạc phản ứng. Không thấy tế bào ác tính trên mẫu phết.
Nhuộm hóa tế bào miễn dịch TTF-I(-).


KẾT LUẬN: Dịch phết tế bào và cell-block: DICH VIÊM PHẢN ỨNG.



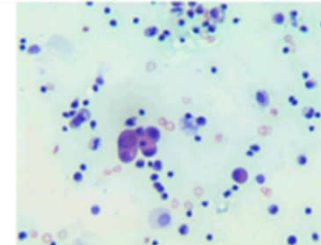

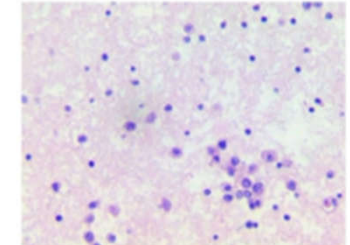

Bz



27/10/23 : PHẪU THUẬT NỘI SOI CẮT GAN THÙY TRÁI

ĐẠI HỌC Y DƯỢC TP.HCM BỆNH VIỆN ĐẠI HỌC Y DƯỢC TP.HCM KHOA NGOẠI GAN-MẬT-TỤY	CỘNG HÒA XÃ HỘI CHỦ NGHĨA VIỆT NAM Độc lập - Tự do - Hạnh phúc	Số hồ sơ: N23-0298814 Số nhập viện: 23-0095123  N23-0298814
--	---	---

GIẤY CHỨNG NHẬN PHẪU THUẬT THỦ THUẬT

Bệnh viện Đại học Y Dược TP.HCM chứng nhận:

Ông/Bà: Giới tính: Nam Năm sinh: 1969






Địa chỉ:

Vào viện: 15 giờ 08 phút, ngày 11/10/2023
Ra viện: 15 giờ 00 phút, ngày 06/11/2023
Nhóm máu: B, Rh+
* Lần: 1
Ngày phẫu thuật: 27/10/2023
Phẫu thuật viên: TS BS. Nguyễn Đức Thuận
Phương pháp gây mê: MÊ NỘI KHÍ QUẢN
Chẩn đoán phẫu thuật: Sang thương trong gan thùy trái nghi áp xe gan, phân biệt: u gan hoại tử (K75.0)
Phương pháp phẫu thuật: Phẫu thuật nội soi cắt gan thùy trái không điển hình. (D422)
Tóm tắt tường trình phẫu thuật:
Sang thương trong gan thùy trái nghi áp xe gan, phân biệt: u gan hoại tử
Phẫu thuật nội soi cắt gan thùy trái không điển hình.

Kết quả giải phẫu bệnh:

TU.QU. GIÁM ĐỐC
PHÓ TRƯỞNG PHÒNG KẾ HOẠCH TỔNG HỢP

Ngày 15 tháng 11 năm 2023
TRƯỞNG KHOA



SAU PHẪU THUẬT



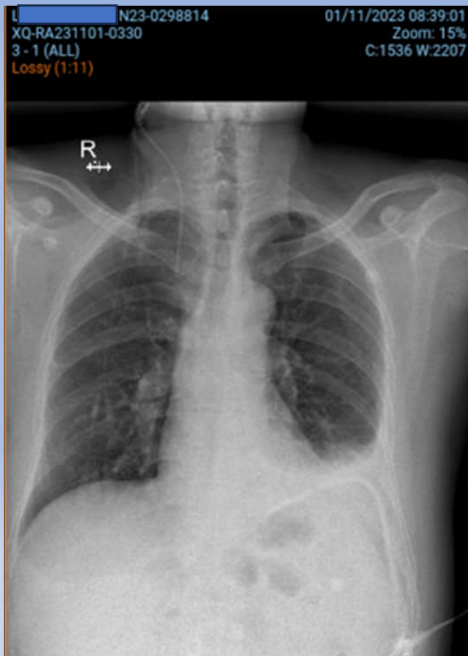

BỆNH VIỆN ĐẠI HỌC Y DƯỢC TP HCM
 Số báo số: N23-0298814
 Mã phiếu: K23102W-0177

KẾT QUẢ CT-SCANNER NGỰC

Định danh: GIỚI: NAM Năm sinh: 1969
 Địa chỉ: 0, Tp HCM
 Bệnh: ĐP: 01001-00342
 Mã viện: 23-00903-23
 Mã yêu cầu: KẾT QUẢ CT-SCANNER NGỰC (TINH 2A)
 Máy: CT Scanner Somatom Definition 128 slice
 Kỹ thuật: Kỹ thuật tăng cường giải phẫu, chế độ quét ngang, phân giải: 1.25mm, độ dày: 5mm, độ dày: 5mm
 Kỹ thuật: Kỹ thuật tăng cường giải phẫu, chế độ quét ngang, phân giải: 1.25mm, độ dày: 5mm, độ dày: 5mm
 Kỹ thuật: Kỹ thuật tăng cường giải phẫu, chế độ quét ngang, phân giải: 1.25mm, độ dày: 5mm, độ dày: 5mm

MÔ TẢ HÌNH ẢNH

- Thành ngực:**
 - Hình ảnh phân giải tốt, thành ngực - bình thường.
 - Cấu trúc xương sườn, cột sống thành ngực - bình thường.
- Màng phổi:**
 - Trên phổi, trên khí màng phổi: Tràn dịch màng phổi bên (P) lượng trung bình kèm vệt mờ đồng thùy dưới phổi (T) + Tràn khí màng phổi (CT) lượng ít.
 - Trên phổi, trên khí màng phổi: Tràn dịch màng phổi (P) lượng ít.
 - Không thấy dây chằng, chướng chỗ, đồng vệt màng phổi.
- Phổi:**
 - Nếp thưa ở thùy dưới phổi.
- Khi, phế quản:**
 - Bình thường.
- Trung thất:**
 - Không phát hiện hình ảnh tổn thương chướng chỗ.
 - Cấu trúc mạch máu: Thuyền tắc không hoàn toàn động mạch phổi (P), thùy dưới và các nhánh phân thùy, các nhánh phân thùy chủ thùy giữa phổi (P) và thùy trên phổi (P). Thuyền tắc không hoàn toàn nhánh động mạch thùy trên phổi (P).
 - Không thấy hình ảnh nốt s: nốt thùy (P).

Ngày gửi tin: 28/10/2023 14:36:40 Ngày gửi tin: 28/10/2023 14:36:41 - BS đưa pho: Nguyễn Đức Hiếu Trang: 1/1

- Các tạng thuộc ổ bụng trong trường khảo sát:**
 - HPN1 PTNS cắt gan thùy trái không điển hình, ghi nhận tụ dịch, thâm nhiễm mỡ và khí rải rác quanh gan, lách, dạ dày.
 - Ghi nhận khác:**
 - Vai hạch trung thất nhóm 2R, 4R d: 9mm, hình tròn, giới hạn rõ, bắt thuốc mạnh.
- KẾT LUẬN**
- Thuyền tắc không hoàn toàn động mạch phổi (P), thùy dưới và các nhánh phân thùy, các nhánh phân thùy cho thùy giữa phổi (P) và thùy trên phổi (P). Thuyền tắc hoàn toàn nhánh động mạch thùy trên phổi (P) (Quantil # 25 điểm, 62,5%).
 - Tràn dịch màng phổi bên (T) lượng trung bình, tràn khí màng phổi (T) lượng ít + Tràn dịch màng phổi (P) lượng ít gây sụp phổi thùy dưới.
 - Vai hạch nhỏ trung thất.

Vui lòng truy cập liên kết <https://kgdha.umc.edu.vn>
 Hoặc quét mã QR để xem hình và kết quả

Username: n23-0298814@umc.edu.vn
 Password: hnotfabx

BỆNH VIỆN ĐẠI HỌC Y DƯỢC TP HCM
 Số báo số: N23-0298814
 Mã phiếu: SA2303H-0127

KẾT QUẢ SIÊU ÂM BỤNG

Định danh: GIỚI: NAM Năm sinh: 1969
 Địa chỉ: 11/02/11 Vườn Lài, Phường Phú Thọ Hòa, Quận Tân Phú, TP HCM
 Bệnh: Lê Văn Đạt
 Mã viện: SIÊU ÂM (BỤNG)
 Mã yêu cầu: THUYỀN TẮC KHÔNG HOÀN TOÀN ĐỘNG MẠCH PHỔI P NGOẠI CU TRUNG BÌNH - THẤP (ĐỘ II), SANG TRƯỜNG TRƯỜNG GIẢN

Ghi chú lâm sàng:

- GAN:** Đã cắt một phần gan trái, gan trái khoai sứ giới hạn do hơi ch. Các TM trên gan và TM cửa bình thường.
- DƯỠNG MẬT:** Chưa thấy.
- TỬ MẬT:** Chưa thấy.
- LÁCH:** Chưa thấy.
- TỤY:** Chưa thấy.
- THẬN:** Chưa thấy.

Thận phải: Kích thước: bình thường. Phân bố vỏ - tủy rõ, không ứ nước, không sỏi. Có sai lệch d: 32mm. Nhu quan trái: không giãn. Thương thận không thấy. Cầu máu và kích thước: bình thường. Phân bố vỏ - tủy rõ, không ứ nước, không sỏi.

Thận trái: Kích thước: bình thường. Phân bố vỏ - tủy rõ, không ứ nước, không sỏi. Có sai lệch d: 32mm. Nhu quan phải: không giãn. Thương thận không thấy. Cầu máu và kích thước: bình thường. Phân bố vỏ - tủy rõ, không ứ nước, không sỏi.

- BÀNG QUANG:** Chưa thấy.
- TIỀN LIỆT TUYẾN:** Chưa thấy.
- CÁC BỘ PHẬN KHÁC:** Chưa thấy.
- XOANG BỤNG:** Chưa thấy.

Chẩn đoán: Đã cắt một phần gan trái.
 Lách to.
 Sang thận phải.
 Tràn dịch màng phổi trái lượng ít, sụp thùy dưới phổi trái.

31/10/2023 1 02:20 PM 10





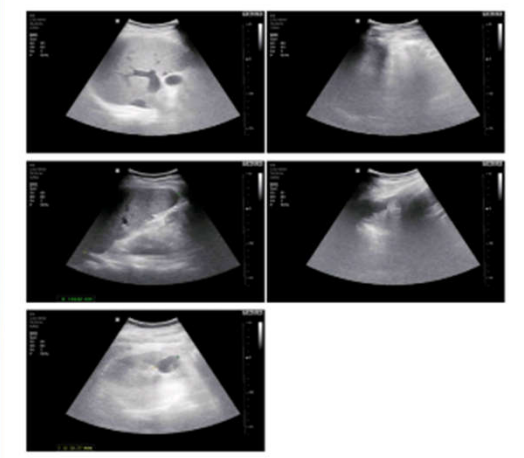

BỆNH VIỆN ĐẠI HỌC Y DƯỢC TP. HỒ CHÍ MINH
KHOA VI SINH
 215 HỒNG BANG - Quận 5 - TP. Hồ Chí Minh
 ĐT: 38554269 - Fax: 39506126

Số phiếu: **23102705-0099-1**

Số hồ sơ: N23-0298814



Nội Trú

KẾT QUẢ XÉT NGHIỆM VI SINH

Họ và tên: Năm sinh: 1969 Giới tính: Nam
 Địa chỉ: Số điện thoại:
 Ngày nhập viện: 11/10/2023 Số nhập viện: 23-0095123 Số biên nhận: DHO095123-027
 Nơi gửi: KHOA GMHS (PHÒNG MỒ 2A)
 Bác sĩ chỉ định: Võ Quan Thịnh
 Chẩn đoán: Sang thương trong gan thùy trái nghé áp xe gan, phân biệt: u gan hoại tử (K75.0); Nhiễm khuẩn ổ bụng có biến chứng từ u hoại tử (A09.0); Suy dinh dưỡng nặng do thiếu protein - năng lượng, không đặc hiệu (E43); Tràn dịch màng phổi trái (J90); Bệnh đái tháo đường typ 2 (E11.9)
 Bệnh phẩm: Dịch áp xe Vị trí lấy mẫu: khác gan thùy trái
 Ngày nhận bệnh phẩm: 27/10/2023 10:04:29 AM Ngày trả kết quả: 30/10/2023 11:34:26
 Chỉ định xét nghiệm: **Vi khuẩn nuôi cấy và định danh hệ thống tự động (dịch áp xe)**

KẾT QUẢ

KHÔNG CÓ VI KHUẨN MỘC

Ghi chú:

lga Bệnh viện Đại học Y Dược TP.HCM
 215 Hồng Bàng, Quận 5, TP.HCM
 ĐT: 8554269; Fax: 9506126
 Email: lvh@ydv.vnuhcm.com.vn
 Website: www.vnuhcm.com.vn



Số Tiêu Bản: **B23-43295**

Số Biên Nhận: D<0095123-004

Số Nhập Viện: 23-0095123

XÉT NGHIỆM MỒ BỆNH HỌC



N23-0298814

Họ tên: Năm sinh: 1969(54 Tuổi) Giới tính: Nam
 Địa chỉ: Điện thoại:
 Đơn vị gửi mẫu: KHOA GMHS (PHÒNG MỒ 2A) Đơn vị chỉ định: KHOA NGOẠI GAN-MẬT-TỤY
 PP mô: Phẫu thuật nội soi cắt gan thùy trái PTY: TS.BS. Nguyễn Đức Thuận
 Chẩn đoán: Sang thương trong gan thùy trái nghé áp xe gan, phân biệt: u gan hoại tử (K75.0); Nhiễm khuẩn ổ bụng có biến chứng từ u hoại tử (A09.0); Suy dinh dưỡng nặng do thiếu protein - năng lượng, không đặc hiệu (E43); Tràn dịch màng phổi trái (J90); Bệnh đái tháo đường typ
 Chất bệnh phẩm: gan thùy trái Số mẫu gửi: 1
 Ngày lấy mẫu: 27/10/2023 Ngày nhận mẫu: 27/10/2023, 14:39

KẾT QUẢ

Người cắt lọc bệnh phẩm: TS.BS. Nguyễn Thanh Tú Ngày cắt lọc: 30/10/2023 Số mẫu nhận: 1 Số Mock: 7

PP Nhuộm: H&E

Người làm tiêu bản: CN. Văn Lê Thanh Thư

Ngày làm tiêu bản: 31/10/2023

Ghi Chú:

Đại Thể: Túi ghi Gan thùy trái không điển hình; Mô gan đ# 7x5,5x2,7cm, dễ xé, xé nhiều lát, bên trong có tổn thương đ# 3x2,5cm, mặt cắt màu vàng, tạo nốt, có vị trí nghi là đường mật xơ hóa, có vị trí nghi vỡ ra khỏi vỏ bao gan.
 Xử lý thành 07 block:
 Block 1,2/ Tổn thương và rìa diện cắt đánh dấu mực: 1 mô trong 1 block - còn mẫu
 Block 3,4/ Vị trí tổn thương nghi vỡ ra khỏi vỏ bao gan có đánh dấu mực vỏ bao: 1 mô trong 1 block - còn mẫu
 Block 5,6/ Tổn thương và vị trí đường mật xơ hóa có đánh dấu mực vỏ bao: 1 mô trong 1 block - còn mẫu
 Block 7/ Mô gan còn lại: 1 mô trong 1 block - còn mẫu
Vi Thể: Block 1->6/ Tổn thương và rìa diện cắt đánh dấu mực; Vị trí tổn thương nghi vỡ ra khỏi vỏ bao gan có đánh dấu mực vỏ bao; Tổn thương và vị trí đường mật xơ hóa có đánh dấu mực vỏ bao: Mô gan thâm nhập tế bào viêm, áp xe hóa.
 Block 7/ Mô gan còn lại: Mô gan có các tế bào phẳng, thoái hoá, bào tương sáng, có khi chứa các hạt. Ở khoảng cửa và mô đệm có thâm nhập lymphô bào, xơ hóa.
Kết Luận: Block 1->6/ Tổn thương và rìa diện cắt; Vị trí tổn thương nghi vỡ ra khỏi vỏ bao gan; Tổn thương và vị trí đường mật xơ hóa: **MỒ GAN VIÊM CẤP TÍNH, AP XE HÓA**
 Block 7/ Mô gan còn lại: **VIÊM GAN MẠN TÍNH KÉM XƠ HÓA**





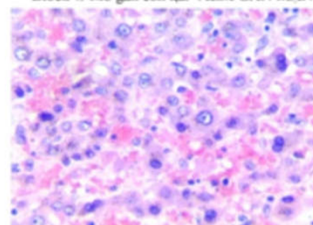

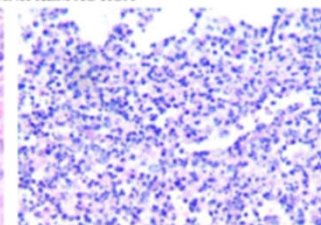

ĐẠI HỌC Y DƯỢC TP.HCM
BỆNH VIỆN ĐẠI HỌC Y DƯỢC TP.HCM
KHOA NGOẠI GAN-MẮT-TỤY

CỘNG HÒA XÃ HỘI CHỦ NGHĨA VIỆT NAM
Độc lập – Tự do – Hạnh phúc

MS: 01/BV01
Mã Y Tế: 70143123095123
Số hồ sơ: N23-0298814

GIẤY RA VIỆN

- Họ tên: _____ Tuổi: 54 Giới tính: Nam
- Dân tộc: Kinh Nghề nghiệp: Thợ may, thợ làm da thú và thợ làm mũ
- Điện thoại: _____
- Số thẻ BHYT: GD4792720999459 Phân loại: Vuốt tuyến
- Hạn sử dụng: Từ ngày: 10/01/2023 Đến ngày: 09/01/2024
- Địa chỉ: 111/2/11 Vườn Lài, Phường Phú Thọ Hòa, Quận Tân Phú, TP.HCM
- Vào viện lúc: 15 giờ 08 phút, ngày 11/10/2023 Ra viện lúc: 15 giờ 00 phút, ngày 06/11/2023
- **Chẩn đoán:** Sang thương trong gan thùy trái nghi áp xe gan (K75.0); Thuyên tắc không hoàn toàn động mạch phổi phải nguy cơ trung bình - thấp (I26.9); Bệnh đái tháo đường typ 2 (E11.9)
- **Phương pháp điều trị:** Phẫu thuật nội soi cắt gan thùy trái không điển hình. (D422)
- **Ghi chú:**
Nhóm máu: B, Rh+
Bác sĩ điều trị: ThS BS. Phạm Hồng Phú Tình trạng ra viện: Đủ, giảm
Lời dặn: Cắt chỉ vết mổ ngày 13/11/2023 tại y tế địa phương. Uống thuốc theo toa. Tái khám đúng hẹn. Tái khám phòng khám Tim mạch, Nội Tiết cùng ngày 25/11/2023. Xin giấy chuyển tuyến khi đi tái khám. Khám ngay khi đau bụng, sốt, vàng da...
Đề nghị nghỉ dưỡng bệnh sau xuất viện 7 ngày, từ ngày 07/11/2023 đến ngày 13/11/2023.
Nhận kết quả Giải phẫu bệnh tại phòng khám (khi tái khám).
Tái khám: Bác sĩ: TS BS. NGUYỄN ĐỨC THUẬN (A08-020) Sáng thứ bảy ngày: 25/11/2023
Tại PHÒNG KHÁM UNG BƯỞU GAN MẮT VÀ GHÉP GAN

TU. Q. GIÁM ĐỐC
PHÓ TRƯỞNG PHÒNG KẾ HOẠCH TỔNG HỢP

Ngày 06 tháng 11 năm 2023
TRƯỞNG KHOA



BÀI HỌC THỰC TẾ :

-DÙ NHIỀU PHƯƠNG TIỆN TUY NHIÊN ABCÈS GAN ĐÔI KHI KHÓ CHẨN ĐOÁN NHẤT LÀ GAN TRÁI (CHIẾM # 16-20% TÙY NGUYÊN NHÂN/ CÁC TRƯỜNG HỢP ABCÈS GAN NÓI CHUNG), DỄ GÂY NHẦM LẪN CẢ VỀ TRIỆU CHỨNG LÂM SÀNG VÀ CẬN LÂM SÀNG

-CHÚ Ý THÊM VÙNG LÂN CẬN KHI TRUY TÌM BỆNH.

-GIÁ TRỊ CỦA BỆNH ÁN ĐIỆN TỬ , THUẬN TIỆN TRA CỨU, THEO DÕI VÀ LIÊN KẾT BỆNH VIỆN



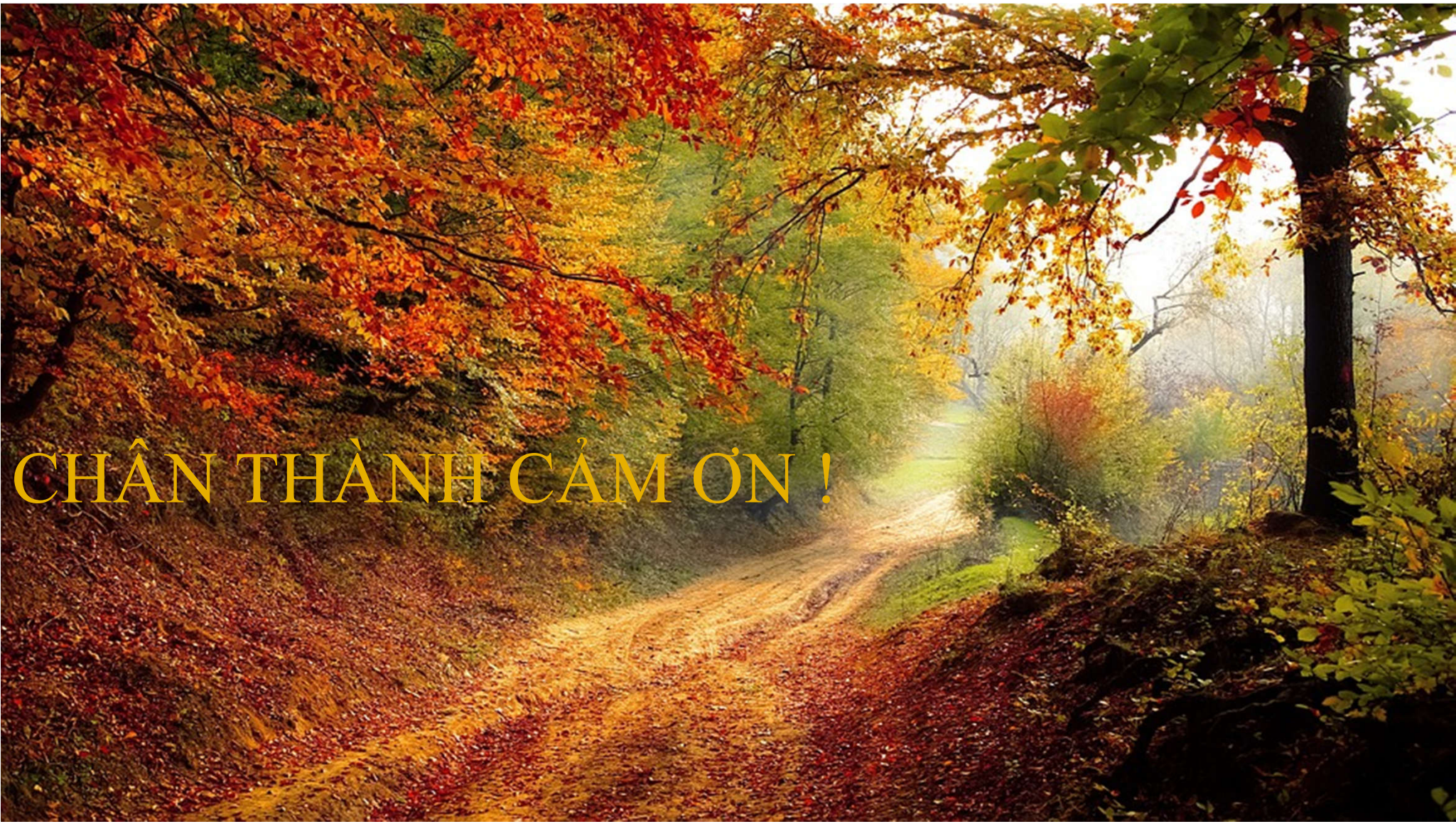

CHÂN THÀNH CẢM ƠN !