CASE REPORT :

THƯƠNG TỔN HẠ SƯỜN TRÁI…?

BS : BÙI QUANG VINH

BỆNH ÁN

1-BỆNH NHÂN : LÊ NHO T. SINH : 1969M
2-ĐỊA CHỈ : QUẬN TÂN PHÚ. TPHCM
3-NGHỀ NGHIỆP : MAY
4-KHÁM : NGÀY 09/10/2023
5-LÝ DO KHÁM : SỐT KÉO DÀI. HO ĐÀM ÍT
6-TIỀN CĂN : TIỂU ĐƯỜNG TYPE 2 (ĐANG ĐIỀU TRỊ)

7-BỆNH SỬ : NGÀY 2/10/2023, BN VÀO KHÁM TẠI BV HOÀN MỸ VÌ SỐT, HO TẠI NHÀ HƠN 10 NGÀY TRƯỚC . TẠI ĐÂY ĐƯỢC XÉT NGHIỆM, ECG, SÂ TIM, CT PHỔI. NHẬP VIỆN ĐIỀU TRỊ VÀI NGÀY SAU ĐÓ CẤP TOA VỀ. BN VẪN CÒN SỐT NHẸ, HO NHẸ, TỨC MỆT VÙNG NGỰC, BỤNG KHI HO NÊN ĐẾN MEDIC KHÁM.

8-DIỄN TIẾN LÂM SÀNG VÀ CẬN LÂM SÀNG :

TẠI BV HOÀN MỸ: 02/10/2023

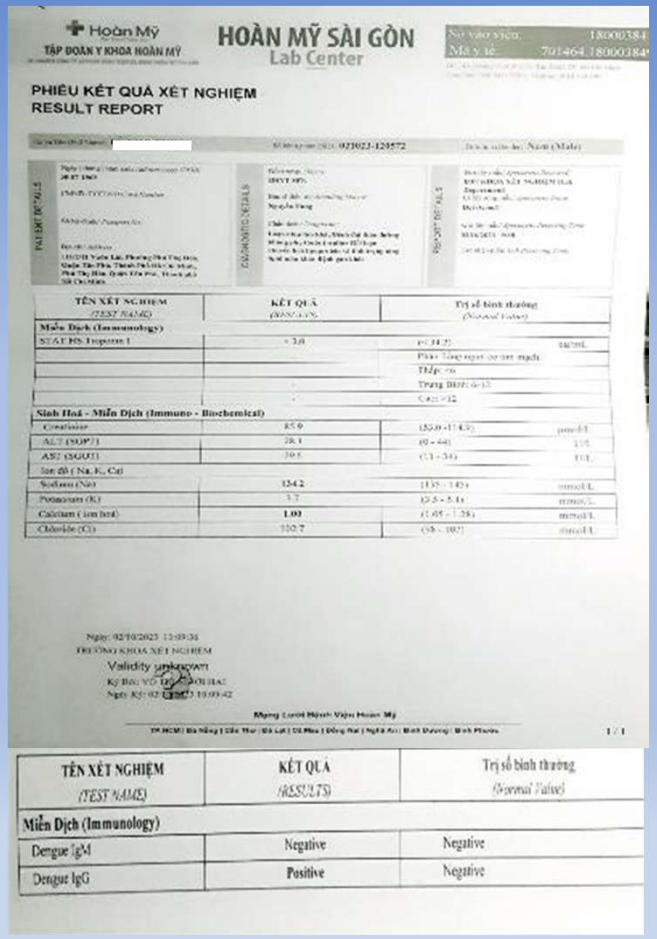

Hoàn Mỹ
TẬP ĐOÀN Y KHOA HOÀN MỸ

HOÀN MỸ SÀI GÒN
Lab Center

PHIẾU KẾT QUẢ XÉT NGHIỆM
RESULT REPORT

TÊN XÉT NGHIỆM (TEST NAME)	KẾT QUẢ (RESULTS)	Trị số bình thường (Normal Value)
Miễn Dịch (Immunology)		
Dengue IgM	Negative	Negative
Dengue IgG	Positive	Negative

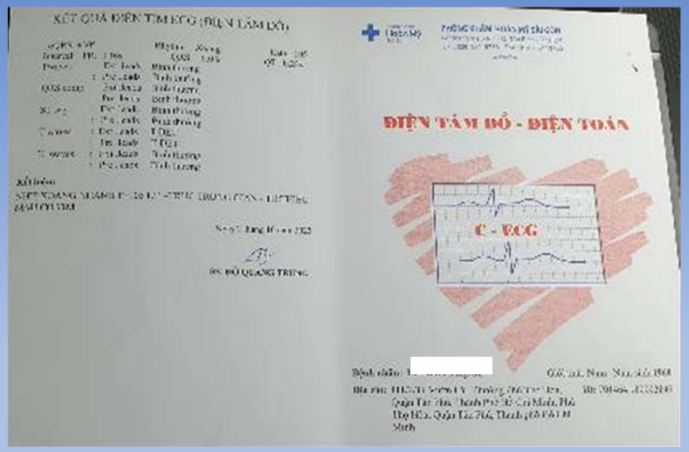

KẾT QUẢ ĐIỆN TIM ĐỒ (ĐIỆN TÂM ĐỒ)

ĐIỆN TÂM ĐỒ - ĐIỆN TOÁN

E - ECG

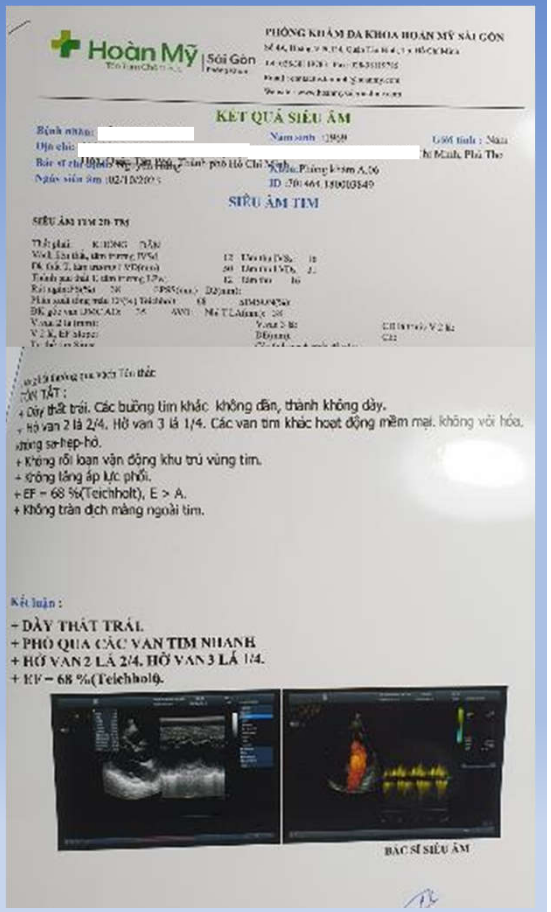

Hoàn Mỹ Sài Gòn

PHÒNG KHÁM ĐA KHOA HOÀN MỸ SÀI GÒN

KẾT QUẢ SIÊU ÂM

SIÊU ÂM TIM

KẾT LUẬN :
+ Dày thất trái. Các buồng tim khác không dãn, thành không dày.
+ Hở van 2 lá 2/4. Hở van 3 lá 1/4. Các van tim khác hoạt động mềm mại, không vôi hóa, không sa-hẹp-hở.
+ Không rối loạn vận động khu trú vùng tim.
+ Không tăng áp lực phổi.
+ EF = 68 %(Teichholt), E > A.
+ Không tràn dịch màng ngoài tim.

Kết luận :
- DÀY THẤT TRÁI.
+ PHỔ QUA CÁC VAN TIM NHANH.
+ HỞ VAN 2 LÁ 2/4. HỞ VAN 3 LÁ 1/4.
+ EF = 68 %(Teichholt).

BÁC SĨ SIÊU ÂM

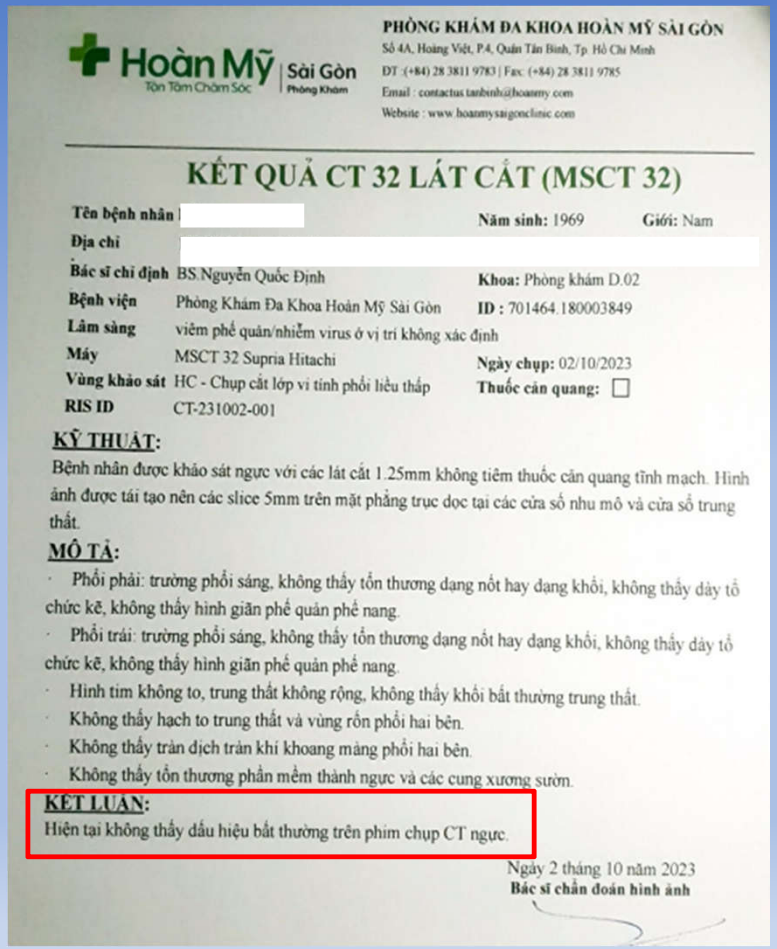

Hoàn Mỹ Sài Gòn
Tận Tâm Chăm Sóc
Phòng Khám

PHÒNG KHÁM ĐA KHOA HOÀN MỸ SÀI GÒN
Số 4A, Hoàng Việt, P.4, Quận Tân Bình, Tp. Hồ Chí Minh
ĐT :(+84) 28 3811 9783 | Fax: (+84) 28 3811 9785
Email : contactus.tanbinh@hoanmy.com
Website : www.hoanmysaigonclinic.com

KẾT QUẢ CT 32 LÁT CẮT (MSCT 32)

Tên bệnh nhân [redacted] **Năm sinh:** 1969 **Giới:** Nam
Địa chỉ [redacted]
Bác sĩ chỉ định BS.Nguyễn Quốc Định **Khoa:** Phòng khám D.02
Bệnh viện Phòng Khám Đa Khoa Hoàn Mỹ Sài Gòn **ID :** 701464.180003849
Lâm sàng viêm phế quản/nhiễm virus ở vị trí không xác định
Máy MSCT 32 Supria Hitachi **Ngày chụp:** 02/10/2023
Vùng khảo sát HC - Chụp cắt lớp vi tính phổi liều thấp **Thuốc cản quang:** ☐
RIS ID CT-231002-001

KỸ THUẬT:

Bệnh nhân được khảo sát ngực với các lát cắt 1.25mm không tiêm thuốc cản quang tĩnh mạch. Hình ảnh được tái tạo nên các slice 5mm trên mặt phẳng trục dọc tại các cửa sổ nhu mô và cửa sổ trung thất.

MÔ TẢ:

- Phổi phải: trường phổi sáng, không thấy tổn thương dạng nốt hay dạng khối, không thấy dày tổ chức kẽ, không thấy hình giãn phế quản phế nang.
- Phổi trái: trường phổi sáng, không thấy tổn thương dạng nốt hay dạng khối, không thấy dày tổ chức kẽ, không thấy hình giãn phế quản phế nang.
- Hình tim không to, trung thất không rộng, không thấy khối bất thường trung thất.
- Không thấy hạch to trung thất và vùng rốn phổi hai bên.
- Không thấy tràn dịch tràn khí khoang màng phổi hai bên.
- Không thấy tổn thương phần mềm thành ngực và các cung xương sườn.

KẾT LUẬN:

Hiện tại không thấy dấu hiệu bất thường trên phim chụp CT ngực.

Ngày 2 tháng 10 năm 2023
Bác sĩ chẩn đoán hình ảnh

TẠI MEDIC: 09/10/2023

(Tên cũ: TRUNG TÂM CHẨN ĐOÁN Y KHOA MEDIC)
254 Hòa Hảo, P.4, Q.10, TP. Hồ Chí Minh
DT: 028.39270284 - 028.39272136, Mail: hoahao254@medic.com.vn

Đăng ký khám trực tuyến :
http://medichh.nthsoft.vn
Hoặc app: Medic Hoa Hảo

Qr code kết quả chứa bệnh án của quý khách. Medic không chịu trách nhiệm nếu quý khách cung cấp cho người khác

7551040

QRCode kết quả

PHIẾU KHÁM BỆNH
KHOA TỔNG QUÁT

Họ tên: [redacted]
Địa chỉ: [redacted]
Nghề nghiệp: **may**

Năm sinh: **1969 - Nam**
Số thẻ BHYT:

Nhiệt độ: **37** °C; Chiều cao: **175** cm; Cân nặng: **78** kg;
Tiền sử bệnh: TIỂU ĐƯỜNG TYPE 2
Lý do khám: Sốt kéo dài. Ho đàm ít (đã CT phổi)
Lâm sàng: -Tổng trạng trung bình. Da, niêm bình thường.
-Thở không co kéo. Không đau họng.
-Không dấu thần kinh định vị.
Chẩn đoán sơ bộ:

CHỈ ĐỊNH:
SA Bụng Tổng Quát Màu : A SA vùng cổ R

XÉT NGHIỆM:

Giờ	Người lấy mẫu
8:10	H. Ly

ĐÃ XÉT NGHIỆM

ĐÓNG TIỀN QUA APP

LÊ NHO THỊNH
3595 1969 M 09/10/2023
PID:7551040

TỔNG SỐ XÉT NGHIỆM: 25

☑ Máu ☑ Nước tiểu ☑ Đàm ☐ Phân ☐ Dịch ☐ Khác

NFS (C.B.C)	Triglycerides	Ion đồ chung	Dengue NS1Ag
Glucose (FPG)	HDL.C	HBsAg (Định Tính)	Huyết thanh chẩn đoán widal
AST (SGOT)	HbA1C	Anti HCV (Thế hệ 3)	BK(AFB)/Sputum I (Đàm)
Cholesterol Total	Tổng Phân Tích Nước Tiểu	Anti HBs	BK(AFB)/Sputum II (Đàm)
LDL.C	hsCRP	TSH (Thế hệ 3)	
ALT (SGPT)	GGT	Free T4	
Creatinine/máu (eGFR)	Uric acid	HIV Ag / Ab Combo	

CĐ BỔ SUNG:
.....
.....
.....

Dùng ứng dụng mobile banking quét QRCode để thanh toán:

Ngày 09 tháng 10 năm 2023 - 07:33
Bác sĩ

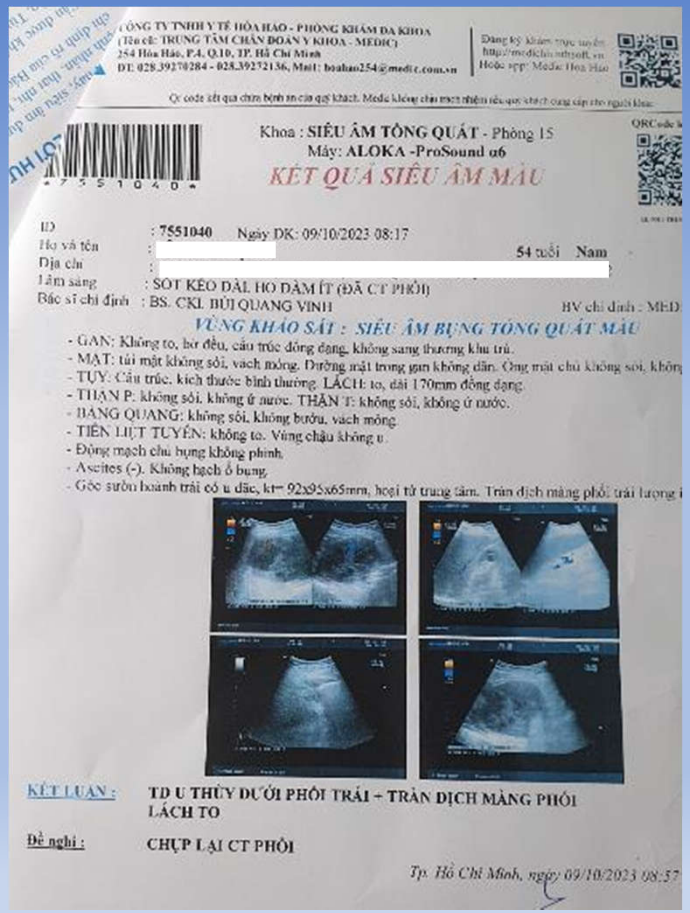

CÔNG TY TNHH Y TẾ HÒA HẢO - PHÒNG KHÁM ĐA KHOA
(Tên cũ: TRUNG TÂM CHẨN ĐOÁN Y KHOA - MEDIC)
254 Hòa Hảo, P.4, Q.10, TP. Hồ Chí Minh
ĐT: 028.39270284 - 028.39272136, Mail: hoahao254@medic.com.vn

Đăng ký khám trực tuyến: http://medicdichvu.nthsoft.vn
Hoặc app: Medic Hoà Hảo

Qr code kết quả chẩn bệnh là của quý khách. Medic không chịu trách nhiệm nếu quý khách cung cấp cho người khác

Khoa : SIÊU ÂM TỔNG QUÁT - Phòng 15
Máy: ALOKA -ProSound α6

KẾT QUẢ SIÊU ÂM MÀU

ID : 7551040 Ngày ĐK: 09/10/2023 08:17
Họ và tên : [redacted] 54 tuổi Nam
Địa chỉ : [redacted]
Lâm sàng : SOT KEO DAI HO DAM IT (ĐÃ CT PHỔI)
Bác sĩ chỉ định : BS. CKI. BÙI QUANG VINH BV chỉ định : MED

VÙNG KHẢO SÁT : SIÊU ÂM BỤNG TỔNG QUÁT MÀU

- GAN: Không to, bờ đều, cấu trúc đồng dạng, không sang thương khu trú.
- MẬT: túi mật không sỏi, vách mỏng. Đường mật trong gan không dãn. Ống mật chủ không sỏi, không
- TỤY: Cấu trúc, kích thước bình thường. LÁCH: to, dài 170mm đồng dạng.
- THẬN P: không sỏi, không ứ nước. THẬN T: không sỏi, không ứ nước.
- BÀNG QUANG: không sỏi, không bướu, vách mỏng.
- TIỀN LIỆT TUYẾN: không to. Vùng chậu không u.
- Động mạch chủ bụng không phình.
- Ascites (-). Không hạch ổ bụng.
- Góc sườn hoành trái có u dạng, kt= 92x95x65mm, hoại tử trung tâm. Trần dịch màng phổi trái lượng

KẾT LUẬN : TD U THỦY DƯỚI PHỔI TRÁI + TRÀN DỊCH MÀNG PHỔI
LÁCH TO

Đề nghị : CHỤP LẠI CT PHỔI

Tp. Hồ Chí Minh, ngày 09/10/2023 08:57

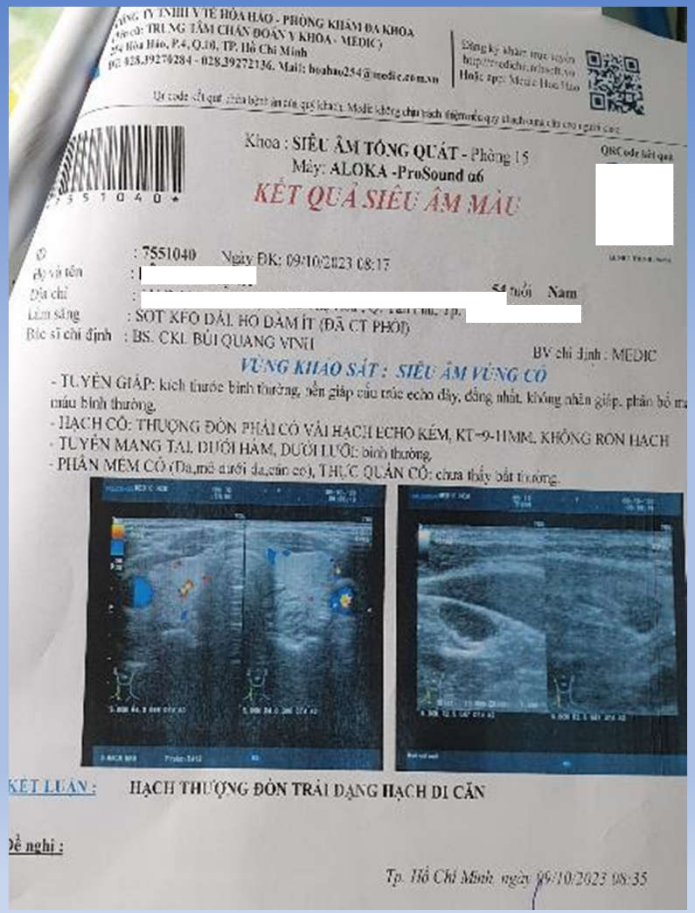

CÔNG TY TNHH Y TẾ HÒA HẢO - PHÒNG KHÁM ĐA KHOA
(Tên cũ: TRUNG TÂM CHẨN ĐOÁN Y KHOA - MEDIC)
254 Hòa Hảo, P.4, Q.10, TP. Hồ Chí Minh
ĐT: 028.39270284 - 028.39272136, Mail: hoahao254@medic.com.vn

Đăng ký khám trực tuyến: http://medicdichvu.nthsoft.vn
Hoặc app: Medic Hoà Hảo

Khoa : SIÊU ÂM TỔNG QUÁT - Phòng 15
Máy: ALOKA -ProSound α6

KẾT QUẢ SIÊU ÂM MÀU

ID : 7551040 Ngày ĐK: 09/10/2023 08:17
Họ và tên : [redacted]
Địa chỉ : [redacted] 54 tuổi Nam
Lâm sàng : SOT KEO DAI HO DAM IT (ĐÃ CT PHỔI)
Bác sĩ chỉ định : BS. CKI. BÙI QUANG VINH BV chỉ định : MEDIC

VÙNG KHẢO SÁT : SIÊU ÂM VÙNG CỔ

- TUYẾN GIÁP: kích thước bình thường, nền giáp cấu trúc echo dày, đồng nhất, không nhân giáp, phân bố m
máu bình thường.
- HẠCH CỔ: THƯỢNG ĐÒN PHẢI CÓ VÀI HẠCH ECHO KÉM, KT=9-11MM, KHÔNG RỐN HẠCH
- TUYẾN MANG TAI DƯỚI HÀM, DƯỚI LƯỠI: bình thường.
- PHẦN MỀM CỔ (Da,mỡ dưới da,cân cổ), THỰC QUẢN CỔ: chưa thấy bất thường.

KẾT LUẬN : HẠCH THƯỢNG ĐÒN TRÁI DẠNG HẠCH DI CĂN

Đề nghị :

Tp. Hồ Chí Minh, ngày 09/10/2023 08:35

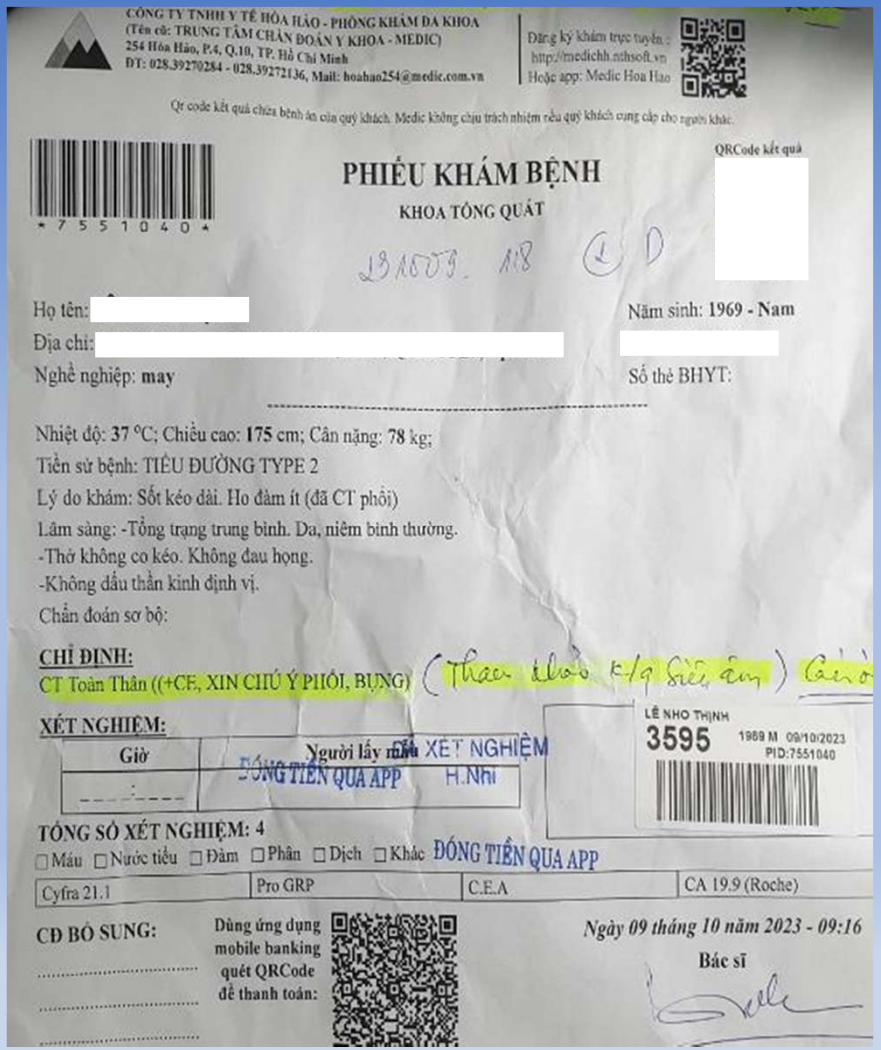

CÔNG TY TNHH Y TẾ HÒA HẢO - PHÒNG KHÁM ĐA KHOA
(Tên cũ: TRUNG TÂM CHẨN ĐOÁN Y KHOA - MEDIC)
254 Hòa Hảo, P.4, Q.10, TP. Hồ Chí Minh
ĐT: 028.39270284 - 028.39272136, Mail: hoahao254@medic.com.vn

Đăng ký khám trực tuyến :
http://medichh.nthsoft.vn
Hoặc app: Medic Hoa Hao

Qr code kết quả chữa bệnh ân của quý khách. Medic không chịu trách nhiệm nếu quý khách cung cấp cho người khác.

7551040

QRCode kết quả

PHIẾU KHÁM BỆNH

KHOA TỔNG QUÁT

Họ tên: [redacted]
Năm sinh: 1969 - Nam
Địa chỉ: [redacted]
Nghề nghiệp: may
Số thẻ BHYT:

Nhiệt độ: 37 °C; Chiều cao: 175 cm; Cân nặng: 78 kg;
Tiền sử bệnh: TIỂU ĐƯỜNG TYPE 2
Lý do khám: Sốt kéo dài. Ho đàm ít (đã CT phổi)
Lâm sàng: -Tổng trạng trung bình. Da, niêm bình thường.
-Thở không co kéo. Không đau họng.
-Không dấu thần kinh định vị.
Chẩn đoán sơ bộ:

CHỈ ĐỊNH:
CT Toàn Thân ((+CE, XIN CHỤP Ý PHỔI, BỤNG)

XÉT NGHIỆM:

Giờ	Người lấy mẫu
:	ĐÓNG TIỀN QUA APP

ĐÃ XÉT NGHIỆM
H.Nhi

LÊ NHO THỊNH
3595 1969 M 09/10/2023
PID:7551040

TỔNG SỐ XÉT NGHIỆM: 4
☐ Máu ☐ Nước tiểu ☐ Đàm ☐ Phân ☐ Dịch ☐ Khác ĐÓNG TIỀN QUA APP

Cyfra 21.1	Pro GRP	C.E.A	CA 19.9 (Roche)

CĐ BỔ SUNG:
.....
.....
.....

Dùng ứng dụng mobile banking quét QRCode để thanh toán:

Ngày 09 tháng 10 năm 2023 - 09:16
Bác sĩ

MEDIC

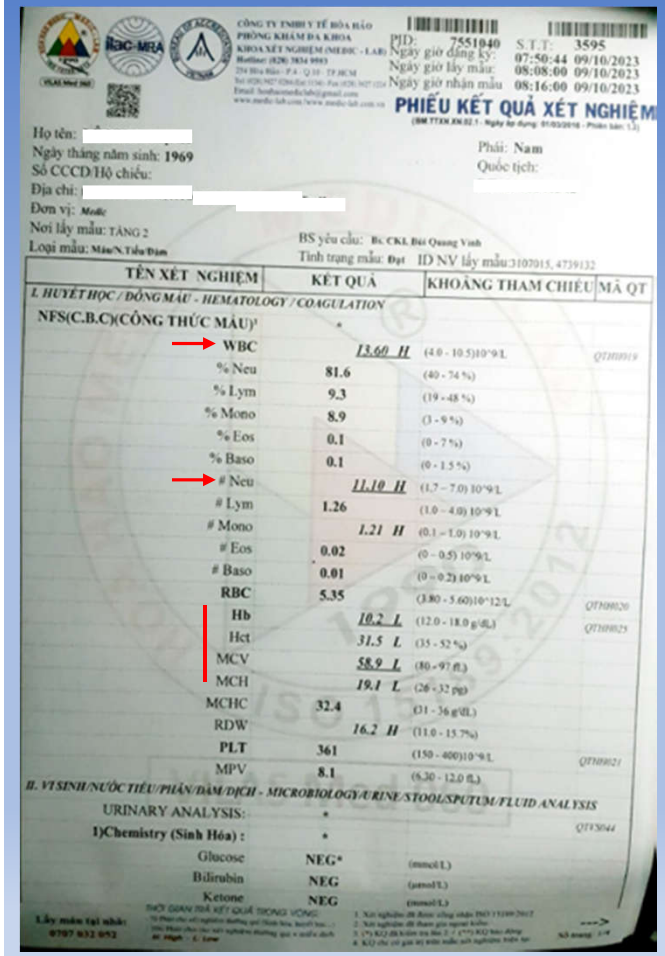

CÔNG TY TNHH Y TẾ HÒA HẢO
PHÒNG KHÁM ĐA KHOA
KHOA XÉT NGHIỆM (MEDIC - LAB)
Hotline: (028) 3834 9593
254 Hòa Hảo - P.4 - Q.10 - TP.HCM
Email: hoahaomedic.lab@gmail.com
www.medic-lab.com/www.medic-lab.com.vn

PID: 7551040 S.T.T: 3595
Ngày giờ đăng ký: 07:50:44 09/10/2023
Ngày giờ lấy mẫu: 08:08:00 09/10/2023
Ngày giờ nhận mẫu 08:16:00 09/10/2023

PHIẾU KẾT QUẢ XÉT NGHIỆM

(BM.TTXN.KN.02.1 - Ngày áp dụng: 01/03/2016 - Phiên bản: 1.3)

Họ tên: [redacted] Phái: Nam
Ngày tháng năm sinh: 1969 Quốc tịch:
Số CCCD/Hộ chiếu:
Địa chỉ: [redacted]
Đơn vị: Medic
Nơi lấy mẫu: TẦNG 2 BS yêu cầu: Bs. CKI. Bùi Quang Vinh
Loại mẫu: Máu/N.Tiểu/Đàm Tình trạng mẫu: Đạt ID NV lấy mẫu:3107015, 4739132

TÊN XÉT NGHIỆM	KẾT QUẢ	KHOẢNG THAM CHIẾU	MÃ QT
I. HUYẾT HỌC / ĐÔNG MÁU - HEMATOLOGY / COAGULATION			
NFS(C.B.C)(CÔNG THỨC MÁU)¹	*		
WBC	13.60 H	(4.0 - 10.5)10^9/L	QTH0019
% Neu	81.6	(40 - 74 %)	
% Lym	9.3	(19 - 48 %)	
% Mono	8.9	(3 - 9 %)	
% Eos	0.1	(0 - 7 %)	
% Baso	0.1	(0 - 1.5 %)	
# Neu	11.10 H	(1.7 - 7.0) 10^9/L	
# Lym	1.26	(1.0 - 4.0) 10^9/L	
# Mono	1.21 H	(0.1 - 1.0) 10^9/L	
# Eos	0.02	(0 - 0.5) 10^9/L	
# Baso	0.01	(0 - 0.2) 10^9/L	
RBC	5.35	(3.80 - 5.60)10^12/L	QTH0020
Hb	10.2 L	(12.0 - 18.0 g/dL)	QTH0025
Hct	31.5 L	(35 - 52 %)	
MCV	58.9 L	(80 - 97 fL)	
MCH	19.1 L	(26 - 32 pg)	
MCHC	32.4	(31 - 36 g/dL)	
RDW	16.2 H	(11.0 - 15.7%)	
PLT	361	(150 - 400)10^9/L	QTH0021
MPV	8.1	(6.30 - 12.0 fL)	
II. VI SINH/NƯỚC TIỂU/PHÂN/ĐÀM/DỊCH - MICROBIOLOGY/URINE/STOOL/SPUTUM/FLUID ANALYSIS			
URINARY ANALYSIS:	*		QTS3044
1)Chemistry (Sinh Hóa) :	*		
Glucose	NEG*	(mmol/L)	
Bilirubin	NEG	(µmol/L)	
Ketone	NEG	(mmol/L)	

THỜI GIAN TRẢ KẾT QUẢ TRONG VÒNG: 1. Xét nghiệm đã được công nhận ISO 15189:2012 2. Xét nghiệm đã tham gia ngoại kiểm 3. (*) KQ đã kiểm tra lần 2 / (**) KQ báo động 4. KQ chỉ có giá trị trên mẫu xét nghiệm thực tại

Lấy mẫu tại nhà: 0707 032 052 ---> Số trang: 1/4

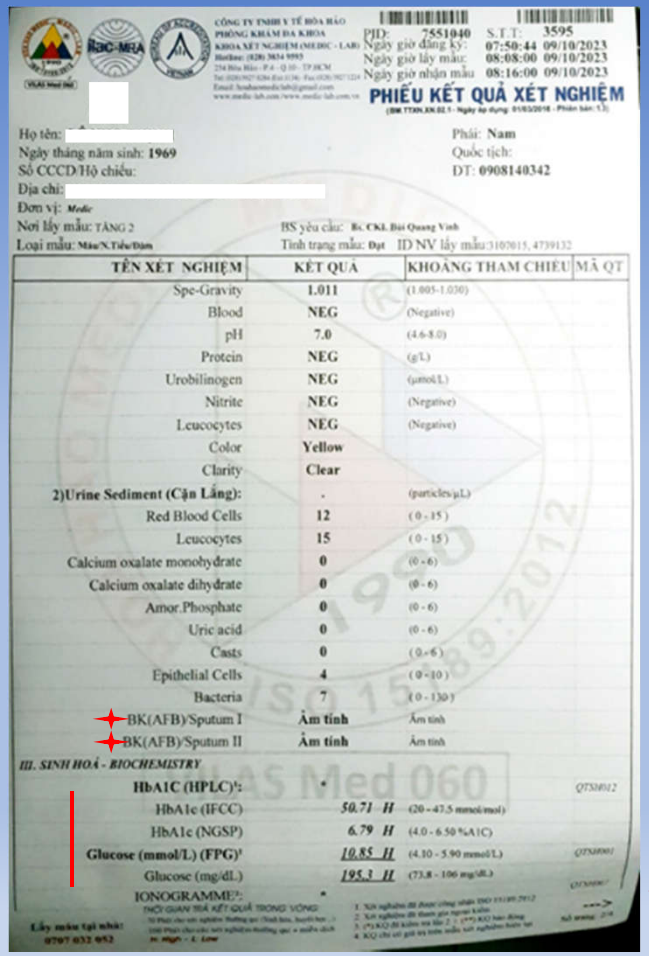

CÔNG TY TNHH Y TẾ HÒA HẢO
PHÒNG KHÁM ĐA KHOA
KHOA XÉT NGHIỆM (MEDIC - LAB)
Hotline: (028) 3834 9593
254 Hòa Hảo - P.4 - Q.10 - TP.HCM
Email: hoahaomedic.lab@gmail.com
www.medic-lab.com/www.medic-lab.com.vn

PID: 7551040 S.T.T: 3595
Ngày giờ đăng ký: 07:50:44 09/10/2023
Ngày giờ lấy mẫu: 08:08:00 09/10/2023
Ngày giờ nhận mẫu 08:16:00 09/10/2023

PHIẾU KẾT QUẢ XÉT NGHIỆM

(BM.TTXN.KN.02.1 - Ngày áp dụng: 01/03/2016 - Phiên bản: 1.3)

Họ tên: [redacted] Phái: Nam
Ngày tháng năm sinh: 1969 Quốc tịch:
Số CCCD/Hộ chiếu: ĐT: 0908140342
Địa chỉ: [redacted]
Đơn vị: Medic
Nơi lấy mẫu: TẦNG 2 BS yêu cầu: Bs. CKI. Bùi Quang Vinh
Loại mẫu: Máu/N.Tiểu/Đàm Tình trạng mẫu: Đạt ID NV lấy mẫu:3107015, 4739132

TÊN XÉT NGHIỆM	KẾT QUẢ	KHOẢNG THAM CHIẾU	MÃ QT
Spe-Gravity	1.011	(1.005-1.030)	
Blood	NEG	(Negative)	
pH	7.0	(4.6-8.0)	
Protein	NEG	(g/L)	
Urobilinogen	NEG	(µmol/L)	
Nitrite	NEG	(Negative)	
Leucocytes	NEG	(Negative)	
Color	Yellow		
Clarity	Clear		
2)Urine Sediment (Cặn Lắng):	.	(particles/µL)	
Red Blood Cells	12	(0 - 15)	
Leucocytes	15	(0 - 15)	
Calcium oxalate monohydrate	0	(0 - 6)	
Calcium oxalate dihydrate	0	(0 - 6)	
Amor.Phosphate	0	(0 - 6)	
Uric acid	0	(0 - 6)	
Casts	0	(0 - 6)	
Epithelial Cells	4	(0 - 10)	
Bacteria	7	(0 - 130)	
BK(AFB)/Sputum I	Âm tính	Âm tính	
BK(AFB)/Sputum II	Âm tính	Âm tính	
III. SINH HOÁ - BIOCHEMISTRY			
HbA1C (HPLC)¹:	*		QTS0012
HbA1c (IFCC)	50.71 H	(20 - 47.5 mmol/mol)	
HbA1c (NGSP)	6.79 H	(4.0 - 6.50 %A1C)	
Glucose (mmol/L) (FPG)¹	10.85 H	(4.10 - 5.90 mmol/L)	QTS0001
Glucose (mg/dL)	195.3 H	(73.8 - 106 mg/dL)	QTS0001
IONOGRAMME²:	*		

THỜI GIAN TRẢ KẾT QUẢ TRONG VÒNG: 1. Xét nghiệm đã được công nhận ISO 15189:2012 2. Xét nghiệm đã tham gia ngoại kiểm 3. (*) KQ đã kiểm tra lần 2 / (**) KQ báo động 4. KQ chỉ có giá trị trên mẫu xét nghiệm thực tại

Lấy mẫu tại nhà: 0707 032 052 ---> Số trang: 2/4

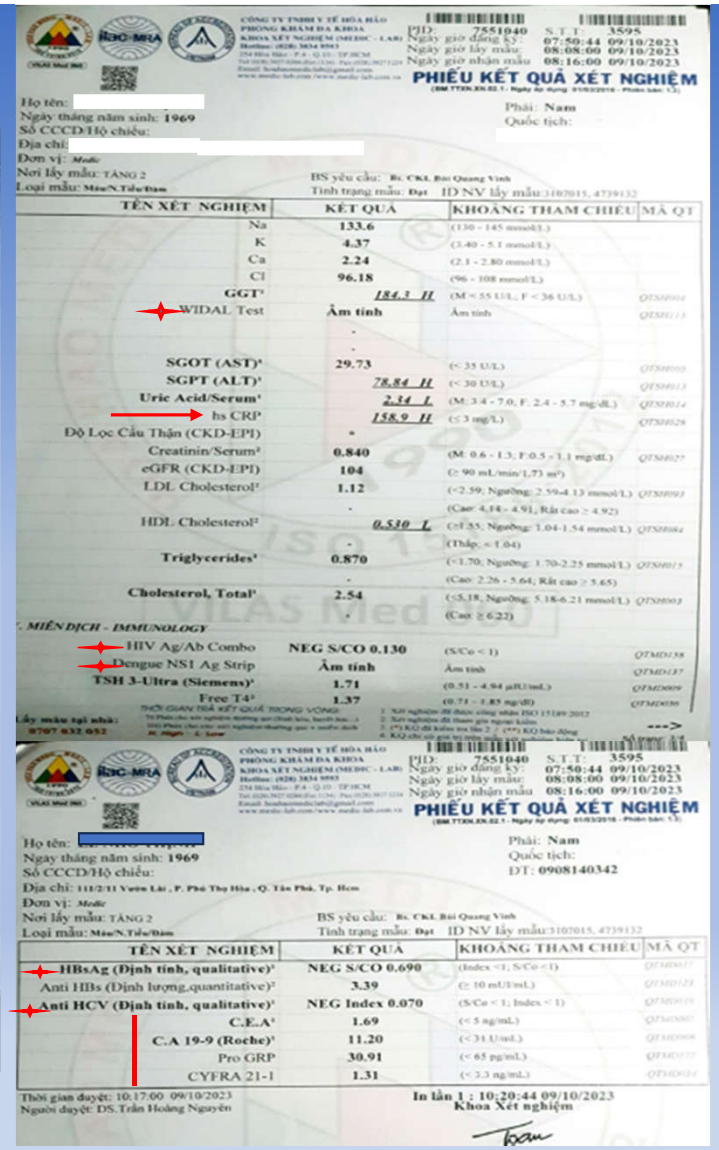

CÔNG TY TNHH Y TẾ HÒA HẢO
PHÒNG KHÁM ĐA KHOA
KHOA XÉT NGHIỆM (MEDIC - LAB)
Hotline: (028) 3834 9593
254 Hòa Hảo - P.4 - Q.10 - TP.HCM
Email: hoahaomedic.lab@gmail.com
www.medic-lab.com/www.medic-lab.com.vn

PID: 7551040 S.T.T: 3595
Ngày giờ đăng ký: 07:50:44 09/10/2023
Ngày giờ lấy mẫu: 08:08:00 09/10/2023
Ngày giờ nhận mẫu 08:16:00 09/10/2023

PHIẾU KẾT QUẢ XÉT NGHIỆM

(BM.TTXN.KN.02.1 - Ngày áp dụng: 01/03/2016 - Phiên bản: 1.3)

Họ tên: [redacted] Phái: Nam
Ngày tháng năm sinh: 1969 Quốc tịch:
Số CCCD/Hộ chiếu:
Địa chỉ: [redacted]
Đơn vị: Medic
Nơi lấy mẫu: TẦNG 2 BS yêu cầu: Bs. CKI. Bùi Quang Vinh
Loại mẫu: Máu/N.Tiểu/Đàm Tình trạng mẫu: Đạt ID NV lấy mẫu:3107015, 4739132

TÊN XÉT NGHIỆM	KẾT QUẢ	KHOẢNG THAM CHIẾU	MÃ QT
Na	133.6	(130 - 145 mmol/L)	
K	4.37	(3.40 - 5.1 mmol/L)	
Ca	2.24	(2.1 - 2.80 mmol/L)	
Cl	96.18	(96 - 108 mmol/L)	
GGT²	184.3 H	(M < 55 U/L, F < 36 U/L)	QTS0004
WIDAL Test	Âm tính	Âm tính	QTS0113
	-		
	-		
SGOT (AST)²	29.73	(< 35 U/L)	QTS0005
SGPT (ALT)²	78.84 H	(< 30 U/L)	QTS0013
Uric Acid/Serum²	2.34 L	(M: 3.4 - 7.0, F: 2.4 - 5.7 mg/dL)	QTS0014
hs CRP²	158.9 H	(≤ 3 mg/L)	QTS0028
Độ Lọc Cầu Thận (CKD-EPI)	*		
Creatinin/Serum²	0.840	(M: 0.6 - 1.3; F:0.5 - 1.1 mg/dL)	QTS0027
eGFR (CKD-EPI)	104	(≥ 90 mL/min/1,73 m²)	
LDL Cholesterol²	1.12	(<2.59; Nguỡng: 2.59-4.13 mmol/L)	QTS0093
	-	(Cao: 4.14 - 4.91; Rất cao ≥ 4.92)	
HDL Cholesterol²	0.530 L	(≥1.55; Nguỡng: 1.04-1.54 mmol/L)	QTS0084
	-	(Thấp, < 1.04)	
Triglycerides²	0.870	(<1.70; Nguỡng: 1.70-2.25 mmol/L)	QTS0015
	-	(Cao: 2.26 - 5.64; Rất cao ≥ 5.65)	
Cholesterol, Total²	2.54	(≤5.18; Nguỡng: 5.18-6.21 mmol/L)	QTS0003
	-	(Cao: ≥ 6.22)	
. MIỄN DỊCH - IMMUNOLOGY			
HIV Ag/Ab Combo	NEG S/CO 0.130	(S/Co < 1)	QTMD158
Dengue NS1 Ag Strip	Âm tính	Âm tính	QTMD137
TSH 3-Ultra (Siemens)²	1.71	(0.51 - 4.94 µIU/mL)	QTMD009
Free T4²	1.37	(0.71 - 1.85 ng/dl)	QTMD030

THỜI GIAN TRẢ KẾT QUẢ TRONG VÒNG: 1. Xét nghiệm đã được công nhận ISO 15189:2012 2. Xét nghiệm đã tham gia ngoại kiểm 3. (*) KQ đã kiểm tra lần 2 / (**) KQ báo động 4. KQ chỉ có giá trị trên mẫu xét nghiệm thực tại

Lấy mẫu tại nhà: 0707 032 052 --->

CÔNG TY TNHH Y TẾ HÒA HẢO
PHÒNG KHÁM ĐA KHOA
KHOA XÉT NGHIỆM (MEDIC - LAB)
Hotline: (028) 3834 9593
254 Hòa Hảo - P.4 - Q.10 - TP.HCM
Email: hoahaomedic.lab@gmail.com
www.medic-lab.com/www.medic-lab.com.vn

PID: 7551040 S.T.T: 3595
Ngày giờ đăng ký: 07:50:44 09/10/2023
Ngày giờ lấy mẫu: 08:08:00 09/10/2023
Ngày giờ nhận mẫu 08:16:00 09/10/2023

PHIẾU KẾT QUẢ XÉT NGHIỆM

(BM.TTXN.KN.02.1 - Ngày áp dụng: 01/03/2016 - Phiên bản: 1.3)

Họ tên: [redacted] Phái: Nam
Ngày tháng năm sinh: 1969 Quốc tịch:
Số CCCD/Hộ chiếu: ĐT: 0908140342
Địa chỉ: 111/2/11 Vườn Lài , P. Phú Thọ Hòa , Q. Tân Phú, Tp. Hcm
Đơn vị: Medic
Nơi lấy mẫu: TẦNG 2 BS yêu cầu: Bs. CKI. Bùi Quang Vinh
Loại mẫu: Máu/N.Tiểu/Đàm Tình trạng mẫu: Đạt ID NV lấy mẫu:3107015, 4739132

TÊN XÉT NGHIỆM	KẾT QUẢ	KHOẢNG THAM CHIẾU	MÃ QT
HBsAg (Định tính, qualitative)²	NEG S/CO 0.690	(Index <1; S/Co <1)	QTMH017
Anti HBs (Định lượng,quantitative)²	3.39	(≥ 10 mUI/mL)	QTMH018
Anti HCV (Định tính, qualitative)²	NEG Index 0.070	(S/Co < 1; Index < 1)	QTMH019
C.E.A²	1.69	(< 5 ng/mL)	QTS0007
C.A 19-9 (Roche)²	11.20	(< 34 U/mL)	QTS0008
Pro GRP	30.91	(< 65 pg/mL)	QTMH017
CYFRA 21-1	1.31	(< 3.3 ng/mL)	QTMH014

Thời gian duyệt: 10:17:00 09/10/2023 In lần 1 : 10:20:44 09/10/2023
Người duyệt: DS.Trần Hoàng Nguyên Khoa Xét nghiệm

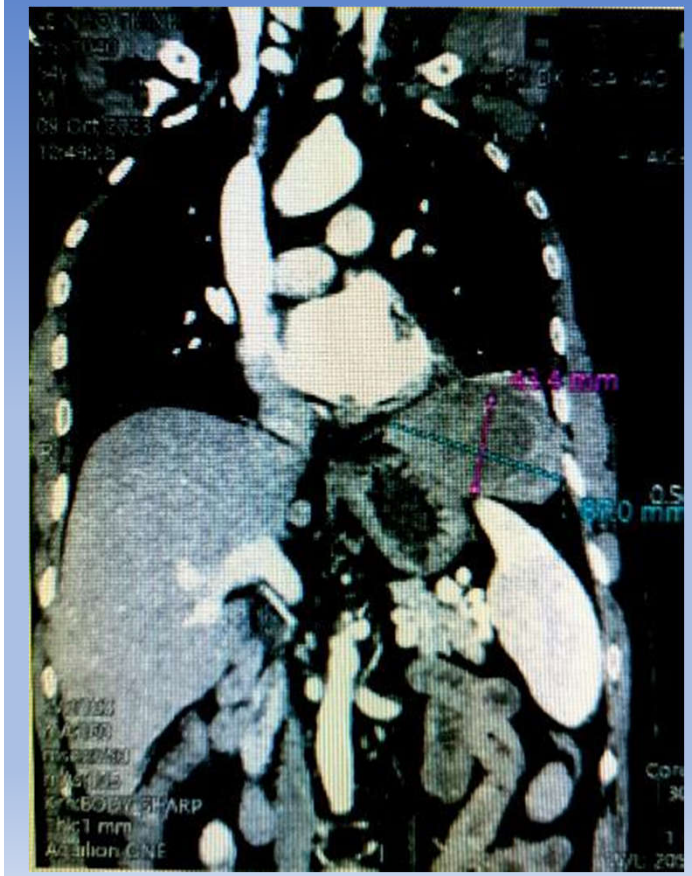

CÔNG TY TNHH Y TẾ HÒA HẢO - PHÒNG KHÁM ĐA KHOA
(Tên cũ: TRUNG TÂM CHẨN ĐOÁN Y KHOA - MEDIC)
254 Hòa Hảo, P.4, Q.10, TP. Hồ Chí Minh
ĐT: 028.39270284 - 028.39272136, Mail: hoahao254@medic.com.vn

Đăng ký khám trực tuyến :
http://medichh.athisoft.vn
Hoặc app: Medic Hoa Hao

Qr code kết quả chẩn đoán của quý khách. Xin đừng chia sẻ thông tin này cho người khác

QRCode kết quả

MEDIC CT SCAN REPORT

STT : 231009118 Ngày DK : 09/10/2023 09:36
Bệnh nhân : [redacted] Tuổi : 54 Nam
Địa chỉ : [redacted]
Bác sĩ chỉ định : BS. CKI. BÙI QUANG VINH Bệnh viện : MEDIC Khoa : PK
LÝ DO KHÁM : Sốt kéo dài. Ho đàm it (đã CT phổi)
Vùng : CT Toàn Thân Máy : MSCT 640 _ 2 Tiêm chất tương phản
Kết quả :

KẾT QUẢ: Kỹ Thuật (CTTT): Các lát hình mỏng 1 mm cắt từ đỉnh đầu cho đến gối. Tái tạo hình 3D, coronal, sagittal.
Chiều cao: 175 cm ; Cân nặng: 78 kg.
VÙNG:
1) Não-Mắt: Không thấy hình ảnh bất thường.
2) Tai-Mũi-Họng: Phì đại niêm mạc cuốn mũi dưới và concha bullosa cuốn mũi giữa hai bên. Vách ngăn mũi phần trước vẹo nhẹ phải.
3) Cổ (Tuyến giáp): Đậm độ tuyến giáp khoảng 104 HU (bình thường). Hạch bắt thuốc cản quang trên đòn trái d# 9 x 11 mm.
4) Phổi và Trung thất: Xẹp và ít dịch đáy màng phổi trái
5) Tim, động mạch: Không vôi hóa động mạch vành. Không phình động mạch chủ.
6) Bụng (Dạ dày - gan - mật - tụy - lách): Thương tổn đậm độ mô dưới hoành trái, kích thước khoảng 87 x 43 mm (ngang, cao), giảm đậm độ trung tâm, bắt thuốc cản quang ngoại vi. Bờ gan không đều. lách to độ 1.
7) Niệu (2 Thận - Niệu quản - Bọng đái) + tiền liệt tuyến: Nang thận phải kích thước khoảng 26 mm.
8) Xương: Lồi đĩa đệm L3-4, L4-5 và L5-S1 không chèn ép. Gai xương trước thân sống thắt lưng. Thoái hóa đĩa đệm L3-4, L4-5, L5-S1 (khí, hẹp). Độ cản tia thân sống L1 khoảng 257 HU (bình thường).

*** KẾT LUẬN:
- Phì đại niêm mạc cuốn mũi dưới và concha bullosa cuốn mũi giữa hai bên. Vách ngăn mũi phần trước vẹo nhẹ phải.
- Hạch bắt thuốc cản quang trên đòn trái d# 9 x 11 mm.
- Xẹp và ít dịch đáy màng phổi trái.
- Theo dõi u vùng dưới hoành trái. CDPB: áp xe dưới hoành trái.
- Viêm gan mạn-lách to độ 1.
- Nang thận phải kích thước khoảng 26 mm.
- Lồi đĩa đệm L3-4, L4-5 và L5-S1 không chèn ép. Gai xương trước thân sống thắt lưng. Thoái hóa đĩa đệm L3-4, L4-5, L5-S1 (khí, hẹp).

TÓM TẮT :

-BỆNH DIỄN TIẾN HƠN 2 TUẦN.
-HỘI CHỨNG NHIỄM TRÙNG.
-THƯƠNG TỔN CHOÁN CHỖ +/- DI CĂN

CHẨN ĐOÁN SƠ BỘ :

TD U CHƯA RÕ BẢN CHẤT VÙNG HẠ SƯỜN TRÁI KHẢ NĂNG ABCÈS HÓA (+/- DI CĂN HẠCH THƯỢNG ĐÒN TRÁI)

ĐỀ XUẤT :

-HỘI CHẨN CK CHẨN ĐOÁN HÌNH ẢNH, UNG BƯỚU, TIÊU HÓA GAN MẬT, PHỔI…
-NỘI SOI TIÊU HÓA, SINH THIẾT HẠCH.

TẠI BV ĐẠI HỌC Y DƯỢC: 11/10/2023

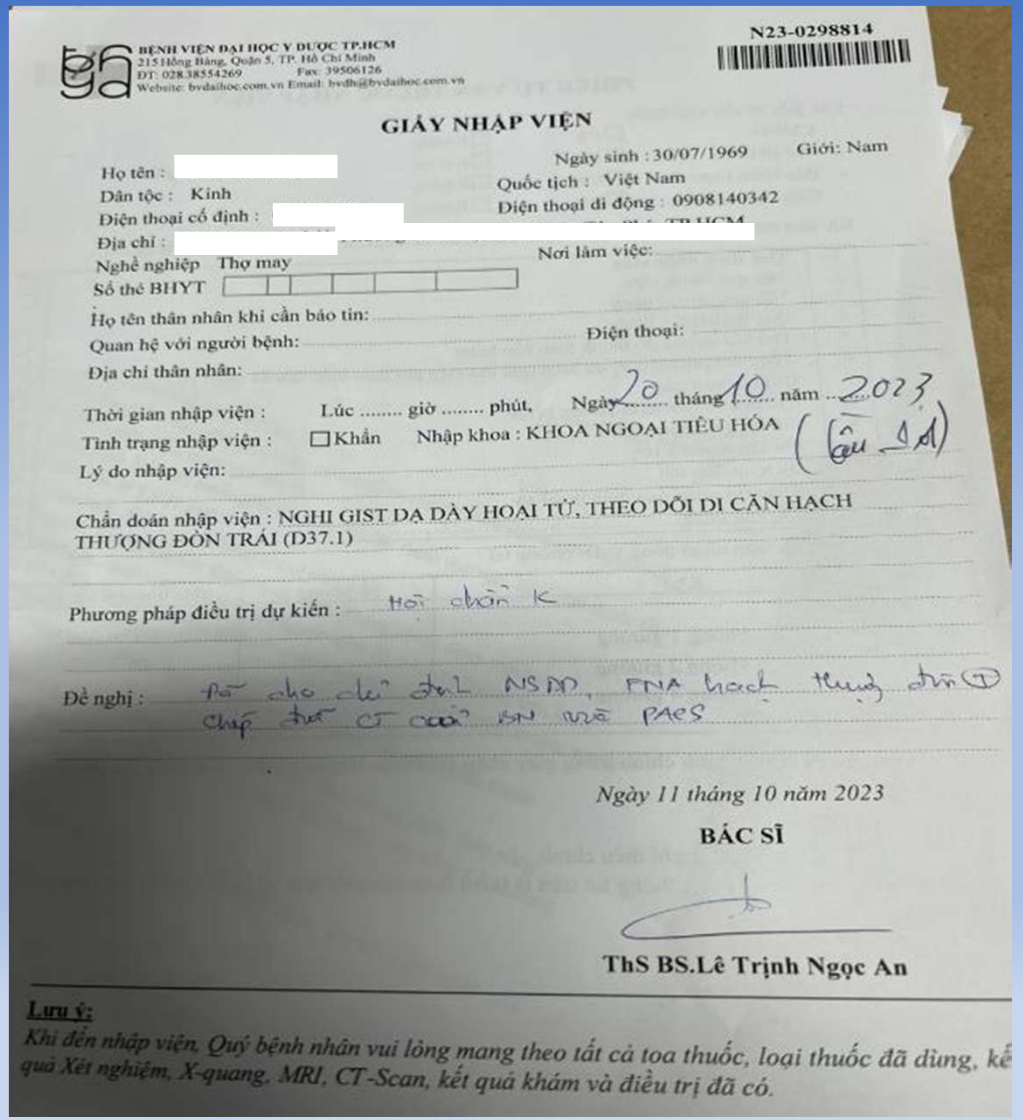

BỆNH VIỆN ĐẠI HỌC Y DƯỢC TP.HCM
215 Hồng Bàng, Quận 5, TP. Hồ Chí Minh
ĐT: 028.38554269 Fax: 39506126
Website: bvdaihoc.com.vn Email: bvdhyd@bvdaihoc.com.vn

N23-0298814

GIẤY NHẬP VIỆN

Họ tên : [redacted] Ngày sinh : 30/07/1969 Giới: Nam
Dân tộc : Kinh Quốc tịch : Việt Nam
Điện thoại cố định : [redacted] Điện thoại di động : 0908140342
Địa chỉ : [redacted]
Nghề nghiệp Thợ may Nơi làm việc:
Số thẻ BHYT
Họ tên thân nhân khi cần báo tin:
Quan hệ với người bệnh: Điện thoại:
Địa chỉ thân nhân:

Thời gian nhập viện : Lúc ..... giờ ..... phút, Ngày 10 tháng 10 năm 2023
Tình trạng nhập viện : ☐ Khẩn Nhập khoa : KHOA NGOẠI TIÊU HÓA (Lầu 1A)
Lý do nhập viện:

Chẩn đoán nhập viện : NGHI GIST DẠ DÀY HOẠI TỬ, THEO DÕI DI CĂN HẠCH THƯỢNG ĐÒN TRÁI (D37.1)

Phương pháp điều trị dự kiến : Hội chẩn K

Đề nghị : Pet cho chẩn đoán NSDD, FNA hạch thượng đòn (T)
Chụp thử CT cổ có cản mềm PACS

Ngày 11 tháng 10 năm 2023

BÁC SĨ

ThS BS.Lê Trịnh Ngọc An

Lưu ý:
Khi đến nhập viện, Quý bệnh nhân vui lòng mang theo tất cả toa thuốc, loại thuốc đã dùng, kết quả Xét nghiệm, X-quang, MRI, CT-Scan, kết quả khám và điều trị đã có.

TRƯỚC PHẪU THUẬT :

NỘI SOI:
VIÊM DẠ DÀY

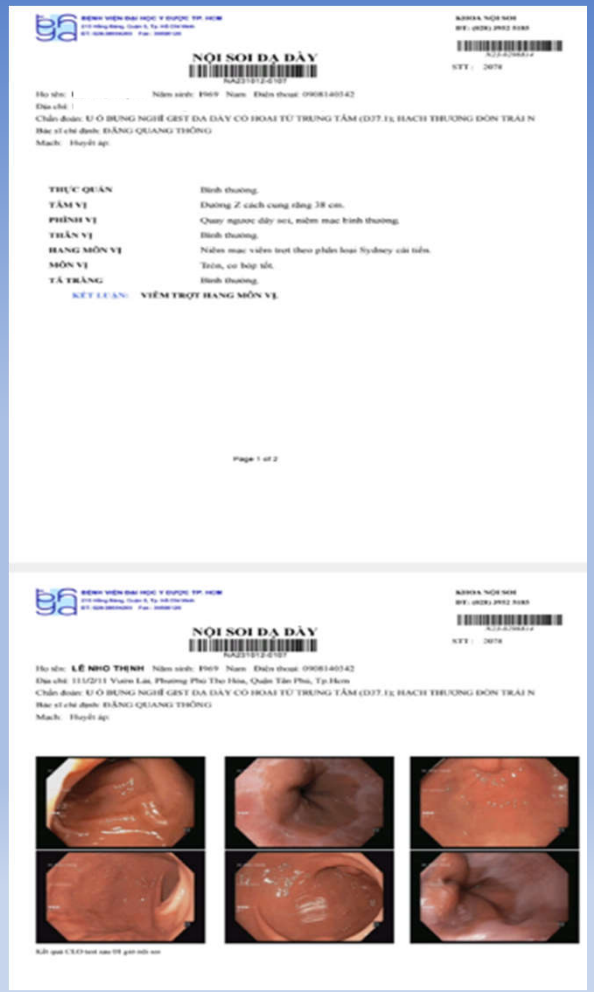

NỘI SOI DẠ DÀY

Họ tên: 1 Năm sinh: 1969 Nam Điện thoại: 0908140542
Địa chỉ :
Chẩn đoán: U Ổ BỤNG NGHĨ GIST DẠ DÀY CÓ HOẠI TỬ TRUNG TÂM (D37.1); HẠCH THƯỢNG ĐÒN TRÁI N
Bác sĩ chỉ định: ĐẶNG QUANG THÔNG
Mạch: Huyết áp:

THỰC QUẢN	Bình thường.
TÂM VỊ	Đường Z cách cung răng 38 cm.
PHÌNH VỊ	Quay ngược dây soi, niêm mạc bình thường.
THÂN VỊ	Bình thường.
HANG MÔN VỊ	Niêm mạc viêm tuýt theo phân loại Sydney cải tiến.
MÔN VỊ	Tròn, cơ hớp tốt.
TÁ TRÀNG	Bình thường.

KẾT LUẬN: VIÊM TRỘT HANG MÔN VỊ.

Page 1 of 2

NỘI SOI DẠ DÀY

Họ tên: LÊ NHO THỊNH Năm sinh: 1969 Nam Điện thoại: 0908140542
Địa chỉ: 11/2/11 Vườn Lài, Phường Phú Thọ Hòa, Quận Tân Phú, Tp Hcm
Chẩn đoán: U Ổ BỤNG NGHĨ GIST DẠ DÀY CÓ HOẠI TỬ TRUNG TÂM (D37.1); HẠCH THƯỢNG ĐÒN TRÁI N
Bác sĩ chỉ định: ĐẶNG QUANG THÔNG
Mạch: Huyết áp:

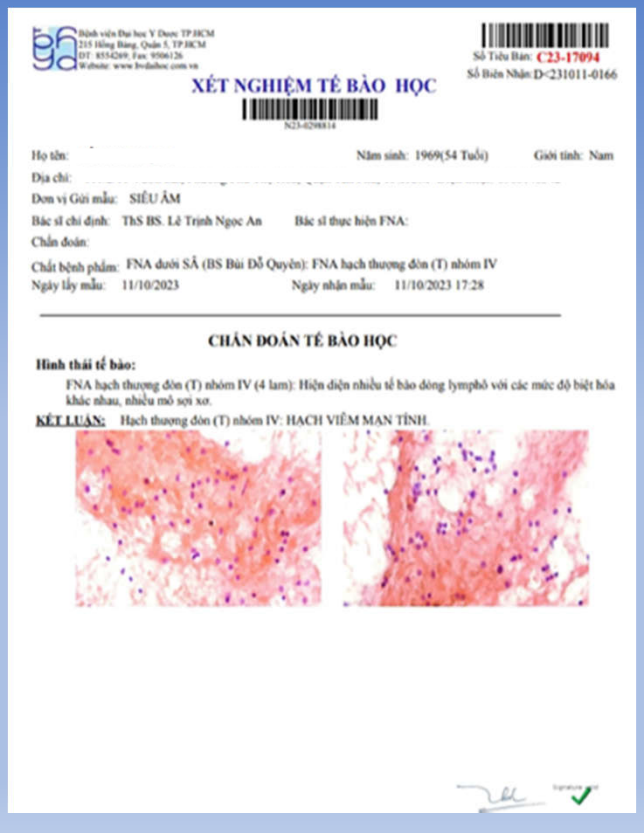

Bệnh viện Đại học Y Dược TP.HCM
215 Hồng Bàng, Quận 5, TP.HCM
DT: 8554269; Fax: 9506126
Website: www.bvdaihoc.com.vn

Số Tiêu Bản: C23-17094
Số Biên Nhận:D<231011-0166

XÉT NGHIỆM TẾ BÀO HỌC

N23-0298814

Họ tên: Năm sinh: 1969(54 Tuổi) Giới tính: Nam
Địa chỉ:
Đơn vị Gửi mẫu: SIÊU ÂM
Bác sĩ chỉ định: ThS BS. Lê Trịnh Ngọc An Bác sĩ thực hiện FNA:
Chẩn đoán:
Chất bệnh phẩm: FNA dưới SÀ (BS Bùi Dỗ Quyên): FNA hạch thượng đòn (T) nhóm IV
Ngày lấy mẫu: 11/10/2023 Ngày nhận mẫu: 11/10/2023 17:28

CHẨN ĐOÁN TẾ BÀO HỌC

Hình thái tế bào:

FNA hạch thượng đòn (T) nhóm IV (4 lam): Hiện diện nhiều tế bào dòng lymphô với các mức độ biệt hóa khác nhau, nhiều mô sợi xơ.

KẾT LUẬN: Hạch thượng đòn (T) nhóm IV: HẠCH VIÊM MẠN TÍNH

FNA HẠCH THƯỢNG ĐÒN :
VIÊM MẠN TÍNH

CT BỤNG CHẬU

BỆNH VIỆN ĐẠI HỌC Y DƯỢC TPHCM
KHOA CHẨN ĐOÁN HÌNH ẢNH
215 Hồng Bàng, Quận 5, TP. Hồ Chí Minh
ĐT: 028. 3855 4269 Fax: 028. 3950 8128
Website:bvdaihoc.com.vn Email:bvdh@bvdaihoc.com.vn

Số hồ sơ: **N23-0298814**
Số phiếu: **TK231014-0125**

KẾT QUẢ CT-SCANNER BỤNG CHẬU

Bệnh nhân: Giới: Nam Năm sinh: 1969
Địa chỉ:
Email: ĐT:
Biên nhận: DV0095123-002 Số nhập viện: 23-0095123
BS chỉ định: ThS BS.Lý Hữu Phú Đơn vị: KHOA NGOẠI TIÊU HÓA
Máy: CT-Scanner Siemens Definition 64 slice
Chẩn đoán: U ổ bụng nghĩ gist dạ dày có hoại tử trung tâm (d37,1); nhiễm khuẩn ổ bụng có biến chứng từ u hoại t
Kỹ thuật: Khảo sát CLVT bụng chậu có tiêm tương phản. DLP = 1448mGy.cm

MÔ TẢ HÌNH ẢNH

- **Gan và đường mật :**
  - Gan : Gan (T) teo, bờ kém đều.
  Tổn thương choán chỗ vùng hạ sườn (T) KT#73x56mm, nằm sát và không rõ ranh giới với gan (T), bắt thuốc không đồng nhất, có thành phần đậm độ dịch bên trong, dịch là chủ yếu, thâm nhiễm mỡ xung quanh. Tổn thương nằm sát vòm hoành (T) , dính nhẹ vào dạ dày được cấp máu bởi nhánh động mạch gan trái.
  - Đường mật : Đường mật trong và ngoài gan không giãn.
  - Túi mật : Không to.
- **Tụy :**
  - Không thấy bất thường đậm độ nhu mô tuy.
- **Lách :**
  - Không thấy bất thường đậm độ nhu mô lách. L#15cm
- **Thận và niệu quản :**
  - Nang thận phải d#3cm
  - Đài thận, bể thận và niệu quản hai bên : Không giãn.
- **Mạch máu :**
  - Không thấy bất thường mạch máu.
- **Hạch :**
  - Vài hạch quanh bó mạch chủ và thân tạng, đạng bầu dục, trục ngắn ≤ 7mm, bắt thuốc tương phản đồng nhất.
- **Phổi / trung thất trong trường khảo sát:**
  - Xẹp đáy phổi hai bên. Tràn dịch màng phổi (T) lượng trung bình
- **Ghi nhận khác :**
  - Ít dịch hạ vị
  - Thoái hóa cột sống thắt lưng

KẾT LUẬN : **- Tổn thương choán chỗ vùng hạ sườn (T) nghĩ tổn thương của gan : áp xe gan hoặc u gan hoại tử.**
- Tràn dịch màng phổi (T) lượng trung bình+ Xẹp đáy phổi hai bên.
- Gan (T) teo, bờ kém đều.
- Lách to
- Ít dịch hạ vị

Vui lòng truy cập liên kết https://kqcdha.umc.edu.vn
Hoặc quét mã QR để xem hình và kết quả
Username: n23-0298814@umc.edu.vn

BỆNH VIỆN ĐẠI HỌC Y DƯỢC TP. HỒ CHÍ MINH
215 HỒNG BÀNG - Quận 5 - TP.Hồ Chí Minh
ĐT: 38554269 -Fax : 39506126

Số phiếu : 23102306-0005
Số hồ sơ : N23-0298814

Nội trú

KẾT QUẢ XÉT NGHIỆM KÝ SINH

Họ và tên : [redacted] Năm sinh : 1969 Giới Tính : Nam
Địa chỉ : [redacted]M
Ngày nhập viện : 11/10/2023 Số nhập viện : 23-0095123 Số biên nhận : DH0095123-014 Số điện thoại : [redacted]
Nơi gửi : KHOA NGOẠI TIÊU HÓA
Bác sĩ chỉ định : Phạm Ngọc Trường Vinh
Chẩn đoán : A06.4 Áp xe gan do amip;A09.0 Viêm dạ dày - ruột và đại tràng khác do nhiễm trùng và không xác định ;E43 Suy dinh dưỡng nặng do thiếu protein - năng lượng, không đặc hiệu;J90 Tràn dịch màng phổi, không phân loại nơi khác
Bệnh phẩm: Máu Vị trí lấy mẫu :
Ngày xác nhận : 23/10/2023 7:38:16 AM Ngày trả kết quả: 23/10/2023 1:40:18 PM
Chất lượng bệnh phẩm: Mẫu đạt chất lượng Nhân viên nhận mẫu: Hồ Phan Nhân

Huyết thanh chẩn đoán (ELISA)

Mã hiệu	Xét nghiệm	Giá trị	Kết quả	Khoảng tham chiếu	Số quy trình
TR25	Fascola (Sán lá gan lớn) Ab miễn dịch tự động [IgG]	0.01	Âm Tính	POS: OD >=0.2 NEG: OD <0.2	VS-QTKT-06
TR39	Fascola(Sán lá gan lớn) Ab miễn dịch tự động (IgM)	0.01	Âm Tính	POS: OD >0.6 NEG: OD <0.4 GZ: OD 0.4 - 0.6	VS-QTKT-104

BỆNH VIỆN ĐẠI HỌC Y DƯỢC TP. HỒ CHÍ MINH
215 HỒNG BÀNG - Quận 5 - TP.Hồ Chí Minh
ĐT: 38554269 -Fax : 39506126

Số phiếu : 23102506-0015
Số hồ sơ : N23-0298814

Nội trú

KẾT QUẢ XÉT NGHIỆM KÝ SINH

Họ và tên : [redacted] Năm sinh : 1969 Giới Tính : Nam
Địa chỉ : 111/2/11 Vườn Lài, Phường Phú Thọ Hòa, Quận Tân Phú, TP.HCM
Ngày nhập viện : 11/10/2023 Số nhập viện : 23-0095123 Số biên nhận : DH0095123-023 Số điện thoại : 0908140342
Nơi gửi : KHOA NGOẠI GAN-MẬT-TỤY
Bác sĩ chỉ định : Đặng Quốc Việt
Chẩn đoán : Sang thương trong gan thuỳ trái nghĩ áp xe gan, phân biệt: u gan hoại tử (K75.0); Nhiễm khuẩn ổ bụng cĩ biến chứng từ u hoại tử (A09.0); Suy dinh dưỡng nặng do thiếu protein - năng lượng, khơng đặc hiệu (E43); Tràn dịch màng phổi trái (J90)
Bệnh phẩm: Máu Vị trí lấy mẫu :
Ngày xác nhận : 25/10/2023 11:06:19 AM Ngày trả kết quả: 26/10/2023 11:01:22 AM
Chất lượng bệnh phẩm: Mẫu đạt chất lượng Nhân viên nhận mẫu: Đặng Lê Mỹ Linh

Huyết thanh chẩn đoán (ELISA)

Mã hiệu	Xét nghiệm	Giá trị	Kết quả	Khoảng tham chiếu	Số quy trình
TR23	Entamoeba histolytica(Amip) Ab miễn dịch tự động [IgG]	0.08	Âm Tính	POS: OD >=0.4 NEG: OD <0.4	VS-QTKT-04
TR25	Fascola (Sán lá gan lớn) Ab miễn dịch tự động [IgG]	0.02	Âm Tính	POS: OD >=0.2 NEG: OD <0.2	VS-QTKT-06

BỆNH VIỆN ĐẠI HỌC Y DƯỢC TP. HỒ CHÍ MINH
KHOA VI SINH
215 HỒNG BÀNG - Quận 5 - TP.Hồ Chí Minh
ĐT: 38554269 -Fax : 39506126

Số phiếu : 23102306-0004
Số hồ sơ : N23-0298814

Nội Trú

XÉT NGHIỆM VI SINH
(Gửi đi)

Họ và tên : Năm Sinh : 1969 Giới Tính : Nam
Địa chỉ : Số điện thoại :
Ngày nhập viện : 11/10/2023 Số nhập viện : 23-0095123 Số biên nhận : DH0095123-013
Nơi gửi : KHOA NGOẠI TIÊU HÓA
Bác sĩ chỉ định : Phạm Ngọc Trường Vinh
Chẩn đoán : A06.4 Áp xe gan do amip;A09.0 Viêm dạ dày - ruột và đại tràng khác do nhiễm trùng và không xác định ;E43 Suy dinh dưỡng nặng do thiếu protein - năng lượng, không đặc hiệu;J90 Tràn dịch màng phổi, không phân loại nơi khác
Bệnh Phẩm: Máu Vị trí lấy mẫu :
Ngày nhận bệnh phẩm : 23/10/2023 00:00:00 Ngày trả kết quả : 24/10/2023 11:26:16
Chỉ định xét nghiệm: **Clonorchis sinensis (sán lá nhỏ gan)**

Kết quả:

TÊN XÉT NGHIỆM	KẾT QUẢ	CHỈ SỐ BT
Clonorchis sinensis IgG (Elisa)	NEG 0.66 Index	(NEG<1.0 Index; GZ:1.0-1.5)
Clonorchis sinensis IgM (Elisa)	NEG 0.25 Index	(NEG<1.0 Index; GZ:1.0-1.5)

TS.BS. Huỳnh Minh Tuấn

Trả kết quả: Ngày In:24/10/2023. 11:26:17 AM
Phát hành :

PHIẾU KẾT QUẢ XÉT NGHIỆM

Họ tên: 0004 [redacted] Phái: Nam
Ngày tháng năm sinh: 1969 Quốc tịch:
Số CCCD/Hộ chiếu: ĐT:
Địa chỉ:
Đơn vị: BV ĐHYD TP.HCM / KHOA VI SINH
Nơi lấy mẫu: BS yêu cầu:
Loại mẫu: Máu Tình trạng mẫu: Đạt

TÊN XÉT NGHIỆM	KẾT QUẢ	KHOẢNG THAM CHIẾU MÁ QT
I. XÉT NGHIỆM MIỄN DỊCH ELISA - ELISA TEST		
Clonorchis sinensis IgG (Elisa)	NEG 0.66 Index	(<1.0 Index; GZ: 1.0-1.5)
Clonorchis sinensis IgM (Elisa)	NEG 0.25 Index	(<1.0 Index; GZ: 1.0-1.5)

Thời gian duyệt: 17:58:53 23/10/2023
Người duyệt: CN. Nguyễn Thị Tường Vi

In lần 0 :
Khoa Xét nghiệm

KÝ SINH TRÙNG

DỊCH MÀNG PHỔI

BỆNH VIỆN ĐẠI HỌC Y DƯỢC TP. HỒ CHÍ MINH
KHOA VI SINH
215 HỒNG BÀNG - Quận 5 - TP.Hồ Chí Minh
ĐT: 38554269 -Fax : 39506126

Số phiếu: **23102405-0315-1**
Số hồ sơ : N23-0298814

Nội Trú

KẾT QUẢ XÉT NGHIỆM VI SINH

Họ và tên : Năm sinh : 1969 Giới tính : Nam
Địa chỉ : Số điện thoại :
Ngày nhập viện : 11/10/2023 Số nhập viện : 23-0095123 Số biên nhận : DH0095123-019
Nơi gửi: KHOA NGOẠI GAN-MẬT-TỤY
Bác sĩ chỉ định : Đặng Quốc Việt
Chẩn đoán : Sang thương trong gan thuỳ trái nghĩ áp xe gan, phân biệt: u gan hoại tử (A06.4); Nhiễm khuẩn ổ bụng có biến chứng từ u hoại tử (A09.0); Suy dinh dưỡng năng do thiếu protein - năng lượng, không đặc hiệu (E43); Tràn dịch màng phổi trái (J90)
Bệnh phẩm: Dịch màng phổi Vị trí lấy mẫu: màng phổi
Ngày nhận bệnh phẩm: 24/10/2023 3:59:59 PM Ngày trả kết quả : 26/10/2023 11:25:17
Chỉ định xét nghiệm: **Vi khuẩn nuôi cấy và định danh hệ thống tự động (dịch màng phổi)**

KẾT QUẢ
KHÔNG CÓ VI KHUẨN MỌC

Ghi chú:

BỆNH VIỆN ĐẠI HỌC Y DƯỢC TP. HỒ CHÍ MINH
KHOA VI SINH
215 HỒNG BÀNG - Quận 5 - TP.Hồ Chí Minh
ĐT: 38554269 -Fax : 39506126

Số phiếu : **23102405-0314**
Số hồ sơ : N23-0298814

Nội Trú

KẾT QUẢ XÉT NGHIỆM VI SINH

Họ và tên : [redacted] Năm sinh : 1969 Giới Tính : Nam
Địa chỉ : 111/3/11 Vườn Lài, Phường Phú Thọ Hòa, Quận Tân Phú, TP HCM Số điện thoại : 0908140342
Ngày nhập viện : 11/10/2023 Số nhập viện : 23-0095123 Số biên nhận : DH0095123-018
Nơi gửi : KHOA NGOẠI GAN-MẬT-TỤY
Bác sĩ chỉ định : Đặng Quốc Việt
Chẩn đoán : Sang thương trong gan thuỳ trái nghĩ áp xe gan, phân biệt: u gan hoại tử (A06.4); Nhiễm khuẩn ổ bụng có biến chứng từ u hoại tử (A09.0); Suy dinh dưỡng năng do thiếu protein - năng lượng, không đặc hiệu (E43); Tràn dịch màng phổi trái (J90)
Bệnh phẩm: Dịch màng phổi Vị trí lấy mẫu:
Ngày nhận bệnh phẩm : 24/10/2023 5:38:29 PM Ngày trả kết quả : 25/10/2023 16:17:52
Chỉ định xét nghiệm: AFB trực tiếp nhuộm Ziehl-Neelsen (dịch màng phổi)
Chất lượng mẫu: Mẫu đạt chất lượng Nhân viên nhận mẫu: Trần Xuân Mai

Đánh giá mẫu bệnh phẩm:	**ĐẠI THỂ:** Thể tích: 10 ml Khác Khoảng 10 ml dịch màng phổi, ly tâm lấy cặn nhuộm ZN **VI THỂ:** Số lượng bạch cầu đa nhân: >25 /QT10X
KẾT QUẢ	
Phương pháp:	Nhuộm Ziehl-Neelsen
ÂM TÍNH	

Bệnh viện Đại học Y Dược TP.HCM
215 Hồng Bàng, Quận 5, TP.HCM
ĐT: 8554269; Fax: 9506126
Website: www.bvdaihoc.com.vn

Số Tiêu Bản: **C23-17904**
Số Biên Nhận:D<0095123-003

XÉT NGHIỆM TẾ BÀO HỌC

N23-0298814

Họ tên: Năm sinh: 1969(54 Tuổi) Giới tính: Nam
Địa chỉ:
Đơn vị Gửi mẫu: KHOA NGOẠI GAN-MẬT-TỤY
Bác sĩ chỉ định: TS BS. Đặng Quốc Việt Bác sĩ thực hiện FNA: BSCKI. Ngô Hoàng Huy
Chẩn đoán: Sang thương trong gan thuỳ trái nghĩ áp xe gan, phân biệt: u gan hoại tử (A06.4); Nhiễm khuẩn ổ bụng có biến chứng từ u hoại tử (A09.0); Suy dinh dưỡng năng do thiếu protein - năng lượng, không đặc hiệu (E43); Tràn dịch màng phổi trái (J90)
Chất bệnh phẩm: Lọ ghi dịch phổi, V#40ml dịch màu vàng. Phết 02 lam, có cell-block.
Ngày lấy mẫu: 24/10/2023 Ngày nhận mẫu: 25/10/2023 08:14

CHẨN ĐOÁN TẾ BÀO HỌC

Hình thái tế bào:

Dịch phết tế bào và cell-block: Hiện diện hồng cầu, lymphô bào và tế bào trung mạc phản ứng. Không thấy tế bào ác tính trên mẫu phết.
Nhuộm hóa tế bào miễn dịch TTF-1(-).

KẾT LUẬN: Dịch phết tế bào và cell-block: DỊCH VIÊM PHẢN ỨNG.

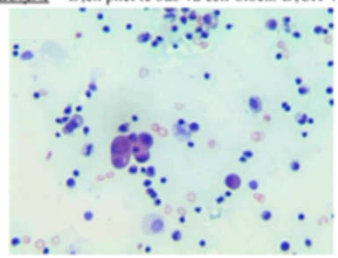
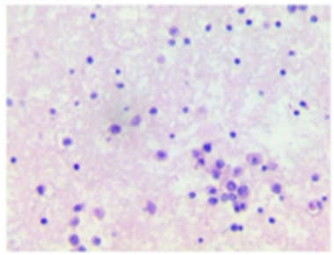

27/10/23 : PHẪU THUẬT NỘI SOI CẮT GAN THÙY TRÁI

ĐẠI HỌC Y DƯỢC TP.HCM
BỆNH VIỆN ĐẠI HỌC Y DƯỢC TPHCM
KHOA NGOẠI GAN-MẬT-TỤY

CỘNG HÒA XÃ HỘI CHỦ NGHĨA VIỆT NAM
Độc lập - Tự do - Hạnh phúc

Số hồ sơ: N23-0298814
Số nhập viện: 23-0095123

N23-0298814

GIẤY CHỨNG NHẬN PHẪU THUẬT THỦ THUẬT

Bệnh viện Đại học Y Dược TP.HCM chứng nhận:

Ông/Bà: Giới tính: Nam Năm sinh: 1969

Địa chỉ:

Vào viện: 15 giờ 08 phút, ngày 11/10/2023

Ra viện: 15 giờ 00 phút, ngày 06/11/2023

Nhóm máu: B, Rh+

* Lần: 1

Ngày phẫu thuật: 27/10/2023

Phẫu thuật viên: TS BS. Nguyễn Đức Thuận

Phương pháp gây mê: MÊ NỘI KHÍ QUẢN

Chẩn đoán phẫu thuật: Sang thương trong gan thuỳ trái nghĩ áp xe gan, phân biệt: u gan hoại tử (K75.0)

Phương pháp phẫu thuật: Phẫu thuật nội soi cắt gan thùy trái không điển hình. (D422)

Tóm tắt tường trình phẫu thuật:

Sang thương trong gan thuỳ trái nghĩ áp xe gan, phân biệt: u gan hoại tử
Phẫu thuật nội soi cắt gan thùy trái không điển hình.

Kết quả giải phẫu bệnh:

Ngày 15 tháng 11 năm 2023

TUQ. GIÁM ĐỐC
PHÓ TRƯỞNG PHÒNG KẾ HOẠCH TỔNG HỢP

TRƯỞNG KHOA

SAU PHẪU THUẬT

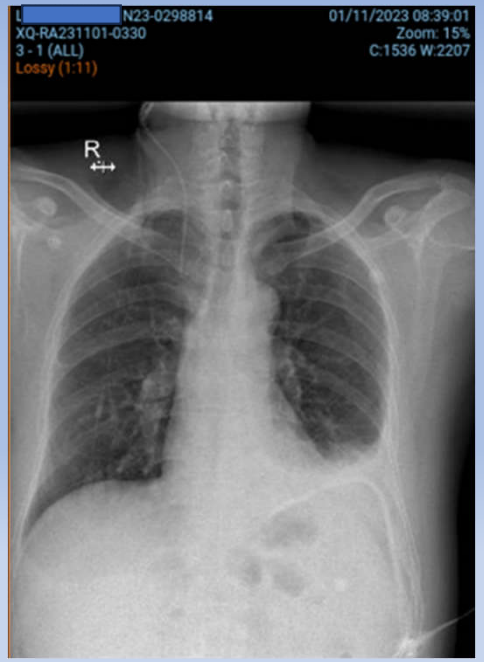

BỆNH VIỆN ĐẠI HỌC Y DƯỢC TPHCM

Số hồ sơ: N23-0298814
Số phiếu: TE231028-0177

KẾT QUẢ CT-SCANNER NGỰC

Họ tên: Giới: Nam Năm sinh: 1969
Địa chỉ:
Tuổi:
Mã số bệnh nhân: DV0093123-003 Số nhập viện: 23-0093123
Bệnh viện đề nghị: BS.Lê Tấn Nguyên Phúc Đơn vị: KHOA GMHS (GÒI TĨNH 2A)
Máy: CT Siemens Somatom Definition 128 slice
Chẩn đoán: Xẹp thương trong gan thuỳ trái nghĩ áp xe gan, phẫu thuật u gan bán tủ (k78.0), nhiễm khuẩn ổ bụng
Kỹ thuật: Khảo sát CLVT ngực có tiêm thuốc tương phản thì tĩnh mạch, thể hiện ở cửa sổ phổi và cửa sổ trung thất. Độ P = 575 mGy.cm

MÔ TẢ HÌNH ẢNH

- **Thành ngực :**
  - Hình ảnh phần mềm thành ngực : Bình thường .
  - Cấu trúc xương sườn, cột sống thành ngực : Bình thường
- **Màng phổi :**
  Trên cyclo, trên khí màng phổi : Trên cyclo màng phổi bên (T) lượng trung bình kèm xẹp thụ động thùy dưới phổi (T) + Trên khí màng phổi (T) lượng ít
  - Trên cyclo màng phổi (P) lượng ít
  - Không thấy dày dính, chưa chỗ, đông vôi màng phổi.
- **Phổi :**
  Xẹp thụ động thùy dưới bên phổi.
- **Khí, phế quản:**
  Bình thường
- **Trung thất :**
  - Không phát hiện hình ảnh tổn thương chiếm chỗ.
  - Cấu trúc mạch máu : Thuyên tắc không hoàn toàn động mạch phổi (P), thùy dưới và các nhánh phân thùy, các nhánh phân thùy cho thùy giữa phổi (P) và thùy lưỡi phổi (T). Thuyên tắc hoàn toàn nhánh động mạch thùy trên phổi (P).
  - Hiện không thấy hình ảnh gợi ý suy tắt (P).

Ngày giờ làm: 28/10/2023 14:36:40 Ngày giờ in: 28/10/2023 14:36:41 - BS đọc phim: Nguyễn Đức Hiếu Trang 1/

- **Các tạng thuộc ổ bụng trong trường khảo sát:**
  - HPN1 PTNS cắt gan thùy trái không điển hình, ghi nhận tụ dịch, thấm nhiễm mờ và khí rải rác quanh gan, lách, dạ dày.
- **Ghi nhận khác :**
  - Vài hạch trung thất nhóm 2R, 4R d≤ 9mm, hình tròn, giới hạn rõ, bắt thuốc mạnh.

KẾT LUẬN

- Thuyên tắc không hoàn toàn động mạch phổi (P), thùy dưới và các nhánh phân thùy, các nhánh phân thùy cho thùy giữa phổi (P) và thùy lưỡi phổi (T). Thuyên tắc hoàn toàn nhánh động mạch thùy trên phổi (P) (Quanadli # 25 điểm, 62,5%).
- Tràn dịch màng phổi bên (T) lượng trung bình, tràn khí màng phổi (T) lượng ít + Tràn dịch màng phổi (P) lượng ít gây xẹp phổi thụ động.
- Vài hạch nhỏ trung thất.

Vui lòng truy cập liên kết https://kqcdha.umc.edu.vn
Hoặc quét mã QR để xem hình và kết quả
Username: n23-0298814@umc.edu.vn
Password: lndtfkbx

BỆNH VIỆN ĐẠI HỌC Y DƯỢC TPHCM
KHOA CHẨN ĐOÁN HÌNH ẢNH

N23-0298814
SA23H31-1123

Siêu âm (Khu A)
Khoa Ngoại Gan-Mật-Tụy

BH:

KẾT QUẢ SIÊU ÂM BỤNG

Bệnh nhân: Giới tính: NAM Năm sinh: 1969
Địa chỉ
Bác sĩ chỉ định: Lê Tiến Đạt
Chỉ định: SIÊU ÂM Ổ BỤNG
Chẩn đoán: THUYÊN TẮC KHÔNG HOÀN TOÀN HỘNG MẠCH PHỔI P NGUY CƠ TRUNG BÌNH - THẤP (I26.9), SANG THƯƠNG TRONG GAN
Ghi chú lâm sàng :

- **GAN :** Đã cắt một phần gan trái, gan trái khảo sát giới hạn do hơi che. Các TM trên gan và TM cửa bình thường.
- **ĐƯỜNG MẬT :** Trong và ngoài gan không giãn. Không sỏi.
- **TÚI MẬT :** Co.
- **LÁCH :** L# 145mm, đồng nhất.
- **TỤY :** Khảo sát giới hạn.
- **THẬN :**
  - **Thận phải :** Kích thước : bình thường. Phân biệt vỏ - tủy rõ, không ứ nước, không sỏi. Có vài nang đ≤ 32mm.
    Niệu quản phải : Không giãn. Thương thận không thấy.
  - **Thận trái :** Cấu trúc và kích thước : bình thường. Phân biệt vỏ - tủy rõ, không ứ nước, không sỏi.
    Niệu quản trái : Không giãn. Thương thận không thấy.
- **BÀNG QUANG :** Thành đều, lòng phản âm trống.
- **TIỀN LIỆT TUYẾN** Không to, khá đồng nhất, vỏ bọc đều.
- **CÁC BỘ PHẬN KHÁC :** Các mạch máu lớn và khoang sau phúc mạc không thấy gì lạ. Tràn dịch màng phổi trái lượng ít, xẹp thùy dưới phổi trái.
- **XOANG BỤNG :** Chưa ghi nhận bất thường.

Chẩn đoán : Đã cắt một phần gan trái.
Lách to.
Nang thận phải.
Tràn dịch màng phổi trái lượng ít, xẹp thùy dưới phổi trái.

31/10/2023 3:02:20 PM

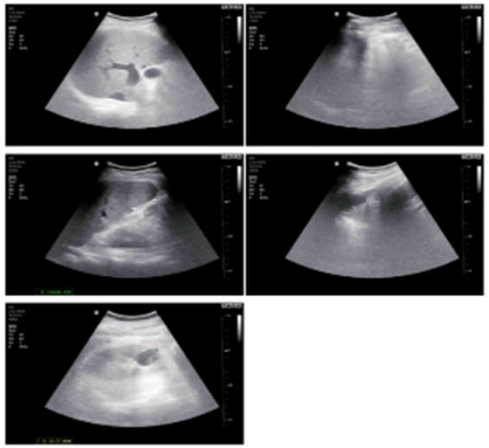

MEDIC

BỆNH VIỆN ĐẠI HỌC Y DƯỢC TP. HỒ CHÍ MINH
KHOA VI SINH
215 HỒNG BÀNG - Quận 5 - TP.Hồ Chí Minh
DT: 38554269 -Fax : 39506126

Số phiếu: 23102705-0099-1 |
Số hồ sơ : N23-0298814

Nội Trú

KẾT QUẢ XÉT NGHIỆM VI SINH

Họ và tên :		Năm sinh :	1969	Giới tính :	Nam
Địa chỉ :			Số điện thoại :		
Ngày nhập viện :	11/10/2023	Số nhập viện :	23-0095123	Số biên nhận :	DH0095123-027
Nơi gửi:	KHOA GMHS (PHÒNG MỔ 2A)				
Bác sĩ chỉ định :	Võ Quan Thịnh				
Chẩn đoán :	Sang thương trong gan thuỳ trái nghĩ áp xe gan, phân biệt: u gan hoại tử (K75.0); Nhiễm khuẩn ổ bụng có biến chứng từ u hoại tử (A09.0); Suy dinh dưỡng năng do thiếu protein - năng lượng, không đặc hiệu (E43); Tràn dịch màng phổi trái (J90); Bệnh đái tháo đường typ 2 (E11.9)				
Bệnh phẩm:	Dịch áp xe		Vị trí lấy mẫu:	khác gan thùy trái	
Ngày nhận bệnh phẩm:	27/10/2023 10:04:29 AM		Ngày trả kết quả :	30/10/2023 11:34:26	
Chỉ định xét nghiệm:	**Vi khuẩn nuôi cấy và định danh hệ thống tự động (dịch áp xe)**				

KẾT QUẢ
KHÔNG CÓ VI KHUẨN MỌC

Ghi chú:

Bệnh viện Đại học Y Dược TP.HCM
215 Hồng Bàng, Quận 5, TP.HCM
DT: 8554269; Fax: 9506126
Email: bvdh@dvdaihoc.com.vn
Website: www.bvdaihoc.com.vn

Số Tiêu Bản : B23-43295
Số Biên Nhận: D<0095123-004
Số Nhập Viện: 23-0095123

XÉT NGHIỆM MÔ BỆNH HỌC

N23-0298814

Họ tên: Năm sinh: 1969(54 Tuổi) Giới tính: Nam
Địa chỉ:
Đơn vị gửi mẫu KHOA GMHS (PHÒNG MỔ 2A) Đơn vị chỉ định: KHOA NGOẠI GAN-MẬT-TỤY
PP mổ: Phẫu thuật nội soi cắt gan thùy trái PTV: TS BS. Nguyễn Đức Thuận
Chẩn đoán: Sang thương trong gan thuỳ trái nghĩ áp xe gan, phân biệt: u gan hoại tử (K75.0); Nhiễm khuẩn ổ bụng có biến chứng từ u hoại tử (A09.0); Suy dinh dưỡng năng do thiếu protein - năng lượng, không đặc hiệu (E43); Tràn dịch màng phổi trái (J90); Bệnh đái tháo đường typ
Chất bệnh phẩm: gan thùy trái Số mẫu gửi: 1
Ngày lấy mẫu: 27/10/2023 Ngày nhận mẫu: 27/10/2023, 14:39

KẾT QUẢ

Người cắt lọc bệnh phẩm: ThS BS. Nguyễn Thanh Tú ***Ngày cắt lọc:*** 30/10/2023 ***Số mẫu nhận:*** 1 ***Số block:*** 7
PP Nhuộm: H&E
Người làm tiêu bản: CN. Văn Lê Thanh Thư ***Ngày làm tiêu bản:*** 31/10/2023
Ghi Chú:

Đại Thể: Túi ghi Gan thùy trái không điển hình:
Mô gan d# 7x5,5x2,7cm, đã xẻ, xẻ nhiều lát, bên trong có tổn thương d# 3x2,5cm, mặt cắt màu vàng, tạo nốt, có vị trí nghĩ là đường mật xơ hóa, có vị trí nghĩ vỡ ra khỏi vỏ bao gan.
Xử lý thành 07 block:
Block 1,2/ Tổn thương và rìa diện cắt đánh dấu mực: 1 mô trong 1 block - còn mẫu
Block 3,4/ Vị trí tổn thương nghĩ vỡ ra khỏi vỏ bao gan có đánh dấu mực vỏ bao: 1 mô trong 1 block - còn mẫu
Block 5,6/ Tổn thương và vị trí đường mật xơ hóa có đánh dấu mực vỏ bao: 1 mô trong 1 block - còn mẫu
Block 7/ Mô gan còn lại: 1 mô trong 1 block - còn mẫu

Vi Thể: Block 1->6/ Tổn thương và rìa diện cắt đánh dấu mực; Vị trí tổn thương nghĩ vỡ ra khỏi vỏ bao gan có đánh dấu mực vỏ bao; Tổn thương và vị trí đường mật xơ hóa có đánh dấu mực vỏ bao: Mô gan thấm nhập tế bào viêm, áp xe hóa.
Block 7/ Mô gan còn lại: Mô gan có các tế bào phồng, thoái hoá, bào tương sáng, có khi chứa các hạt. Ở khoảng cửa và mô đệm có thấm nhập lymphô bào, xơ hóa.

Kết Luận: Block 1->6/ Tổn thương và rìa diện cắt, Vị trí tổn thương nghĩ vỡ ra khỏi vỏ bao gan; Tổn thương và vị trí đường mật xơ hóa: MÔ GAN VIÊM CẤP TÍNH, ÁP XE HÓA
Block 7/ Mô gan còn lại: VIÊM GAN MẠN TÍNH KÈM XƠ HÓA

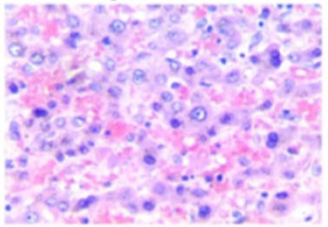
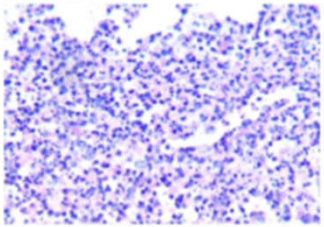

ĐẠI HỌC Y DƯỢC TP.HCM
BỆNH VIỆN ĐẠI HỌC Y DƯỢC TPHCM
KHOA NGOẠI GAN-MẬT-TỤY

CỘNG HÒA XÃ HỘI CHỦ NGHĨA VIỆT NAM
Độc lập – Tự do – Hạnh phúc

MS: 01/BV01
Mã Y Tế: 70143123095123
Số hồ sơ: N23-0298814

GIẤY RA VIỆN

- Họ tên: [redacted] Tuổi: 54 Giới tính: Nam
- Dân tộc: Kinh Nghề nghiệp: Thợ may, thợ làm đa thú và thợ làm mũ
- Điện thoại: 0908140342
- Số thẻ BHYT: GD4792720999459 Phân loại: Vượt tuyến
- Hạn sử dụng: Từ ngày: 10/01/2023 Đến ngày: 09/01/2024
- Địa chỉ:
- Vào viện lúc: 15 giờ 08 phút, ngày 11/10/2023 Ra viện lúc: 15 giờ 00 phút, ngày 06/11/2023
- **Chẩn đoán:** Sang thương trong gan thuỳ trái nghĩ áp xe gan (K75.0); Thuyên tắc không hoàn toàn động mạch phổi phải nguy cơ trung bình - thấp (I26.9); Bệnh đái tháo đường typ 2 (E11.9)
- **Phương pháp điều trị:** Phẫu thuật nội soi cắt gan thùy trái không điển hình. (D422)
- **Ghi chú:**

Nhóm máu: B, Rh+

Bác sĩ điều trị: ThS BS. Phạm Hồng Phú Tình trạng ra viện: Đỡ, giảm

Lời dặn: Cắt chỉ vết mổ ngày 13/11/2023 tại y tế địa phương. Uống thuốc theo toa. Tái khám đúng hẹn. Tái khám phòng khám Tim mạch, Nội Tiết cùng ngày 25/11/2023. Xin giấy chuyển tuyến khi đi tái khám. Khám ngay khi đau bụng, sốt, vàng da,..

Đề nghị nghỉ dưỡng bệnh sau xuất viện 7 ngày, từ ngày 07/11/2023 đến ngày 13/11/2023.

Nhận kết quả Giải phẫu bệnh tại phòng khám (khi tái khám).

Tái khám: Bác sĩ: TS BS. NGUYỄN ĐỨC THUẬN (A68-020) Sáng thứ bảy ngày: 25/11/2023

Tại PHÒNG KHÁM UNG BƯỚU GAN MẬT VÀ GHÉP GAN

Ngày 06 tháng 11 năm 2023

TUQ. GIÁM ĐỐC
PHÓ TRƯỞNG PHÒNG KẾ HOẠCH TỔNG HỢP

Signature Valid

TRƯỞNG KHOA

Signature Valid

BÀI HỌC THỰC TẾ :

-DÙ NHIỀU PHƯƠNG TIỆN TUY NHIÊN ABCÈS GAN ĐÔI KHI KHÓ CHẨN ĐOÁN NHẤT LÀ GAN TRÁI (CHIẾM # 16-20% TÙY NGUYÊN NHÂN/ CÁC TRƯỜNG HỢP ABCÈB GAN NÓI CHUNG), DỄ GÂY NHẦM LẪN CẢ VỀ TRIỆU CHỨNG LÂM SÀNG VÀ CẬN LÂM SÀNG

-CHÚ Ý THÊM VÙNG LÂN CẬN KHI TRUY TÌM BỆNH.

-GIÁ TRỊ CỦA BỆNH ÁN ĐIỆN TỬ , THUẬN TIỆN TRA CỨU, THEO DÕI VÀ LIÊN KẾT BỆNH VIỆN

CHÂN THÀNH CẢM ƠN !