



Báo cáo trường hợp biến chứng muộn sau phẫu thuật thẩm mỹ làm đầy thể tích vú

Bs Jasmine Thanh Xuân

Bs Võ Thị Phương Trinh

Bs Lê Hữu Linh

Ts.Bs Nguyễn Phan Tú Dung- BV JW

Mecic 7- 7/2026



Bệnh án

Nữ 48F. ĐC: Tây Ninh. Nghề nghiệp: bán hủ tíu

LDVV: sưng đau hai vú, không sốt

Bệnh sử:

- BN khai cách nay # 24 năm(2002), BN sang Trung Quốc để phẫu thuật thẩm mỹ làm đầy thể tích hai vú bằng cách được chích “mỡ nhân tạo”, kim được xuyên từ nách xuống hai vú. Sau chích BN thấy thể tích ngực lớn hơn bình thường một ít, sức khỏe bình thường.
- Cách nay khoảng 1 tháng, BN thấy hai vú sưng to dần, ngày càng lớn và đau nhức nhiều.
- Cách nhập viện 20 ngày, BN phải ngủ ở tư thế ngồi vì khó thở và rất đau khi nằm ngửa→ đến khám tại BV JW, được chỉ định qua Medic làm SA vú và MRI hai vú



Hình đại thể hai vú (chụp tại Medic 24/7/2026)
Hai vú sưng to, đỏ da, đau nhức, sờ thấy nóng



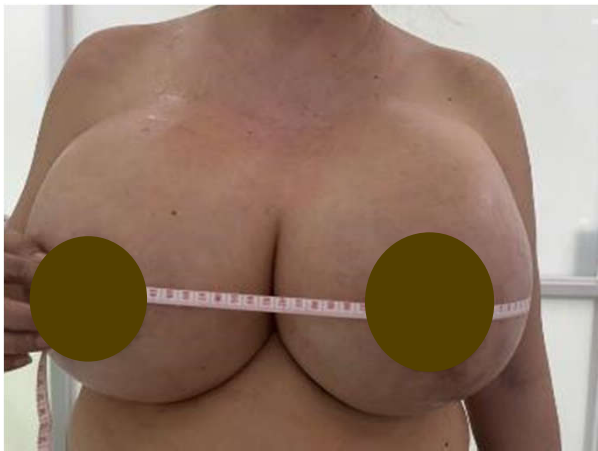

Vòng ngực 115cm



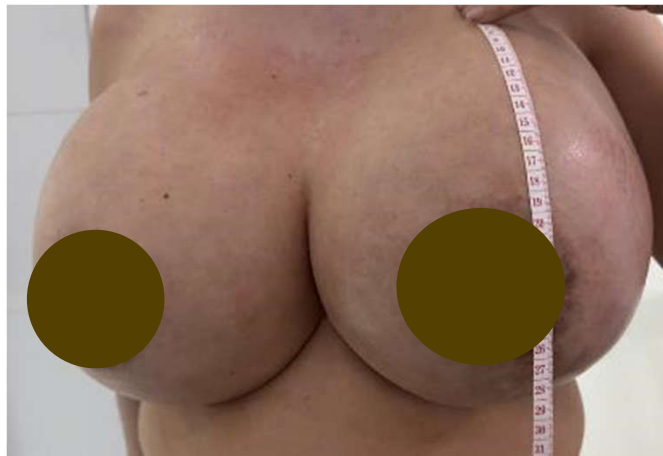

Chiều cao của vú # 28cm



Hình ảnh Siêu âm vú



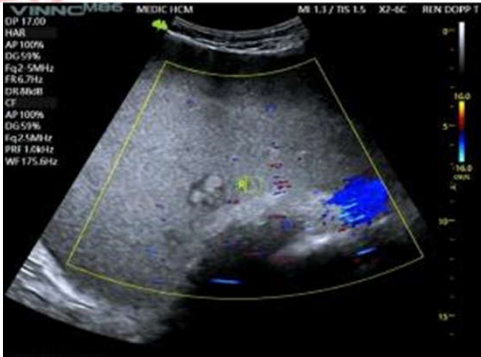

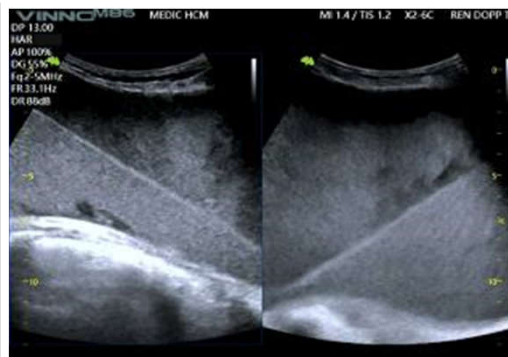

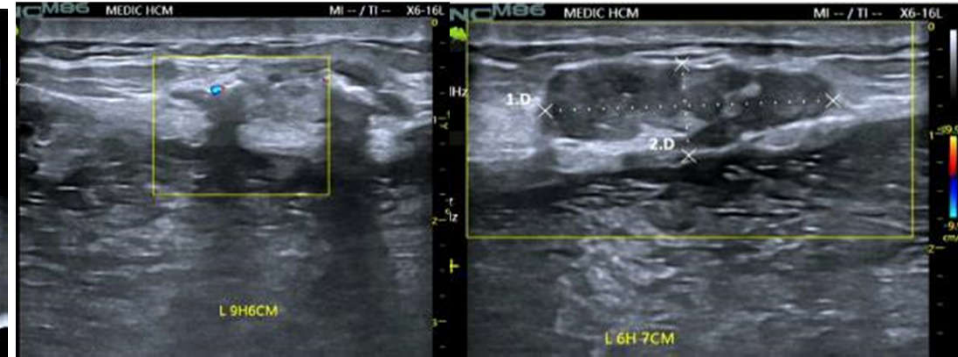

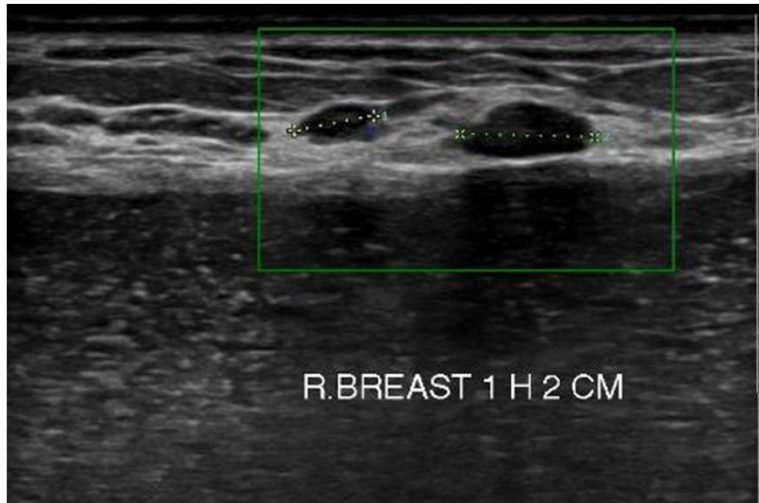

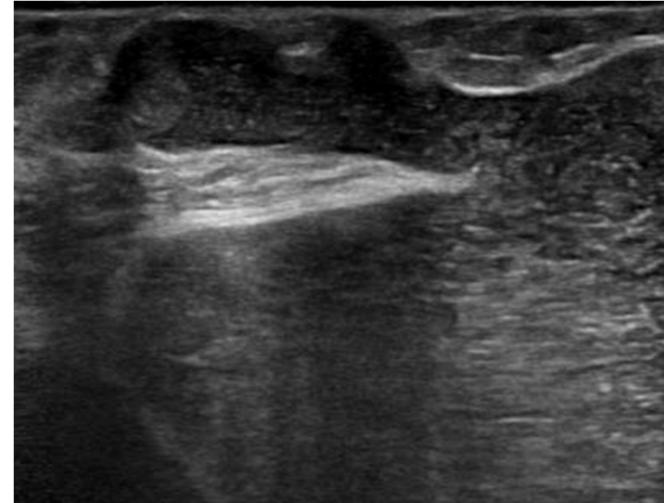

8/1/2026

SA Vú



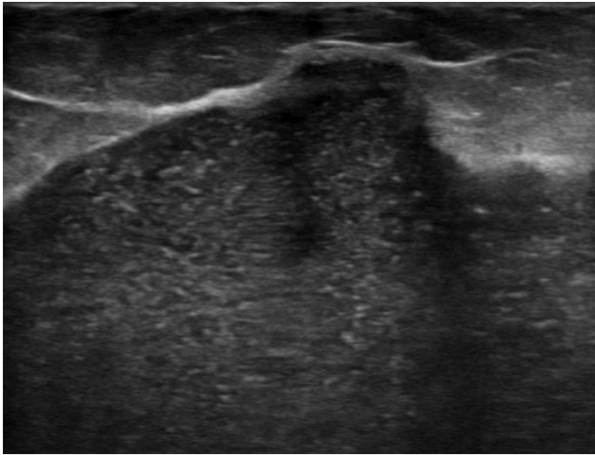

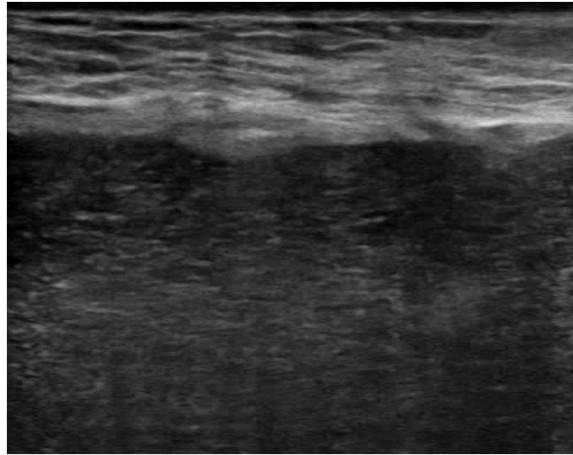

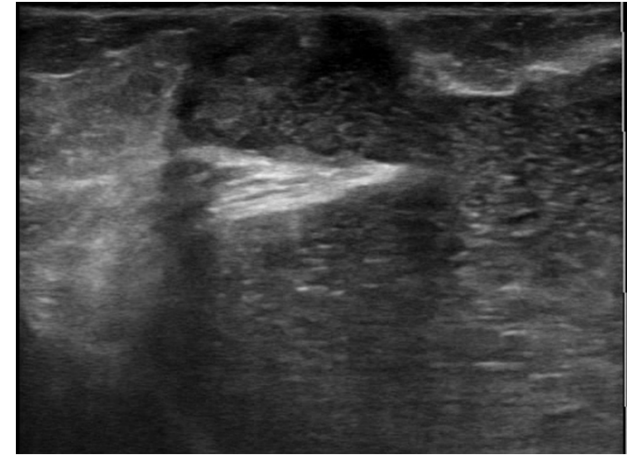

3 video

hình ảnh dịch có hồi âm lượng nhiều lợn cợn lấp đầy dưới
cơ ngực lớn hai bên, tạo nhiều đường dò lên trên gần sát da



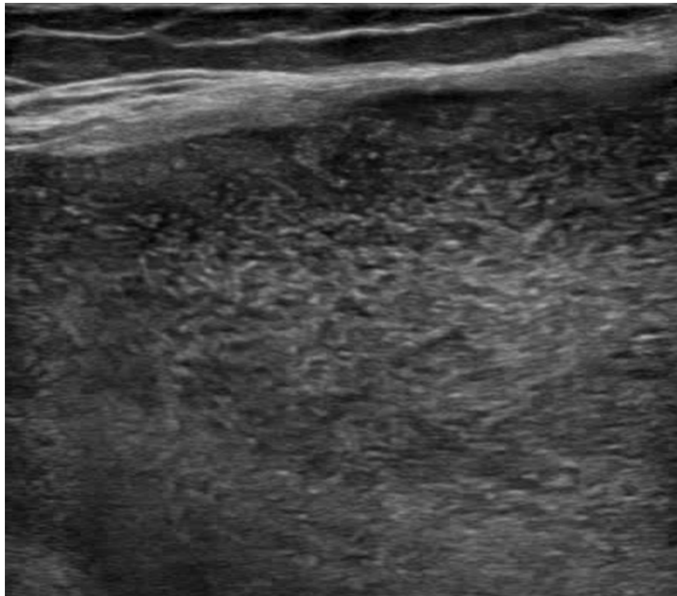

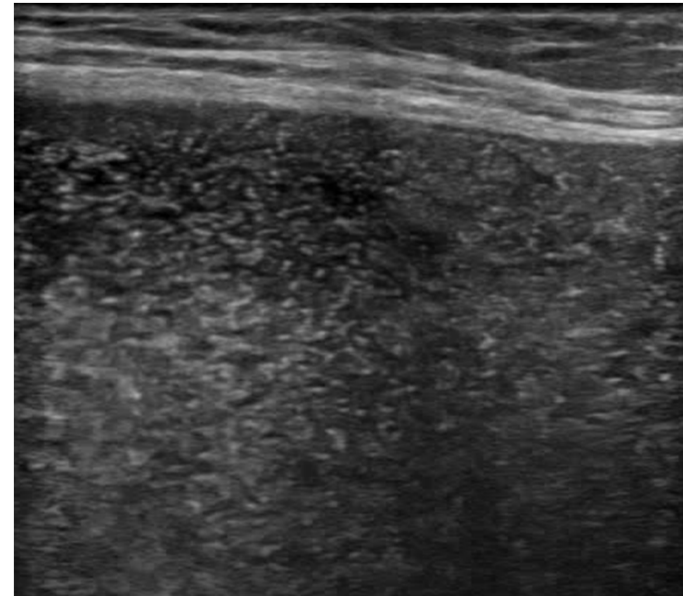

2 video

Bên trong khối dịch lợn cợn là những nốt
cục echo kém trôi nổi dạng hạt, dạng mảnh



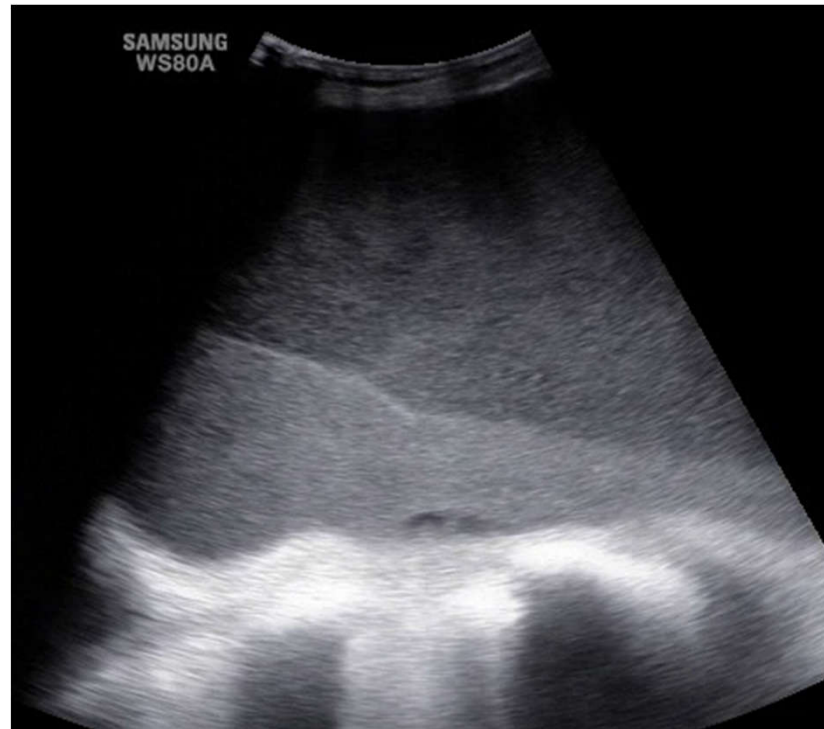

Dịch lộn lộn, phân tầng, không cùng độ hồi âm



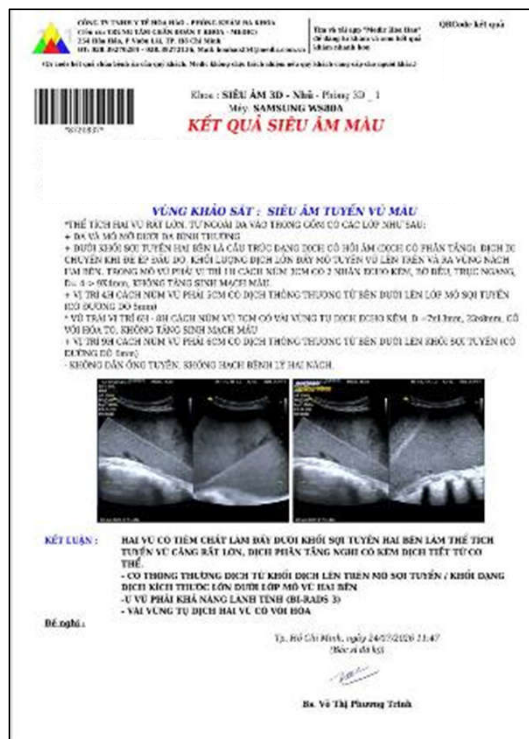

- CÓ THÔNG THƯỜNG DỊCH TỪ KHỐI DỊCH LÊN TRÊN MÔ SỢI TUYẾN / KHỐI DẠNG DỊCH KÍCH THUỐC LỚN DƯỚI LỚP MÔ VỎ HAI BÊN
- U VÚ PHẢI KHẢ NĂNG LÀNH TÍNH (BI-RADS 3)
- VÀI VÙNG TU DỊCH HAI VÚ CÓ VÔI HÓA



BN được chỉ định chụp MRI vú nhưng
không chụp được vì ngực quá lớn
không vừa với coil vú

Chuyển qua chụp CT ngực

XQ tim phổi thẳng- nghiêng

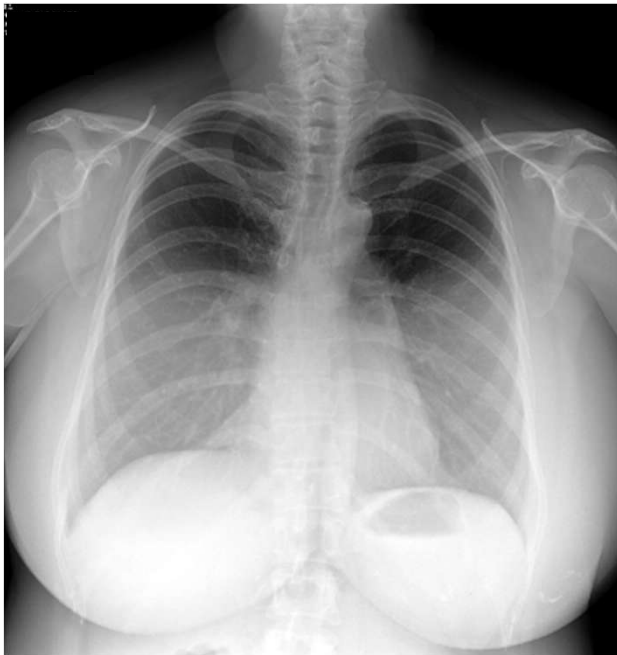

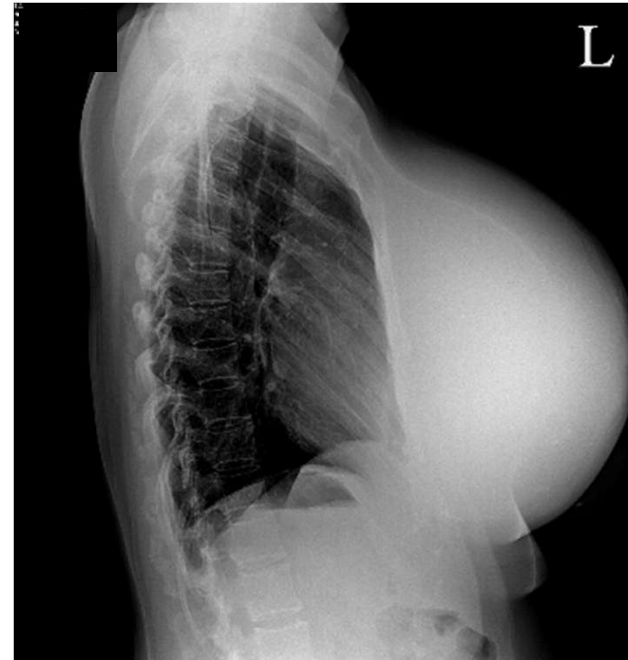

CT Ngực



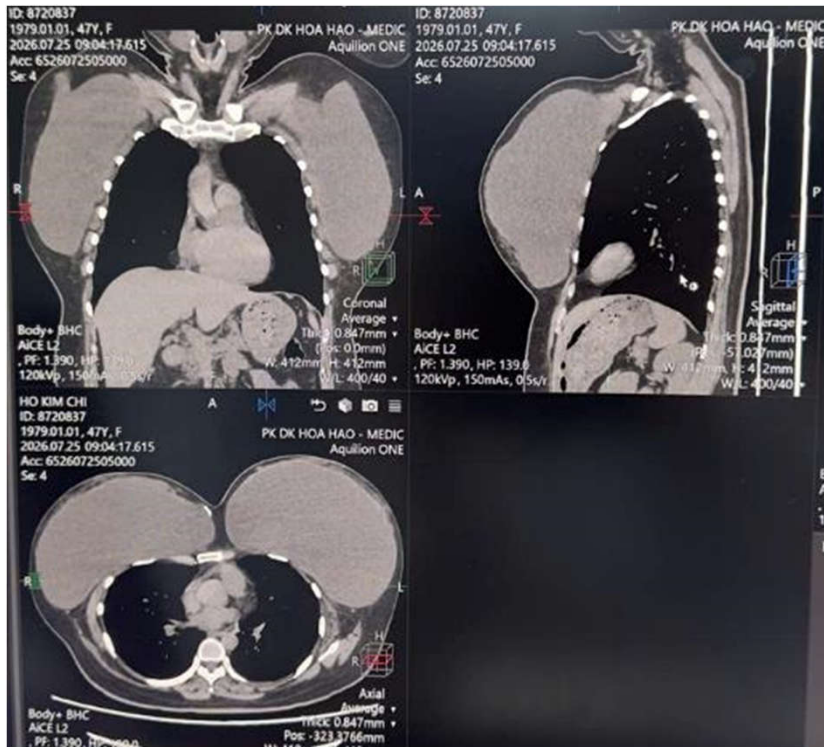

8/1/2026



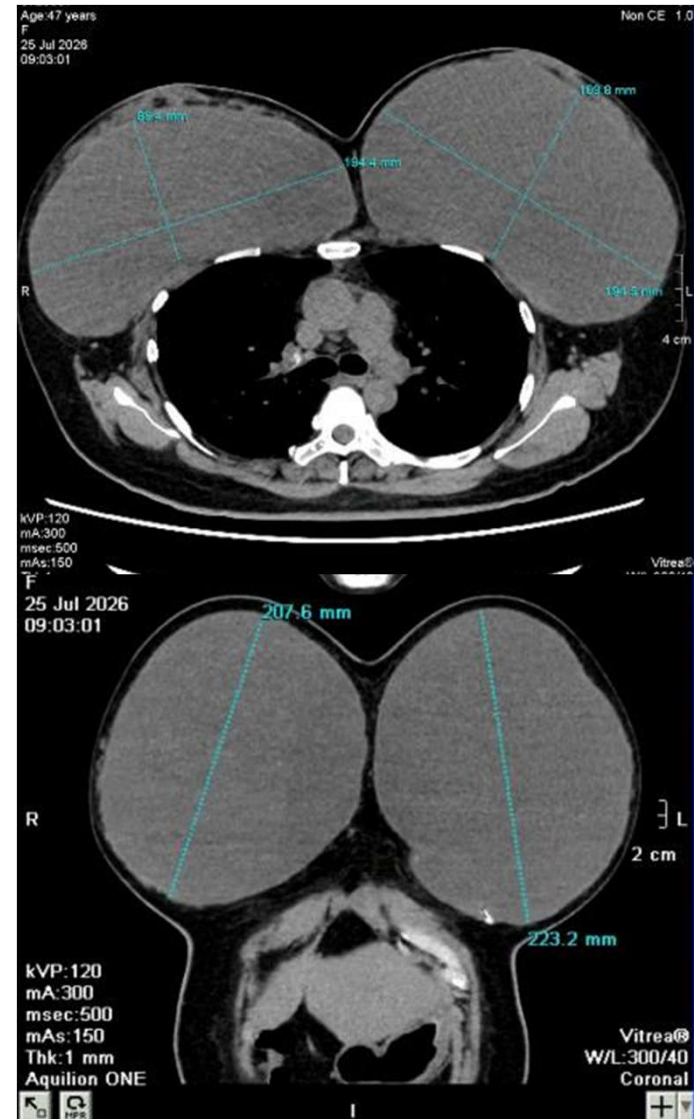

11



Y TẾ HOÀ HẢO - PHÒNG KHÁM ĐA KHOA
 : TÂM CHIẾN ĐOÀN Y KHOA - MEDIC
 Vườn Lài, TP. Hồ Chí Minh
 84 - 028.39272136, Mail: hoahao254@medic.com.vn

Tìm và tải app "Medic Hoa Hao"
 để đăng kí khám và xem kết quả
 khám nhanh hơn

QRCode kết quả

ỨA QUÝ KHÁCH. MEDIC KHÔNG CHỊU TRÁCH NHIỆM NẾU QUÝ KHÁCH CUNG CẤP QR CODE CHO NGƯỜI KHÁC.

MEDIC CT SCAN REPORT

Đơn đơn sơ bộ :
 Vùng : CT NGỰC
 Kết quả : KỸ THUẬT

Máy : MSCT 640_2
 Không tiêm tương phản

Các lát hình 1mm qua 2 phổi, không có tiêm cản quang, khảo sát ở hai cửa sổ: nhu mô, trung thất.

MÔ TẢ:
 Ghi nhận hình ảnh túi ngực 2 bên rất lớn, kích thước túi ngực bên phải: 89.4 x 194.4 x 207.6mm, túi bên trái: 110 x 194.5 x 223.2mm (đáy x ngang x cao), bên trong chứa chất dịch có đậm độ khoảng 23HU, vỏ bao không đều, có những đoạn phình ra giống túi thừa, có vài chỗ xì dò ít dịch ra bên ngoài bao, có vài đoạn bị vôi hóa thành túi.
 Nốt vôi nhỏ 3mm trong thủy trên phổi trái.
 Khí quản thoáng, không tắc nghẽn.
 Không thấy tràn dịch màng phổi hai bên.
 Không thấy phì đại hạch trung thất, hạch rốn phổi hai bên.
 ĐMC ngực không phình.
 Vách thực quản mỏng, không giãn.

***** KẾT LUẬN:**
 - TÚI NGỰC 2 BÊN CĂNG TO, CHỨA DỊCH (ĐẬM ĐỘ THẤP HƠN SILICONE), CÓ NHỮNG ĐOẠN PHỒNG KHU TRÚ GIỐNG TÚI THỪA, CÓ NHỮNG ĐOẠN XỈ DÒ ÍT CHẤT DỊCH RA NGOÀI THÀNH TÚI, CÓ VÀI ĐOẠN THÀNH TÚI HÓA VÔI.
 - NỐT VÔI NHỎ 3MM TRONG THỦY TRÊN PHỔI TRÁI.

Tp. Hồ Chí Minh, ngày 25/07/2026 09:35
 (Bác sĩ đã ký)


  Bs. Lê Hữu Linh



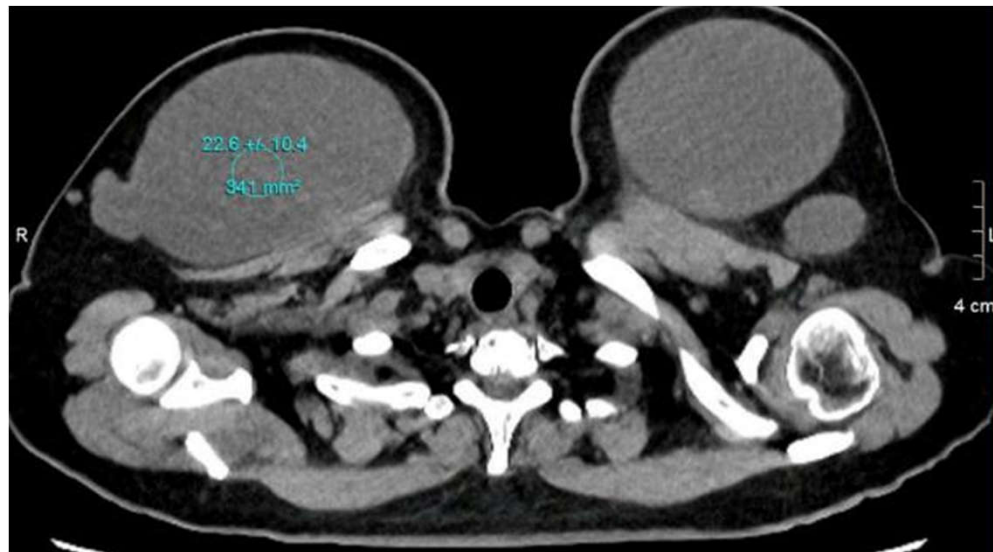

Đậm độ dịch # 23HU

*** KẾT LUẬN:

- TÚI NGỰC 2 BÊN CĂNG TO, CHỨA DỊCH (ĐẬM ĐỘ THẤP HƠN SILICONE), CÓ NHỮNG ĐOẠN PHỒNG KHU TRÚ GIỐNG TÚI THỪA, CÓ NHỮNG ĐOẠN XỈ DÒ ÍT CHẤT DỊCH RA NGOÀI THÀNH TÚI, CÓ VÀI ĐOẠN THÀNH TÚI HÓA VÔI.
- NỐT VÔI NHỎ 3MM TRONG THỦY TRÊN PHỔI TRÁI.

8/1/2026



CTM: bạch cầu tăng 16,3K

JW KOREA HOSPITAL | **BỆNH VIỆN JW HÀN QUỐC**
Chất lượng & Nhân văn
PID: JW260004478
SID: 52614

PHIẾU TRẢ KẾT QUẢ XÉT NGHIỆM
LABORATORY REPORT

Bác sĩ chỉ định: **TS.BSCKI Huỳnh Thanh Hữu** | TG lấy mẫu: 14 giờ 51' 25/07/2026
Chẩn đoán: Kiểm tra sức khỏe

STT	TÊN XÉT NGHIỆM	KẾT QUẢ	ĐƠN VỊ	CHỈ SỐ THAM CHIẾU	THIẾT BỊ
HUYẾT HỌC					
1	Tổng phân tích tế bào máu ngoại vi (bằng máy đếm tự động)				
	WBC	16.3	$10^9/L$	4.00 - 10.00	Swelab Alpha plus
	LYM	4.3	$10^9/L$	0.5 - 5.0	Swelab Alpha plus
	MID	1.6	$10^9/L$	0.1 - 1.5	Swelab Alpha plus
	GRA	10.4	$10^9/L$	1.2 - 8.0	Swelab Alpha plus
	LYM%	26.3	%	25 - 35	Swelab Alpha plus
	MID%	9.6	%	2.00 - 15.00	Swelab Alpha plus
	GRA%	64.1	%	55 - 65	Swelab Alpha plus
	RBC	4.7	$10^{12}/L$	3.8 - 5.3	Swelab Alpha plus
	HGB	14.3	g/dL	12 - 15	Swelab Alpha plus
	HCT	40.3	%	35 - 45	Swelab Alpha plus
	MCV	86	fL	78 - 100	Swelab Alpha plus
	MCH	30.5	pg	26.7 - 30.7	Swelab Alpha plus
	MCHC	35.5	g/dL	32 - 35	Swelab Alpha plus
	RDW-SD	50	fL	30 - 150	Swelab Alpha plus
	RDW-CV	12.6	%	11 - 16	Swelab Alpha plus
	PLT	376	$10^9/L$	150 - 400	Swelab Alpha plus
	MPV	9.4	fL	7.00 - 10.00	Swelab Alpha plus
	PDW	9.5	%	7.0 - 18.0	Swelab Alpha plus
	PCT	0.35	%	0.01 - 0.99	Swelab Alpha plus
	LPCR	21.5	%	0.1 - 99.9	Swelab Alpha plus
NHÓM MÁU					
2	Định nhóm máu hệ ABO	O			
3	Định nhân tố máu hệ Rh (D)	DƯƠNG			
ĐÓNG MÁU					
4	TQ	14.9	Giây	11 - 16	
5	TCK	33.3	Giây	25 - 38	Cột 2h
*Ghi chú:					
KỸ THUẬT VIÊN		15 giờ 05, Ngày 25 tháng 07 năm 2026			
KTV. TRẦN ĐÌNH TRUNG		TRƯỞNG KHOA XÉT NGHIỆM BỆNH VIỆN JW HÀN QUỐC KHOA XÉT NGHIỆM			
Kết quả chỉ có giá trị trên mẫu thử		BS. Bùi Thị Lý Trang 1/1			
9 50 Tôn Thất Tùng, Phường Bến Thành, TP.HCM		www.benhvienjw.vn			
☎ 09 6868 1111 - 09 6869 2222 - 028 6656 2222		csh.benhvienjw@gmail.com			

8/1/2026

13

- Chẩn đoán: theo dõi nhiễm trùng hai vú sau khi tiêm chất làm đầy hai vú, nghi ngờ áp xe vú



Bn được phẫu thuật khẩn để giải áp dịch hai vú

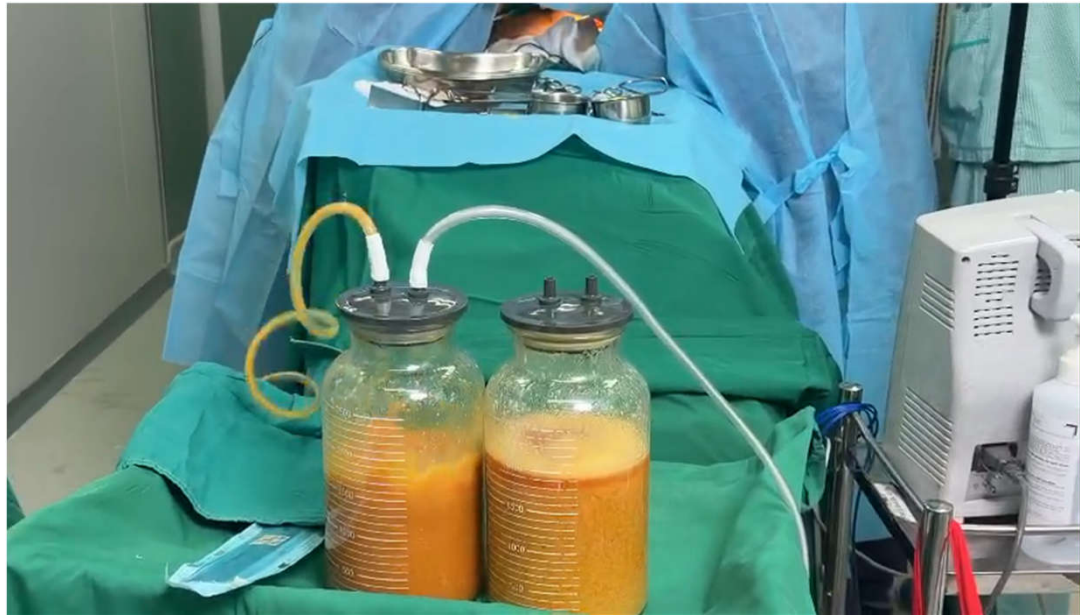

video



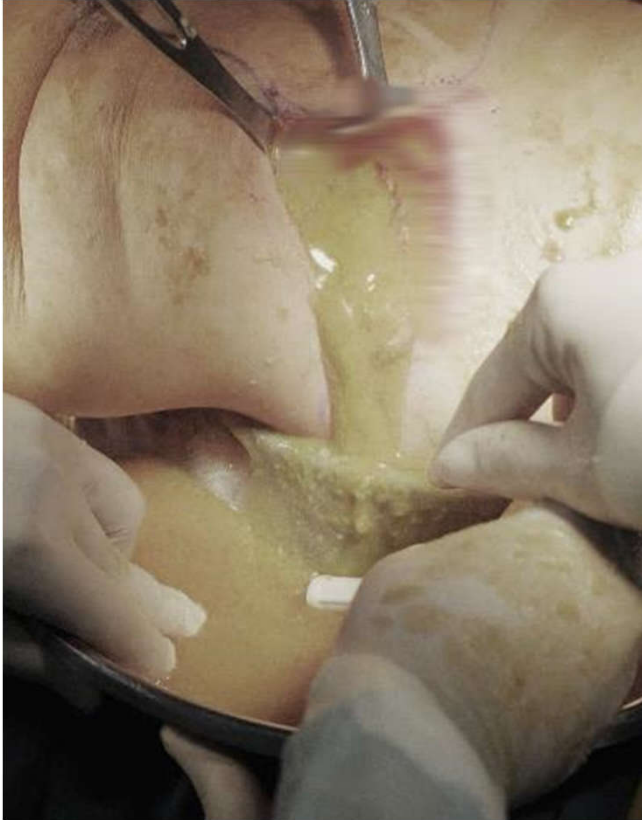

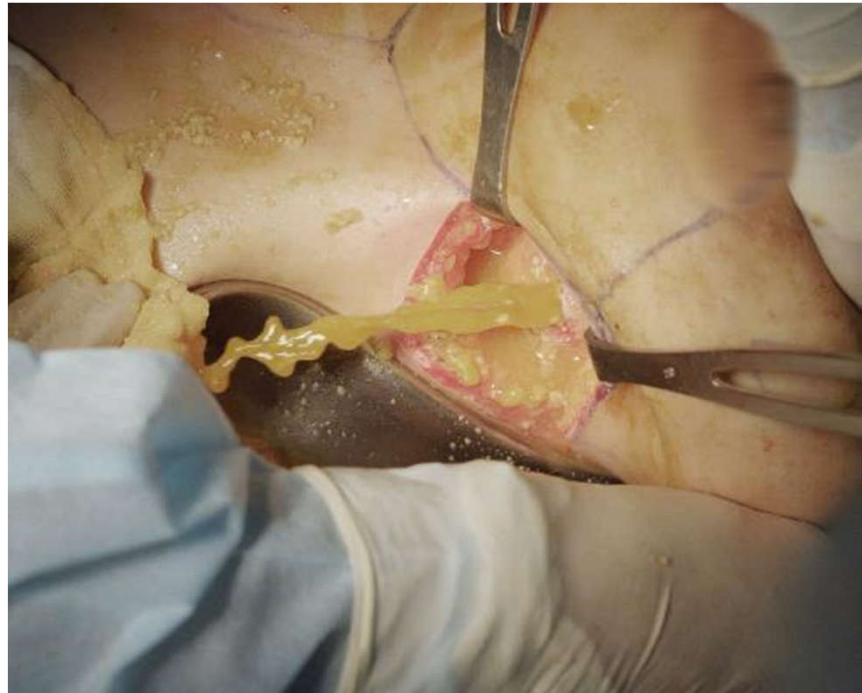

8/1/2026

16



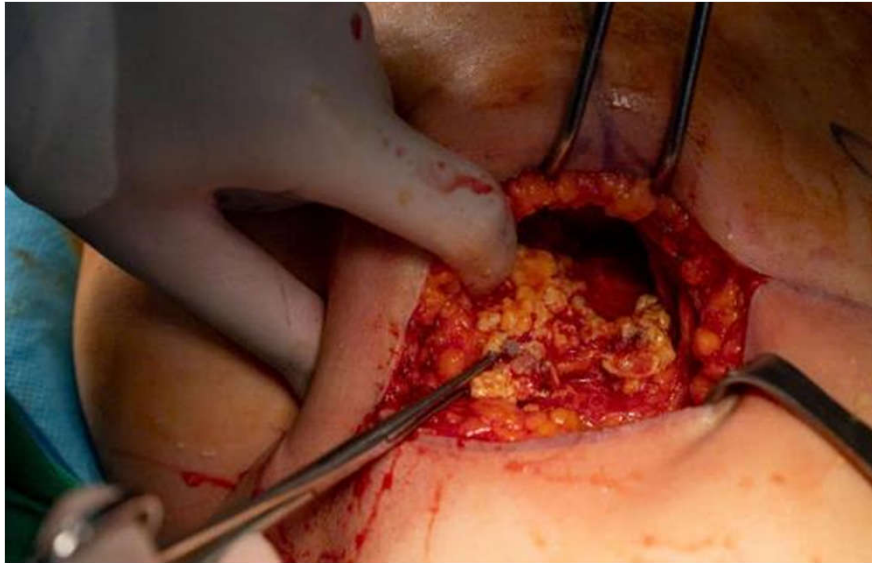

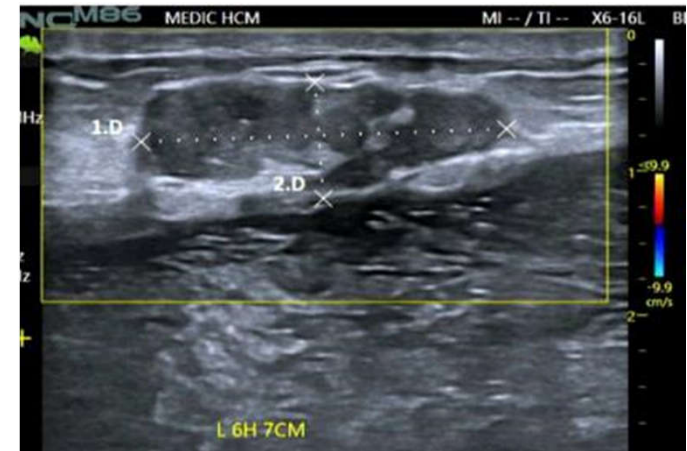

Các khối lồi nhon trong vùng dịch và mô vú, tương ứng với các nốt cục trên siêu âm và CT ngực



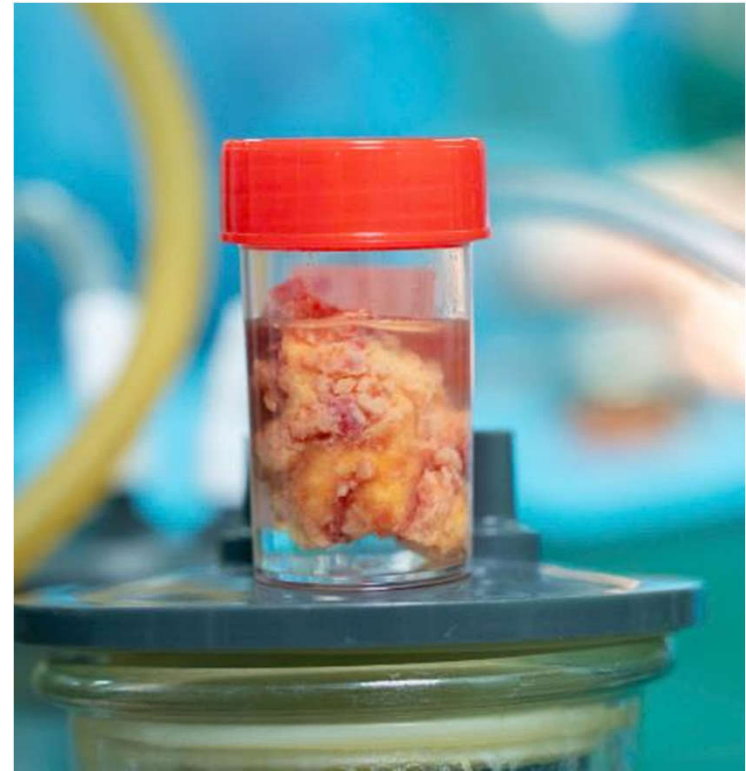

Tổng cộng # 5 lít dịch ở 2 vú và các khối mô sượng
cứng lớn nhón bên trong



CÔNG TY TNHH Y TẾ HÒA BẢO - PHÒNG KHÁM DA KHOA
(Tên cũ: TRUNG TÂM CHẨN ĐOÁN Y KHOA - MEDIC)
254 Hòa Bào, P. Vườn Lài, TP. Hồ Chí Minh
ĐT: 028.38270284 - 028.39272136, Email: hoabaoc254@medic.com.vn

Tìm và tải app "Medic Hoa Bao"
để được hỗ trợ khám và xem kết quả
khẩn trương hơn

QR Code kết quả

VIS code kết quả chẩn đoán của quý khách. Medic không chấp nhận chuyển nhượng quyền cấp QR code cho người khác.)

PHIẾU CHẨN ĐOÁN GIẢI PHẪU BỆNH

MS: H2026006283

Bệnh nhân (Patient): **8723609 HỒ KIM CHI 1979 Nữ**
Địa chỉ (Address): Số 44-46-48-50, Đường Tôn Thất Tùng, Phường Bến Thành, Quận 1, TP. Hồ Chí Minh - 0966692222
Bác sĩ (Physician): **THS BS CKI HUỖNH THANH HÒA** Bệnh viện (Hospital): **BV JW HAN QUỐC**
Chẩn đoán sơ bộ: Diệt chủng sau tiêm chất lạ vào vú
Bao xơ tuyến vú 2 năm
Ngày nhận mẫu: 27/07/2026 Ngày trả KQ: 28/07/2026
GPB ĐẠI THỂ: 1.2.3/ Mô có dạng mảng # 7x7x0.4 cm, sần sùi.

GPB Vi Thể
Mẫu thử là mô hạt viêm, gồm mô nền sợi có nhiều vi mạch tân tạo và thâm nhập nhiều bạch cầu đa nhân, nhiều lympho bào, tương bào, xung quanh có đại bào ăn dị vật. Không có hình ảnh ác tính trên mẫu thử này.



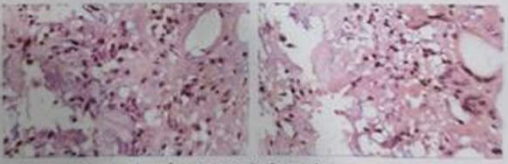

KẾT LUẬN: MÔ VIÊM VỚI PHẢN ỨNG ĐẠI BÀO ĂN DỊ VẬT.
(J32)

Tp. Hồ Chí Minh, ngày 28/07/2026


ThS. Bs. Bùi Thị Thanh Tâm

Bộ điều trị đại hiệu quả tại, BS điều trị cần kết hợp kết quả này với đặc điểm lâm sàng và với các xét nghiệm khác. Nếu có thắc mắc về kết quả này, xin BS điều trị liên lạc với chúng tôi trong vòng 15 ngày kể từ ngày lấy, qua điện thoại: 0903991138 (Whatsapp, Zalo, Viber)

Kết quả GPB:

Mẫu thử là mô hạt viêm, gồm mô nền sợi với nhiều vi mạch tân tạo, thâm nhập nhiều bạch cầu đa nhân, nhiều lympho bào, tương bào, xung quanh có đại bào ăn dị vật. Không có hình ảnh ác tính trên mẫu thử này.

KL: Mô viêm với phản ứng đại bào ăn dị vật

Sau mổ 2 ngày BN khỏe, xuất viện.



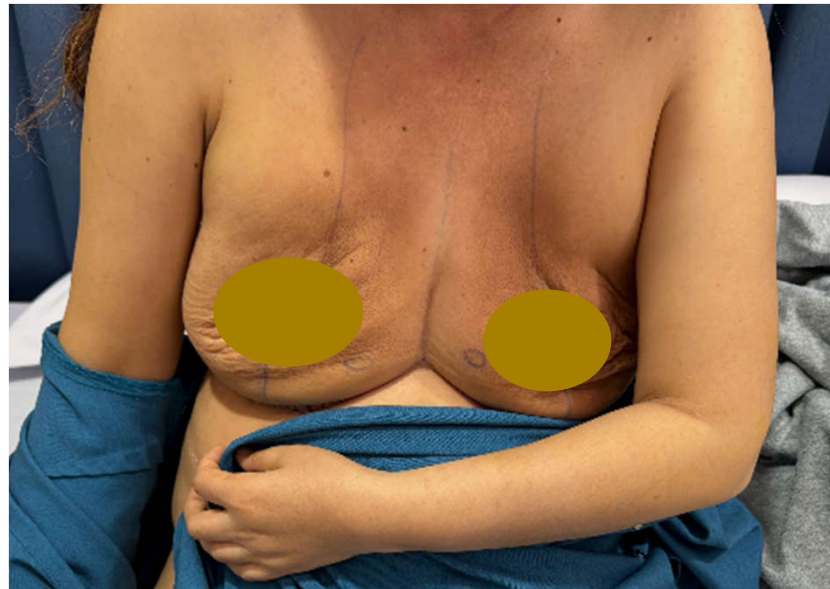

Kết luận

- Bài báo cáo trình bày bệnh sử, lâm sàng, XN, Hình ảnh học (SA, XQ, CT) và kết quả mổ sau cùng một trường hợp chích chất lạ làm đầy thể tích ngực (sau 24 năm) hiện có biến chứng viêm gây đau nhức và căng to hai vú.
- Kết quả GPB cho thấy có hình ảnh Mô viêm với phản ứng đại bào ăn dị vật
- Sau mổ BN tạm ổn, hết đau và xuất viện sau 2 ngày điều trị tại BV.

Xin cảm ơn sự theo dõi
của quý đồng nghiệp



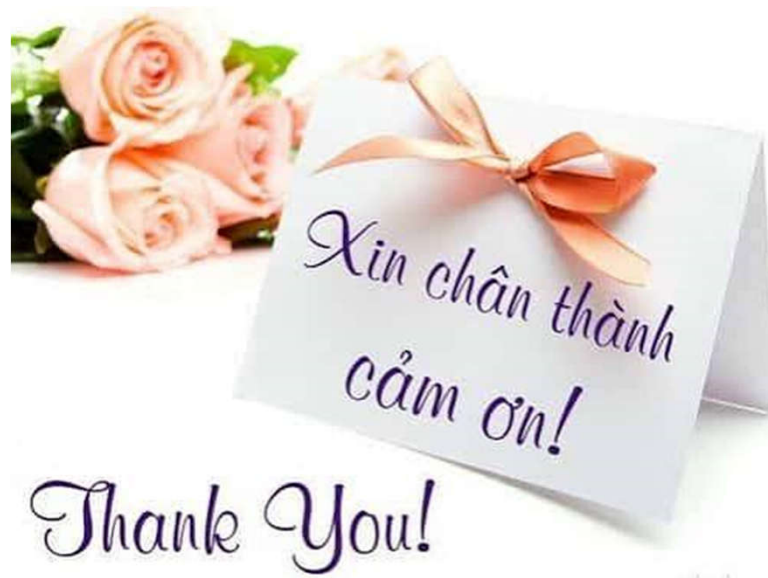

Thank You!