Case report: U trực tràng

Bs Trần Chí Đủ
Phòng MRI Medic





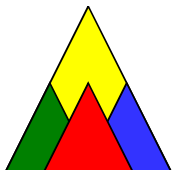

TRUNG TÂM TIÊU HÓA VIỆT
Số 9 Tô Hiến Thành, Phường 13, Quận 10, TP.HCM - Tel: (028) 3868 1568
Website: tieuhoaviet.vn; Email: tieuhoaviet@gmail.com
(Gần ngã ba CMT8 - Tô Hiến Thành)

PHIẾU CHỈ ĐỊNH

Họ và tên KH: [redacted] sinh: 14/8/82... ☐ Nam ☐ Nữ
Địa chỉ:
Điện thoại: Email:
Chẩn đoán: x. [redacted] Yêu cầu đặc biệt:

YÊU CẦU

NỘI SOI CHẨN ĐOÁN

☐ Nội soi thực quản - dạ dày - tá tràng
☐ Nội soi hậu môn - trực tràng
☐ Nội soi trực tràng - sigma
☐ Nội soi đại trực tràng
☐ Nội soi siêu âm
☐ Nội soi không đau

CHẨN ĐOÁN HÌNH ẢNH

* CT SCANNER ☐ Có cản quang ☐ Không cản quang

☐ CT Scanner sọ não
☐ CT Scanner ngực
☐ CT Scanner bụng
☐ Khác
☐ Yêu cầu đặc biệt:

*** SIÊU ÂM**

☐ Siêu âm bụng
☐ Siêu âm tim
☐ Siêu âm tuyến giáp
☐ Siêu âm tuyến vú
☐ Siêu âm phần mềm

*** SIÊU ÂM ĐỊNH LƯỢNG**

☐ Siêu âm định lượng gan nhiễm mỡ
☐ Siêu âm định lượng xơ gan
☐ Siêu âm định lượng xơ gan & gan nhiễm mỡ

TEST HƠI THỞ CHẨN ĐOÁN HP

☐ Test UBT

MANOMETRY

☐ Đo áp lực thực quản đồ (Esophageal Manometry)

THỜI GIAN LÀM VIỆC
Thứ hai - Thứ bảy: từ 06h00 đến 19h00

THỦ THUẬT NỘI SOI

☐ CLO test
☐ Sinh thiết
☐ Cấy H. Pylori + KSD
☐ Thất trí
☐ Cắt polyp qua nội soi
☐ Thất tĩnh mạch thực quản

*** X QUANG**

☐ X quang ngực thẳng
☐ X quang bụng đứng không chuẩn bị
☐ X quang sọ não thẳng - nghiêng
☐ X quang cột sống cổ
☐ X quang cột sống thắt lưng
☐ Khác

*** ECG (ĐIỆN TÂM ĐỒ)**

Ngày tháng năm 20.....
Bác sỹ điều trị
(Ký ghi rõ họ tên)

Chụp nước chôn vào cản quang
Điêu giá trị thay 4; hoặc
Xin trả CD Film

12/5



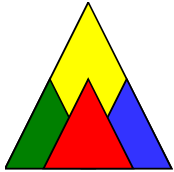

QUẢ NỘI SOI THỰC QUẢN, DẠ DÀY, TÁ TRÀNG

Họ tên: [REDACTED] Tuổi: 44 Giới tính: Nữ
Địa chỉ: [REDACTED]
Bác sĩ chỉ định: ThS.BS Phan Hà Minh DV: PK Phòng tư vấn (CLS)
Chẩn đoán sơ bộ: [REDACTED]
Dịch vụ yêu cầu: Nội soi thực quản, dạ dày, tá tràng
Tên Ống/ Máy : 13 Dạ Dày FUJINON 009 EG-530 WR

MÔ TẢ KẾT QUẢ



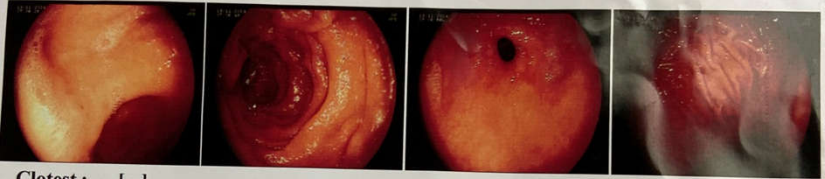

Clotest : [-]

- Thực quản: Niêm mạc hồng
- Tâm vị: Cách cung răng trên 38cm
- Phình vị: Niêm mạc hồng
- Thân vị: Niêm mạc phù nề có chỗ chột
- Hang vị: Niêm mạc phù nề, sung huyết
- Tiền môn vị: Niêm mạc sung huyết
- Bờ cong lớn: Niêm mạc hồng
- Bờ cong nhỏ: Niêm mạc hồng
- Lỗ môn vị: Tròn đều
- Hành tá tràng: Niêm mạc hồng
- D1: Niêm mạc hồng
- D2: Niêm mạc hồng

Kết luận: Viêm chột phù nề sung huyết thân và hang vị

CLOTEST (-)

Ngày 19 tháng 11 năm 2024
Bác sĩ thực hiện
Tty số điện thoại: 08-38-38-38-38
Ngày ký: 08-08-2024

 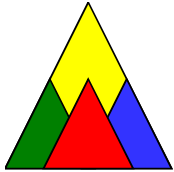  **Sở Y Tế TP.HCM**
BV. ĐA KHOA AN LẠNH

KẾT QUẢ NỘI SOI ĐẠI TRỰC TRÀNG

Họ tên: [Redacted] Tuổi: 44 Giới tính: Nữ
Địa chỉ: [Redacted] ĐV: PK Phòng tư vấn (CLS)
Bác sĩ chỉ định: ThS.BS Phan Hà Minh
Chẩn đoán sơ bộ: .
Dịch vụ yêu cầu: Nội soi đại trực tràng
Tên Ống/ Máy : 11 Đại Tràng FUJINON 086 EC-530 WL3

MÔ TẢ KẾT QUẢ



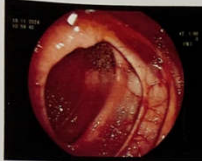

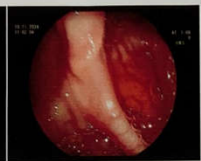

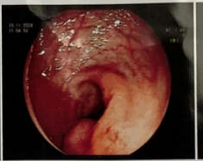

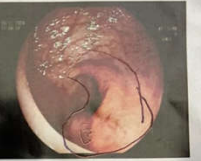

- Nội soi đưa đến: Mạnh tràng
- Van hồi manh tràng: Bình thường
- Đại tràng lên: Bình thường
- Đại tràng góc gan: Bình thường
- Đại tràng ngang: Bình thường
- Đại tràng góc lách: Bình thường
- Đại tràng xuống: Bình thường
- Đại tràng sigma: Bình thường
- Trực tràng: Cách bờ hậu môn 10-15cm có sang thương dạng loét, đáy có cặn máu, bờ sùi lan rộng theo nếp gấp (H3,H4) --> sinh thiết 02 mẫu gửi GPB
- Ống hậu môn - Trĩ: Bình thường
- Cơ vòng hậu môn: Bình thường

Kết luận: Sang thương không điển hình ở trực tràng

Ngày 19 tháng 11 năm 2024
Bác sĩ thực hiện
[Signature]
[Stamp]



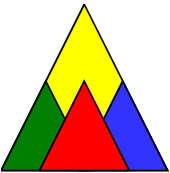

Sở Y Tế TP.HCM
BV. ĐA KHOA VẠN HẠNH

Mã BN: 24237998
Số phiếu: 02638/24
Ngày: 19/11/2024

XÉT NGHIỆM GIẢI PHẪU BỆNH
(SURGICAL PATHOLOGY REPORT)

Họ tên: [Redacted]

Tuổi: 44

Giới tính: Nữ

Địa chỉ: [Redacted]

Bác sĩ chỉ định: ThS.BS Phan Hà Minh

ĐV: PK Phòng tư vấn (CLS)

Chẩn đoán lâm sàng: .

Dịch vụ: (Mẫu nhỏ)Xét nghiệm và chẩn đoán mô bệnh học bằng PP nhuộm Hematoxylin Eosin

CHẨN ĐOÁN GIẢI PHẪU BỆNH

* Đại thể (Gross Description):

Mẫu thử gồm 02 mô d#0.2cm, 2(1)h.

* Vi thể (Microscopic Description):

Mẫu thử bao gồm các tuyến niêm mạc đại tràng tăng sản lành tính. Mô đệm phù nề thấm nhập lympho bào, tương bào. Không thấy hình ảnh nghịch sản trên mẫu thử này.

Kết luận (Final Pathologic Diagnosis):

POLYP TĂNG SẢN.





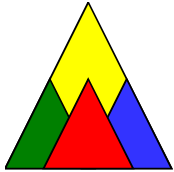

TRUNG TÂM TIÊU HÓA VIỆT
DIGESTIVE & LIVER CENTER

(028) 3868 1568
(028) 3868 2568

DLC

09 Tô Hiến Thành, P.13,
Quận 10, TP.HCM

tiuehoaviet.vn
tiuehoaviet@gmail.com

Mã BN/Patient ID
80N0200172

Mã HS/Report ID
NS24110490

NỘI SOI HẬU MÔN - TRỰC TRÀNG - ĐẠI TRÀNG
COLONOSCOPY REPORT

Họ và tên (Full name): [Redacted]
Địa chỉ (Address): [Redacted]
Giới tính (Sex): Nữ
Năm sinh (DOB): 1980
Giới thiệu (Introduce by): BS Trần Công Duy Long
Ngày khám (Date): 26/11/2024
Lý do nội soi (Reason for examination):
Chỉ định thêm (More indication): Giải phẫu bệnh lý đại tràng

Tường trình thủ thuật (Procedure description)

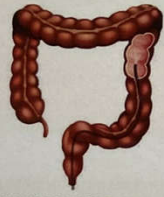

Mức độ làm sạch chuẩn bị đại tràng (Bowel Preparation): 9 điểm (Theo thang điểm Boston)
Hậu môn (Anus): Cơ vòng đóng kín, không trĩ
Trực tràng (Rectum): cách bờ hậu môn #15cm niêm mạc phù nề gây bán hẹp lòng. Sinh thiết
Đại tràng sigma đến manh tràng (Sigmoid colon to Cecum): Niêm mạc hồng trơn láng, không u loét
Hồi tràng (Ileum): Bình thường

Chẩn đoán nội soi (Endoscopic diagnosis)
PHÙ NỀ NIÊM MẠC TRỰC TRÀNG - ĐẠI TRÀNG SIGMA













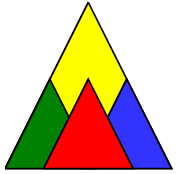

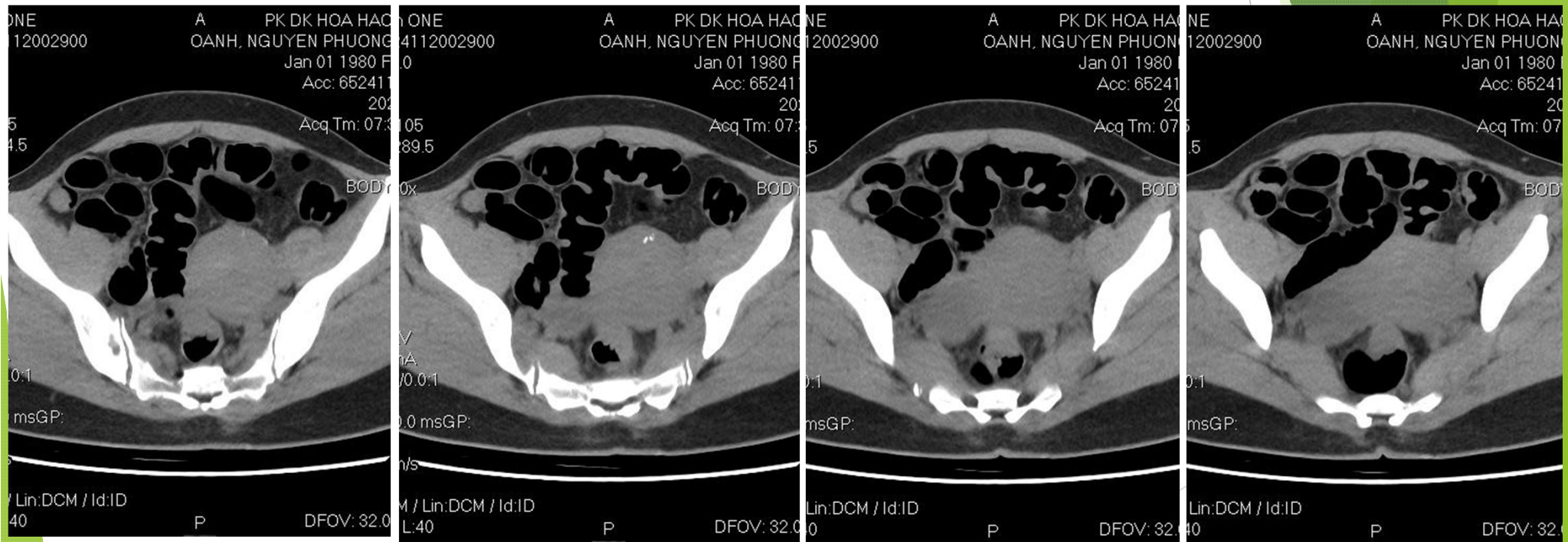

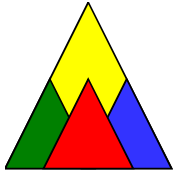

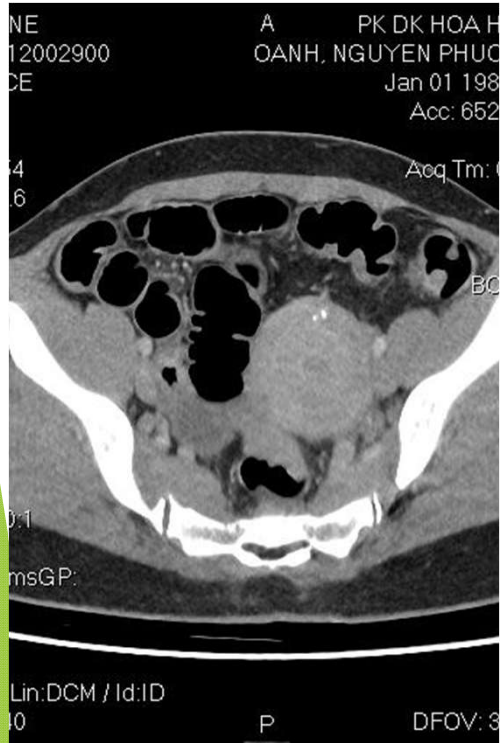

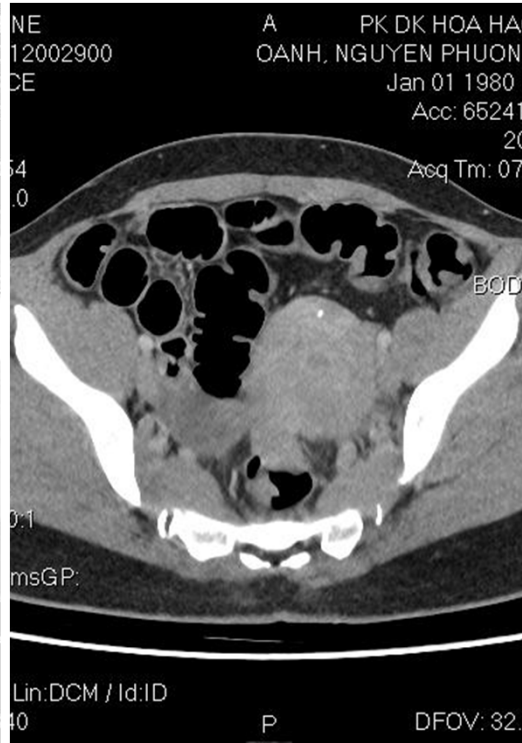

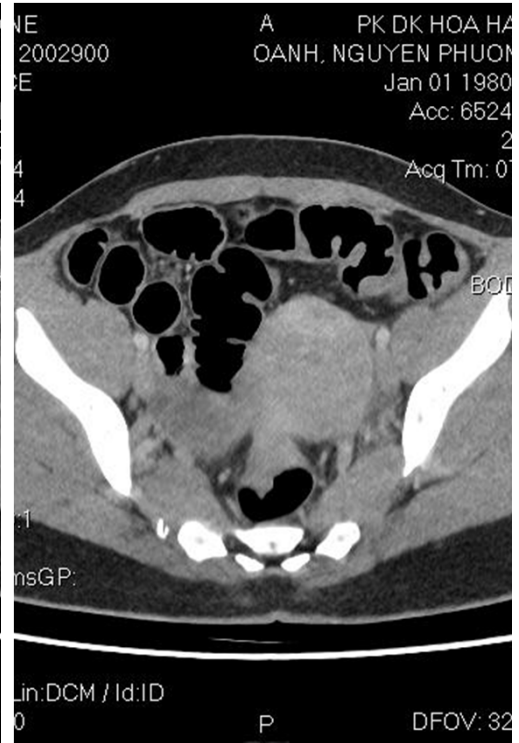

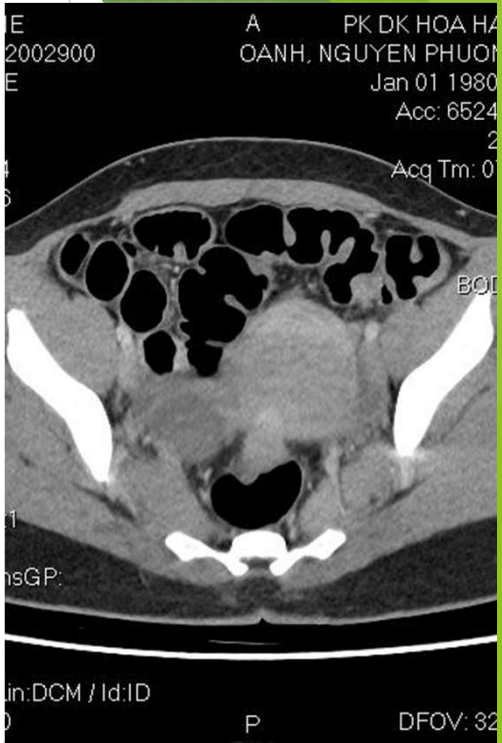

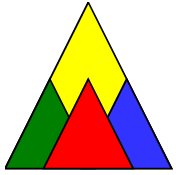

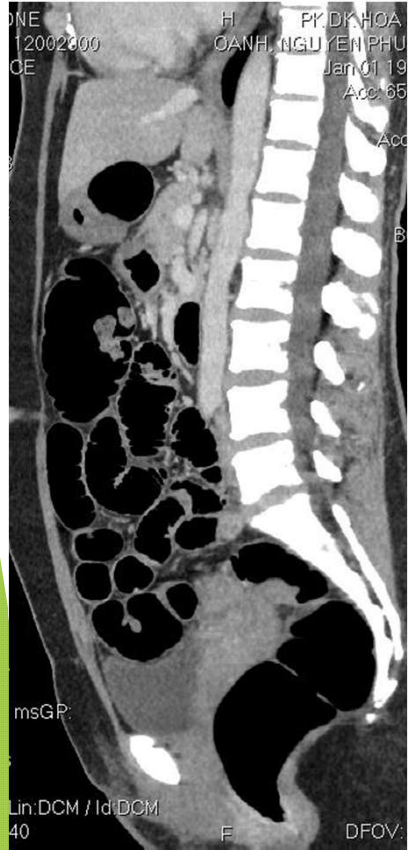

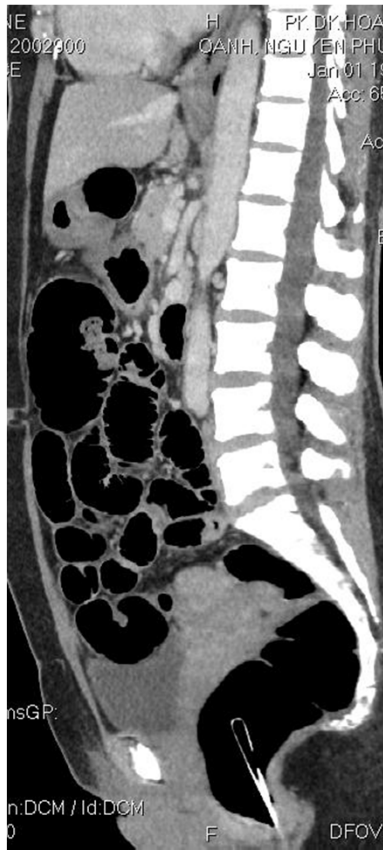

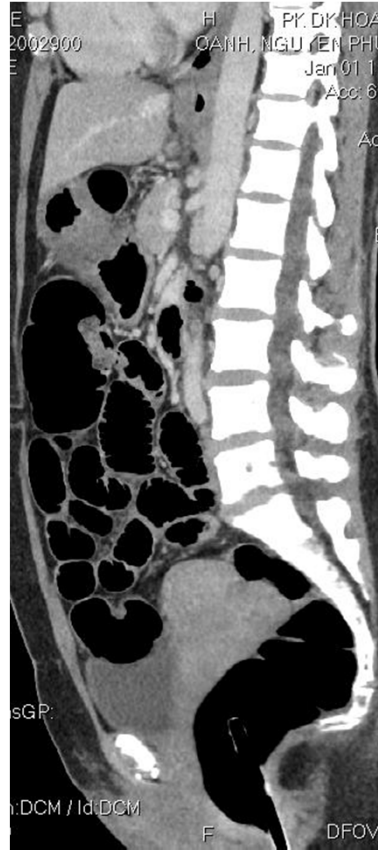

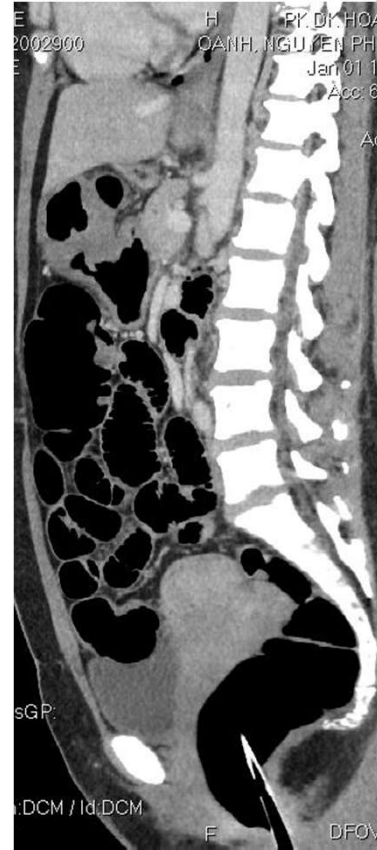

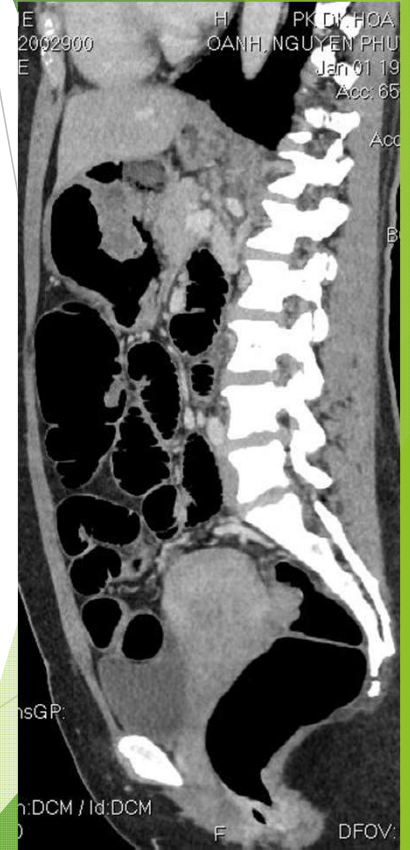

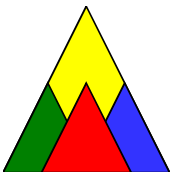

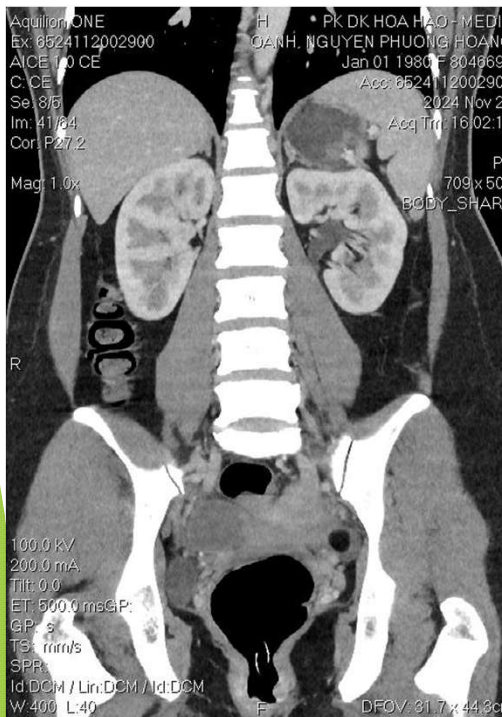

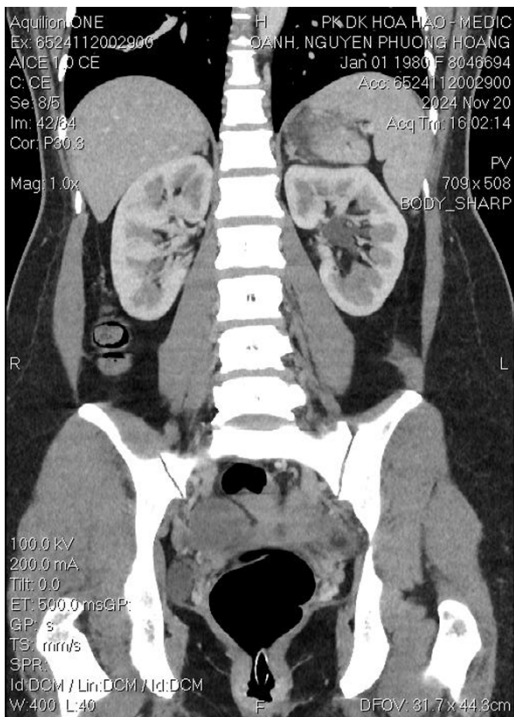

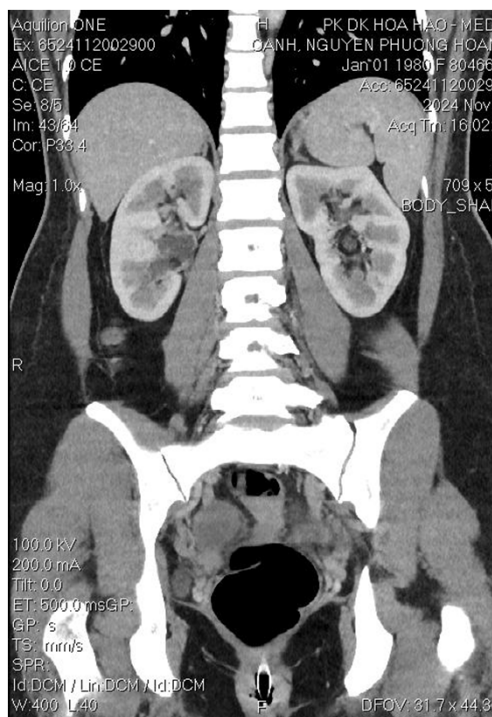

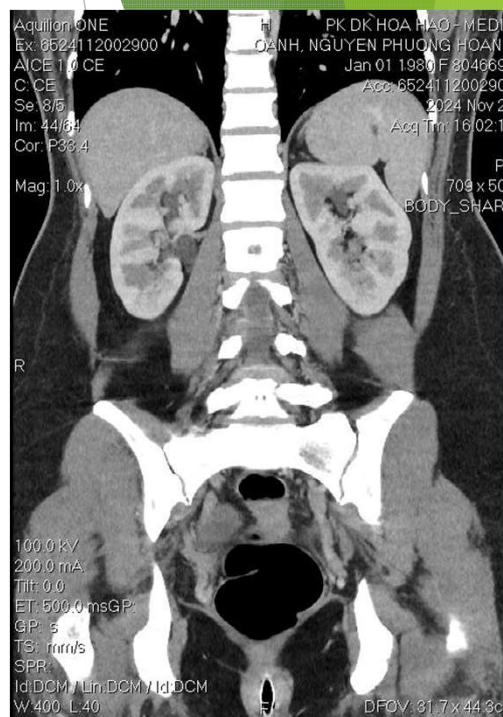

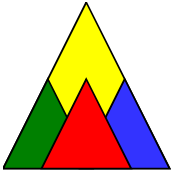

CÔNG TY TNHH Y TẾ HOA HẢO - PHÒNG KHÁM ĐA KHOA
(Tên cũ: TRUNG TÂM CHẨN ĐOÁN Y KHOA - MEDIC)
254 Hòa Hảo, P.4, Q.10, TP. Hồ Chí Minh
ĐT: 028.39270284 - 028.3972136 / Mail: hoahao254@medic.com.vn
(QR code kết quả chứa bệnh án của quý khách, Medic không chịu trách nhiệm nếu quý khách cung cấp QR code cho người khác.)

Tìm và tải app "Medic Hoa Hao"
để đăng kí khám và xem kết quả
khám nhanh hơn

QRCode kết quả

★ 8 0 4 6 6 9 4 ★

MEDIC CT SCAN REPORT

STT : 241120029 Ngày ĐK : 20/11/2024 06:53

Bệnh nhân :   Tuổi : 44 Nữ - ĐT : 0907868440

Địa chỉ : 5: 

BS chỉ định: THS.BS. PHAN HÀ MINH BV : BV VẠN HẠNH Khoa : PK

Chẩn đoán sơ bộ :

Vùng : CT Vùng Bụng Máy : MSCT 640 _2 Tiêm chất tương phản

Kết quả : ** KỸ THUẬT:

Vùng bụng - chậu được khảo sát với các lát hình liên tục 2mm với máy MSCT Aquilion, không và có tiêm thuốc cản quang.

**** KẾT QUẢ:**

Gan không to, bờ đều, nhu mô gan đồng nhất. Không thấy focal bất thường trong nhu mô gan.
Đường mật trong và ngoài gan không dẫn.
Lách và tụy hình dạng kích thước bình thường.
Hai thận hình dạng kích thước bình thường, không sỏi cản quang, không ứ nước.
Bàng quang hình dạng kích thước bình thường, vách mỏng.
Phản phụ bình thường.
Thương tổn chồi sùi và dây thành trực tràng trên và giữa, có nơi dày 17mm. Thương tổn bắt thuốc cản quang vừa phải. Thương tổn dính bờ sau tử cung
Nang buồng trứng phải 35mm thành mỏng, bờ rõ.
Không thấy hạch lớn có ý nghĩa trong vùng khảo sát.
Không thấy dịch tự do trong vùng khảo sát.

***** KẾT LUẬN:**

THEO DÕI U TRỰC TRÀNG
--> KẾT HỢP NỘI SOI - SINH THIẾT
NANG ĐƠN GIẢN BUỒNG TRỨNG PHẢI

Tp. Hồ Chí Minh, ngày 20/11/2024 08:02

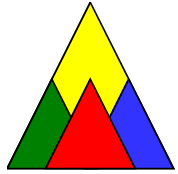

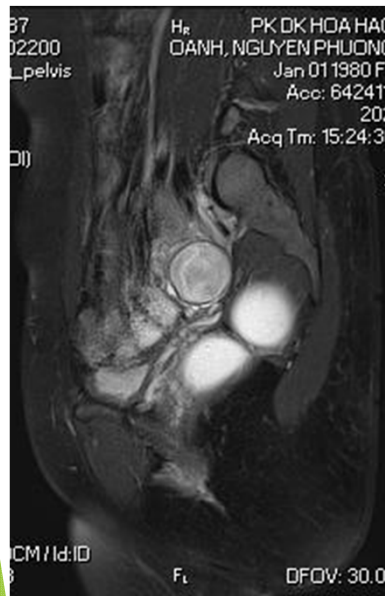

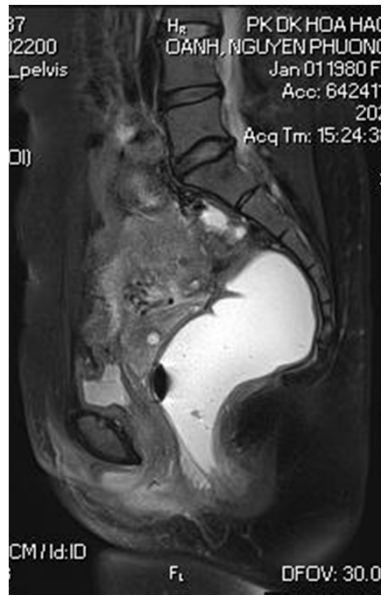

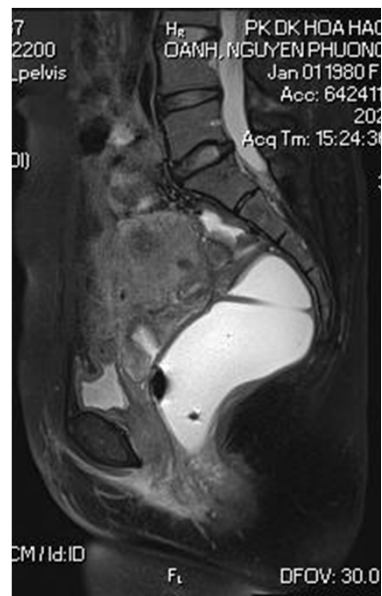

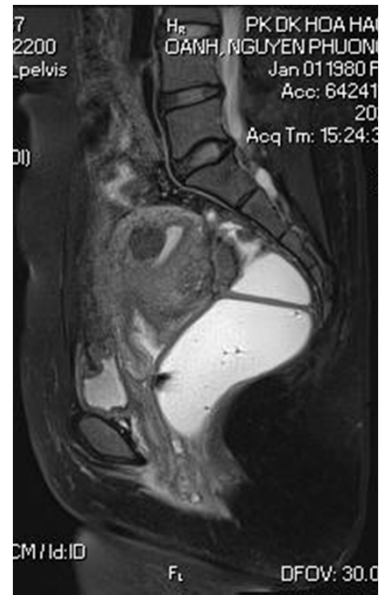

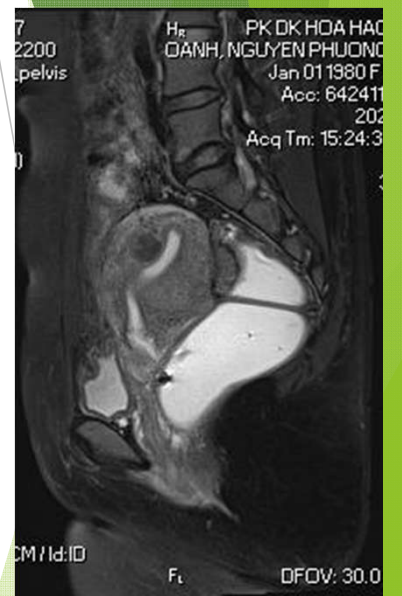

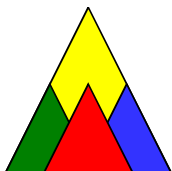

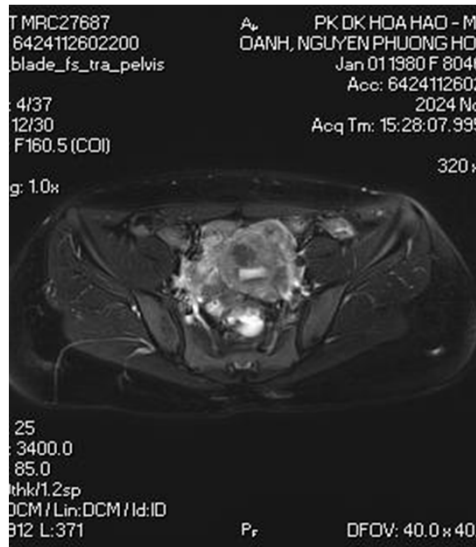

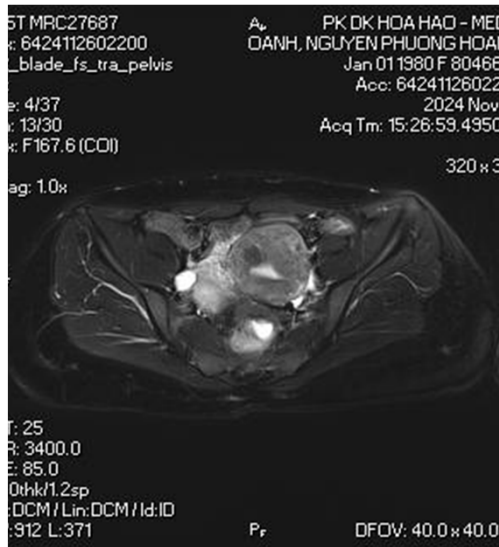

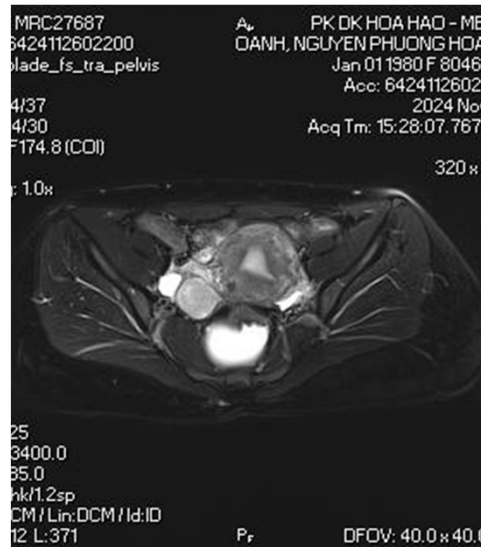

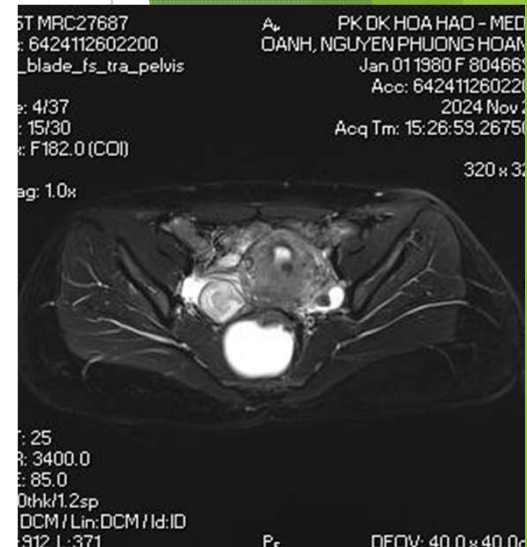

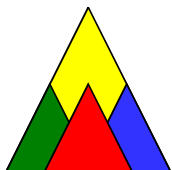

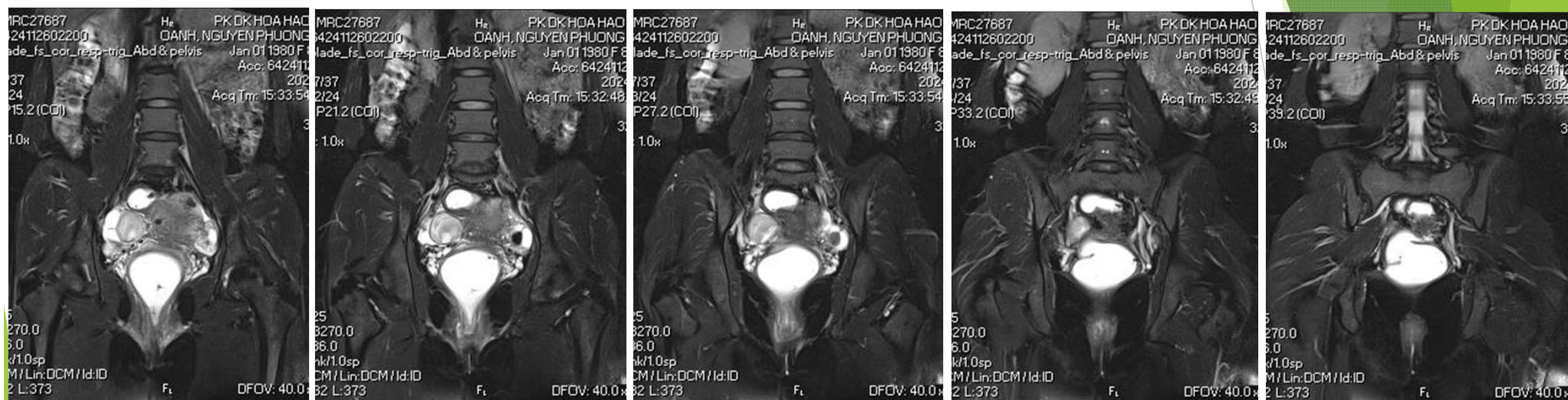

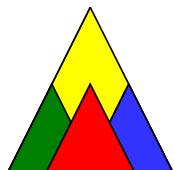

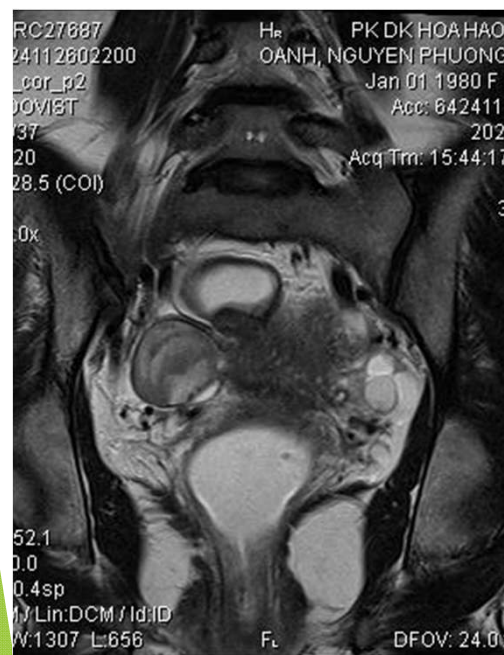

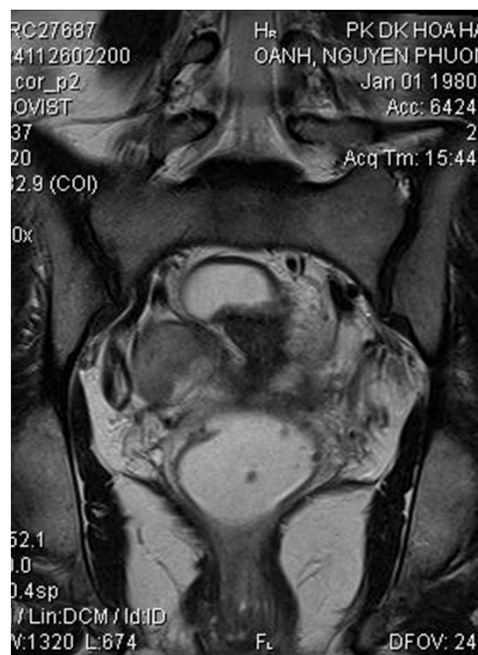

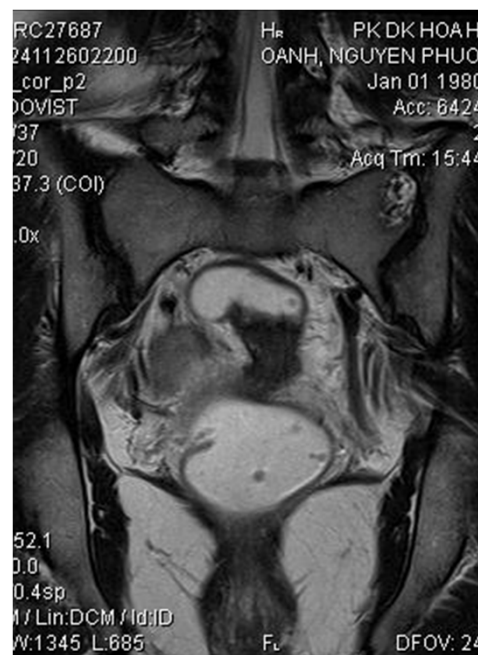

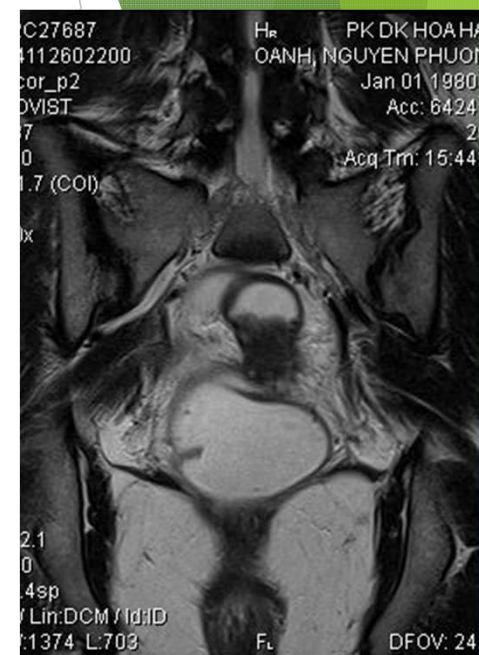

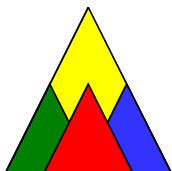

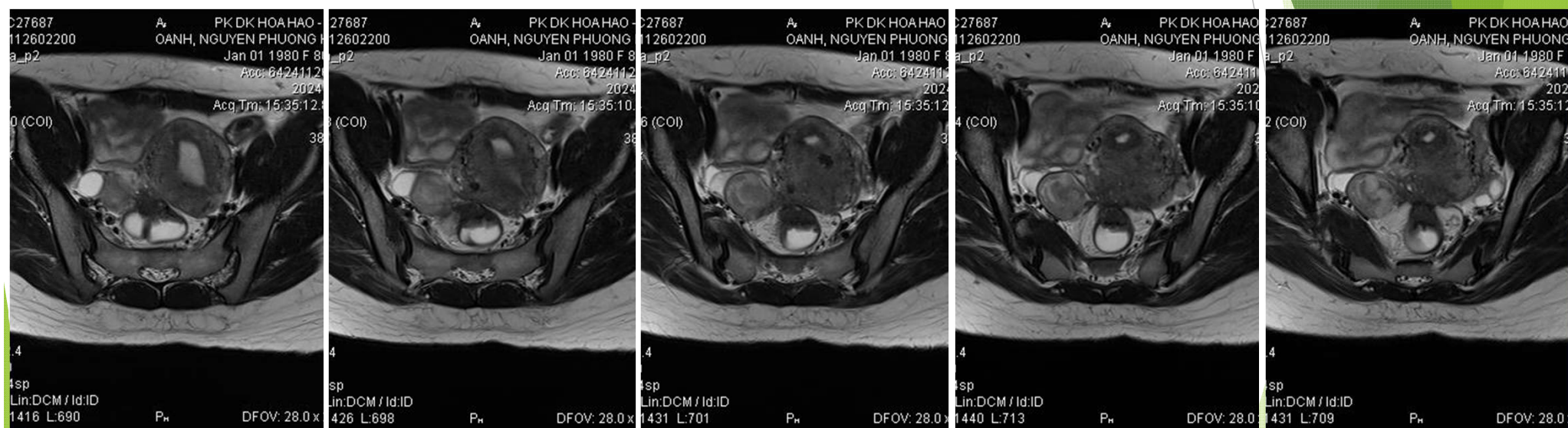

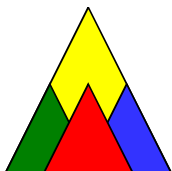

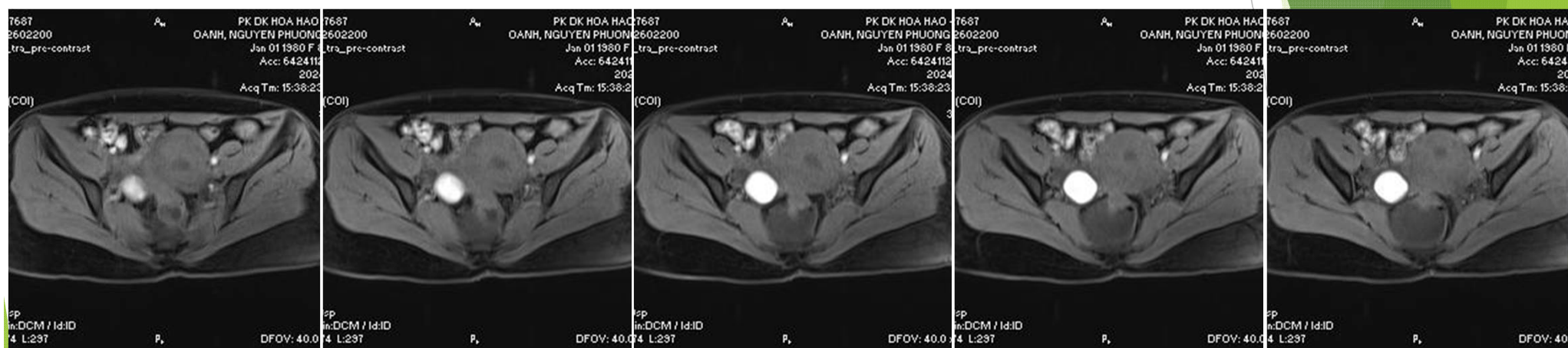

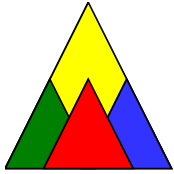

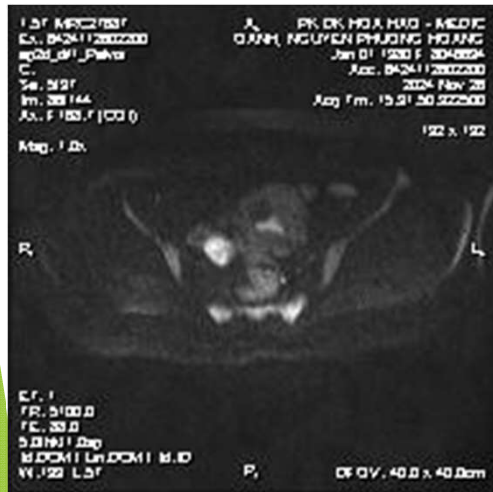

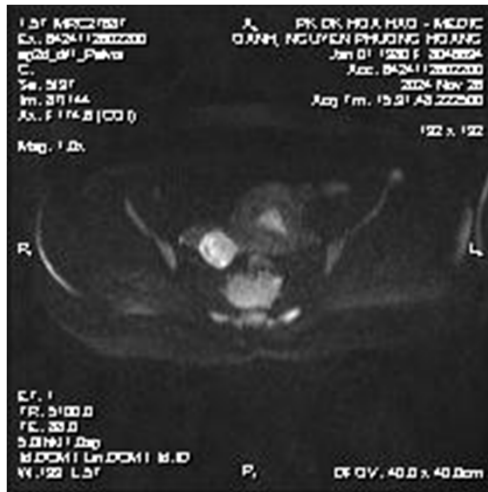

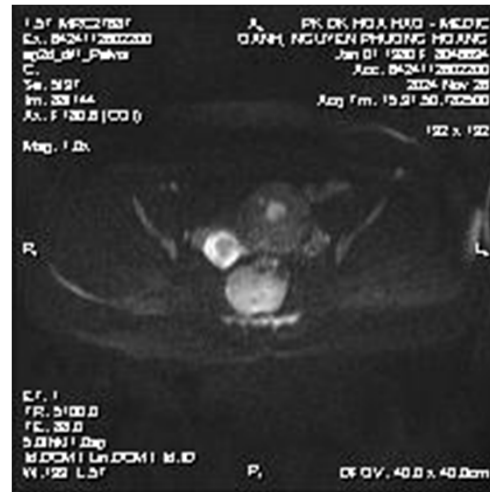

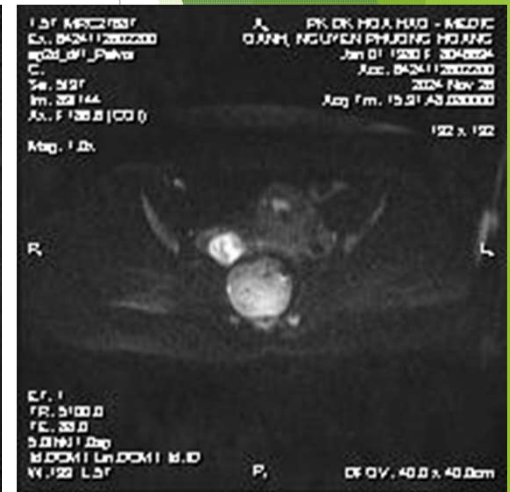

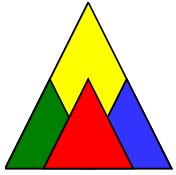

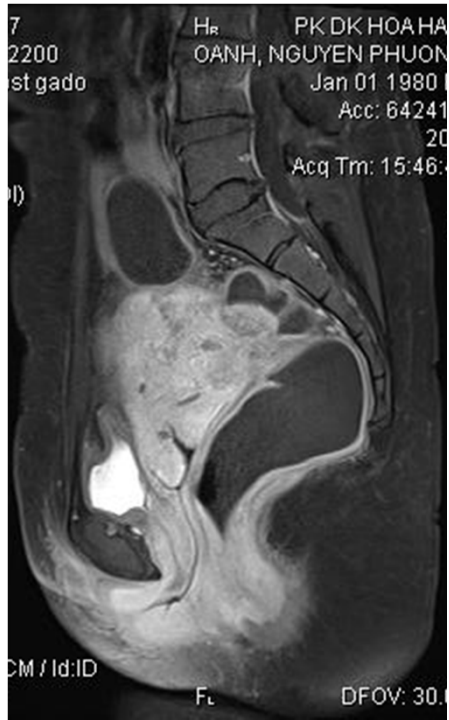

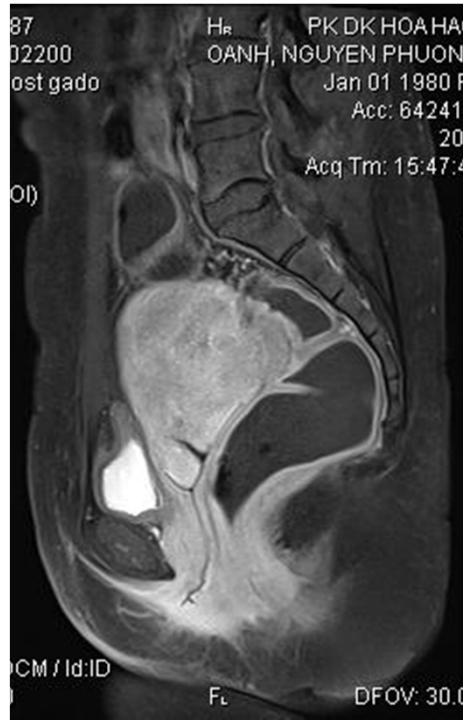

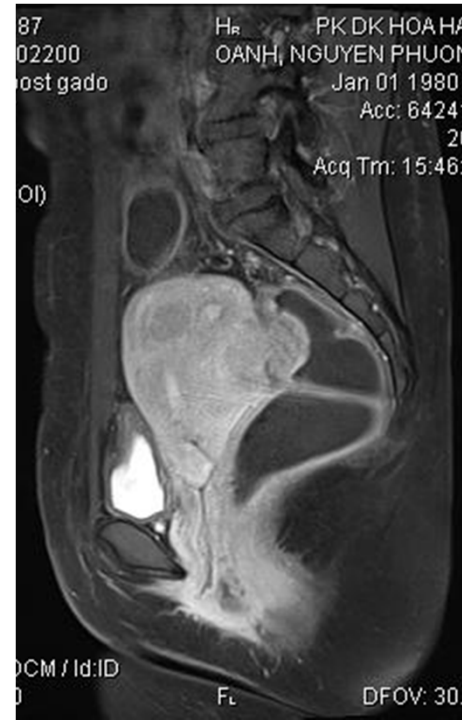

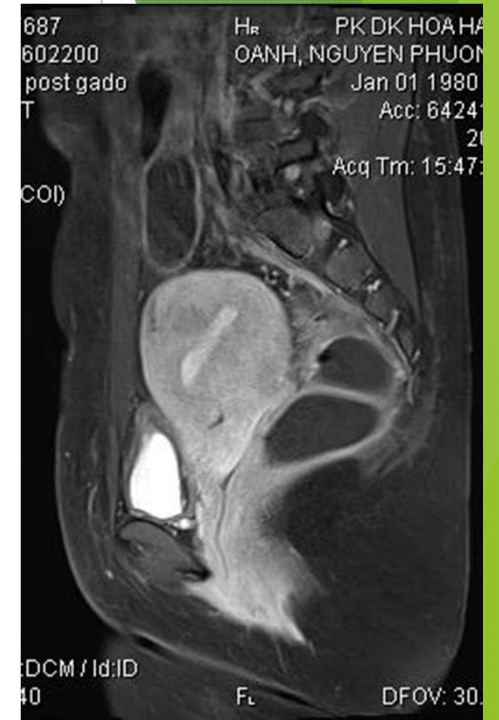

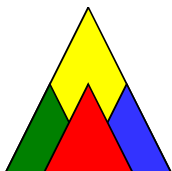

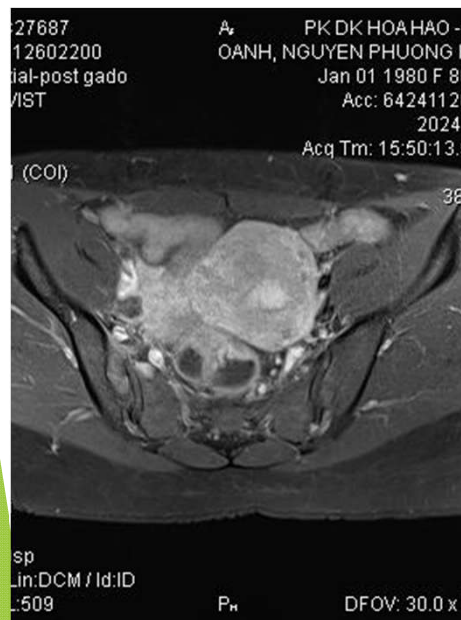

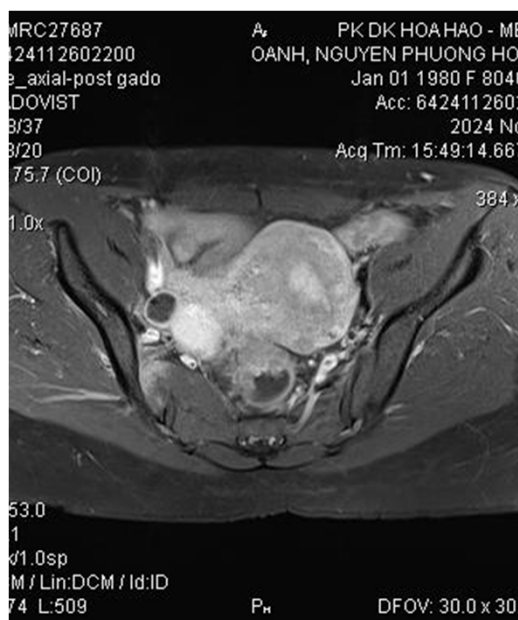

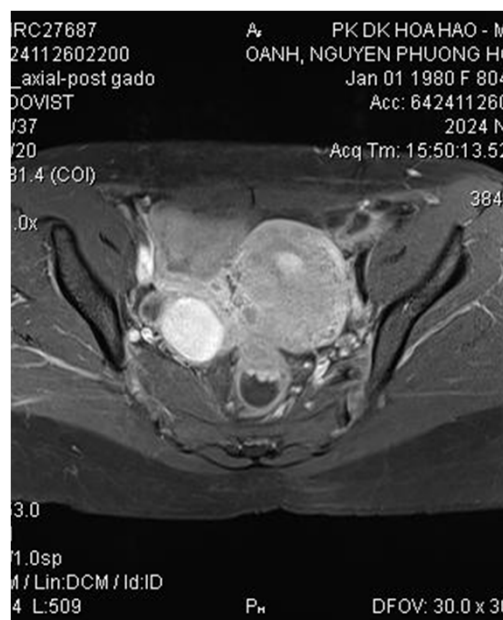

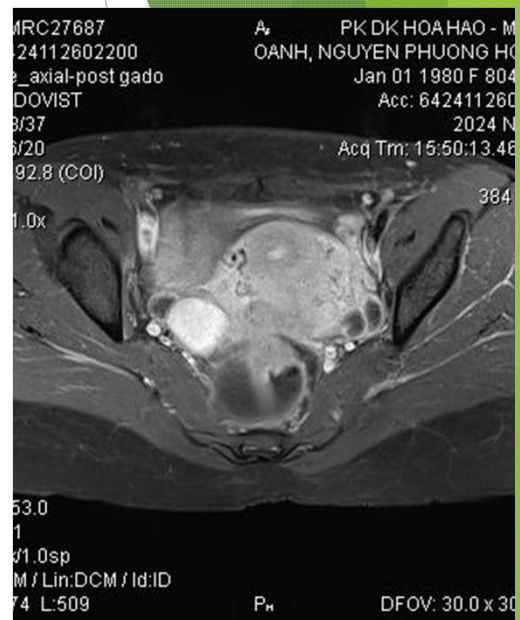

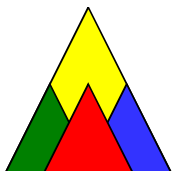

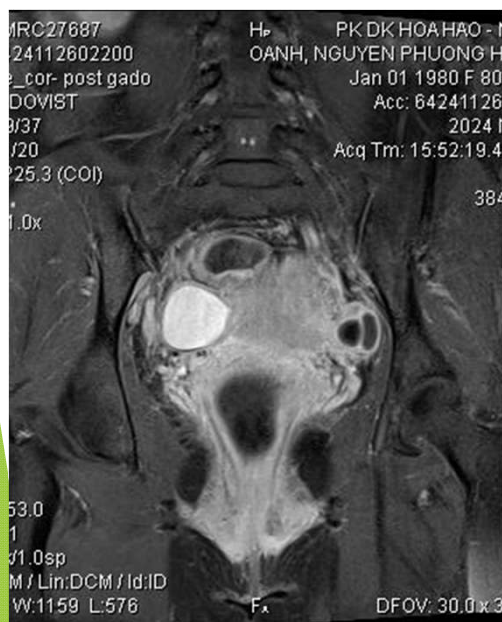

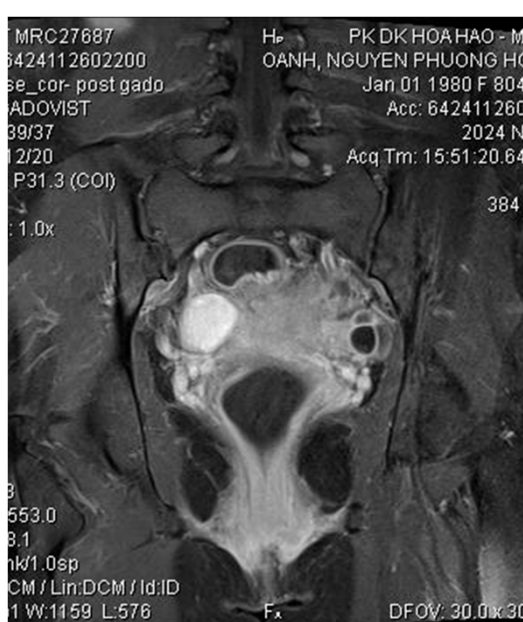

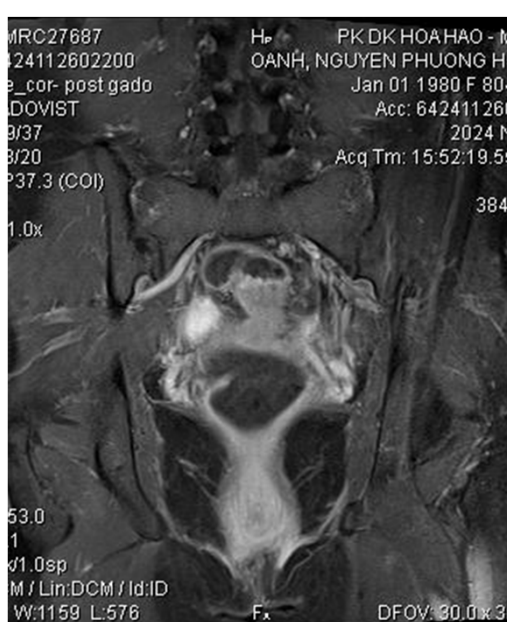

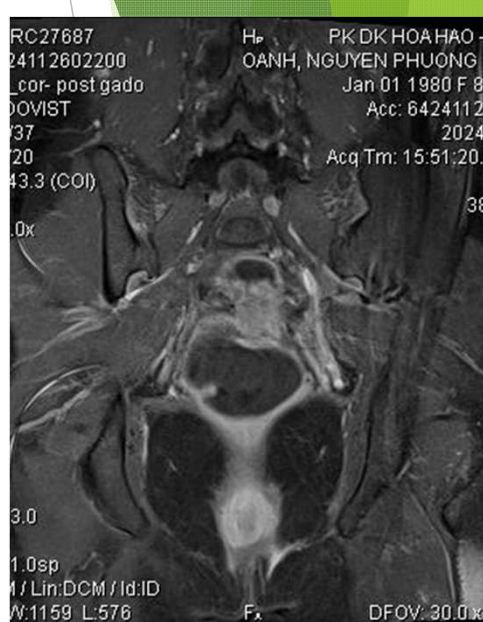

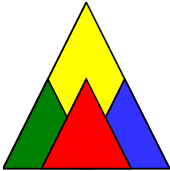

NGHIỆM (MEDIC - LAB)
Số điện thoại: (028) 3834 9593
Địa chỉ: 14 Hòa Hảo - P.4 - Q.10 - TP.HCM
Tel: (028) 3927 0284 (Ext:1134)
Email: hoahaocliniclab@gmail.com
www.medic-lab.com / www.medic-lab.com.vn

Ngày giờ đăng ký: 06:20:32 20/11/2024
Ngày giờ lấy mẫu: 06:26:00 20/11/2024
Ngày giờ nhận mẫu: 06:29:00 20/11/2024

PHIẾU KẾT QUẢ XÉT NGHIỆM
(BM.SXN.01.1 - Ngày ban hành BM: 01/05/2024 - Phiên bản: 1.0)

Họ và tên: NGUYỄN L. S. Số CCCD/Hộ chiếu: Phái: Nữ ĐT: 0907868
Ngày tháng năm sinh: 1980 Quốc tịch:
Địa chỉ:
Đơn vị: Medic
BS yêu cầu: BÁC SĨ BÊN NGOÀI Chẩn đoán sơ bộ:
Loại mẫu: Máu Nơi lấy mẫu: Tầng lửng Tình trạng mẫu: Đạt ID NV lấy mẫu: 3402973

TÊN XÉT NGHIỆM	KẾT QUẢ	KHOẢNG THAM CHIẾU	M
II. SINH HOÁ - BIOCHEMISTRY			
*Độ Lọc Cầu Thận (CKD-EPI)	*		
Creatinin/Serum ²	0.770	(M: 0.6 - 1.3; F: 0.5 - 1.1 mg/dL)	QTS
eGFR (CKD-EPI)	97	(≥ 90 mL/min/1.73 m ²)	
III. MIỄN DỊCH - IMMUNOLOGY			
C.E.A ¹	<1.73	(< 5 ng/mL)	QTS

Thời gian duyệt: 07:18:16 20/11/2024
Người duyệt: ThS.BS. Nguyễn Bảo Toàn

In lần 1 : 07:21:51 20/11/2024
Khoa Xét nghiệm

Toàn
ThS.BS. Nguyễn Bảo Toàn



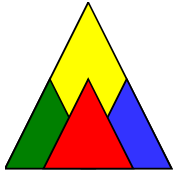

THANKS FOR YOUR ATTENTION!

