



Case report:

U ống tai ngoài

BS. Phạm Võ Minh Thắng
PK TMH

Mã BN: *	8550816	[H]ọ: *		Tên: *		☒ Nam	THU PHÍ
Năm sinh: *	1958	Địa chỉ: *		Điện thoại:		Nghề nghiệp:	

[B]ệnh Án

Chỉ Định [F2]

[T]oa thuốc

☐ Tái khám

☐ Toa ENG

Nơi chỉ định:	BS.			Chẩn đoán sơ bộ:			
Huyết áp:	121	/	80	Mạch:	78	Lần đo HA, Mạch	
Cao:	158	Nặng:	70	Nhiệt độ:		Phân loại bệnh:	Nhấn F3
	37						
Tiền sử bệnh:	TIỂU ĐƯỜNG			Chẩn đoán:	U ỚNG TAI NGOÀI TRÁI		
Lý do khám:	nghe kém tai T > P, u ống tai ngoài T CDPB polyp ống tai			Ghi chú BS:			
Lâm sàng:	GIẢM THÍNH LỰC TRÁI			Chuyên khoa:	Nhấn F3		
Hạng sức khỏe:	Nhấn F3						

ĐK: 09/02/2026 07:13 - Khám: 09/02/2026 11:11 - BS Khám: BS. CKI. PHẠM VỖ MINH THẮNG

Tái Khá[m]

In Toa [W]

Chuyển Viện [R]

Lưu Hồ [S]ơ

Thêm Toa [L]

Lần khám [F]

In B.Ấn

(Ctrl_E: Sửa Thông Tin BN, Ctrl_W: Lưu và In KQ, Ctrl_S: Lưu KQ, Ctrl_D: Xóa Loại Thuốc, F10: Copy Toa Thuốc, F11: Paste Toa Thuốc, Ctrl_O: Xem Toa Thuốc Khoa Khác, F1: Đối Tượng, F12: Đối Thu Phí <=> PKCT Medic, Ctrl_G: In Phiếu Khám Sức Khỏe, Ctrl_H: Xem Lịch Sử CĐ, Ctrl_Q: Tim KQ Khoa Khác, Ctrl_K: ATTT, Ctrl_U: Thủ Thuật, Ctrl_J: Kiểm tra đóng tiền, Ctrl_Y: Khám TMH)



PHÒNG KHÁM ĐA KHOA
TRUNG CANG

Lưu ý: đồng hành cùng sức khỏe gia đình bạn!



Số 205 Lạc Hồng
p. Vĩnh Hiệp - RG - KG

088 991 7788
02973 999 888

<https://phokietrungkang.com>
facebook.com/phokietrungkang

Mã KB



TD2602030029

Mã BN



22112575

Họ và tên:

Địa chỉ:

Phòng chỉ định: PK. Tai mũi họng

Bác sĩ chỉ định: BS Vũ Minh Sơn

Chẩn đoán:

Đau tai, TD dị tật ống tai ngoài bên (T), Bệnh đái tháo đường không phụ thuộc insulin (Chưa có biến chứng), Bệnh tim do tăng huyết áp, không suy tim (sưng huyết); Bệnh tim mạch do xơ vữa động mạch; Tăng lipid máu hỗn hợp; Gan (biến đổi) nhiễm mỡ, không phân loại nơi khác;

Giới tính: Nam

Năm sinh: 1958

Mô tả:

- Niêm mạc ống tai ngoài: Tai (T) Có 01 khối u màu hồng nhạt, tăng sinh mạch máu, sờ chắc, ấn không đau
- Màng nhĩ: (P) nguyên vẹn
- Cản búa: (P) bình thường
- Hòm nhĩ: (P) bình thường
- Chuỗi xương con: (P) bình thường
- Valsava: dương tính (P)

Kết luận:

THEO DÕI U ỐNG TAI NGOÀI BÊN (T)

9:47 Ngày 3 tháng 2 năm 2026

BÁC SĨ CHUYÊN KHOA

Người thực hiện: BS Vũ Minh Sơn

BS Vũ











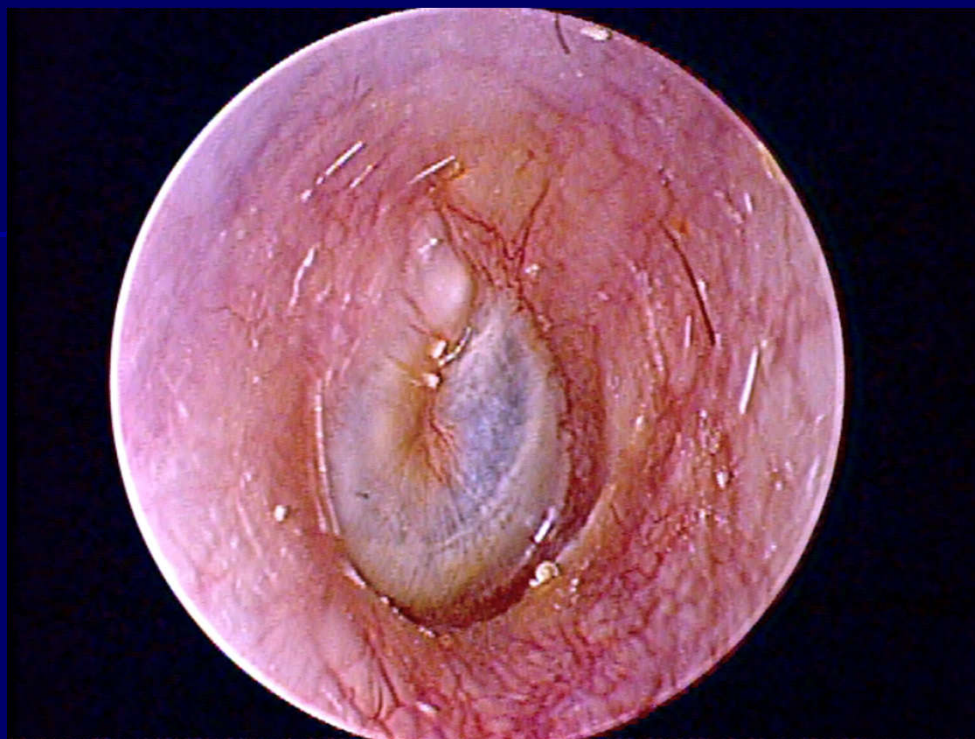

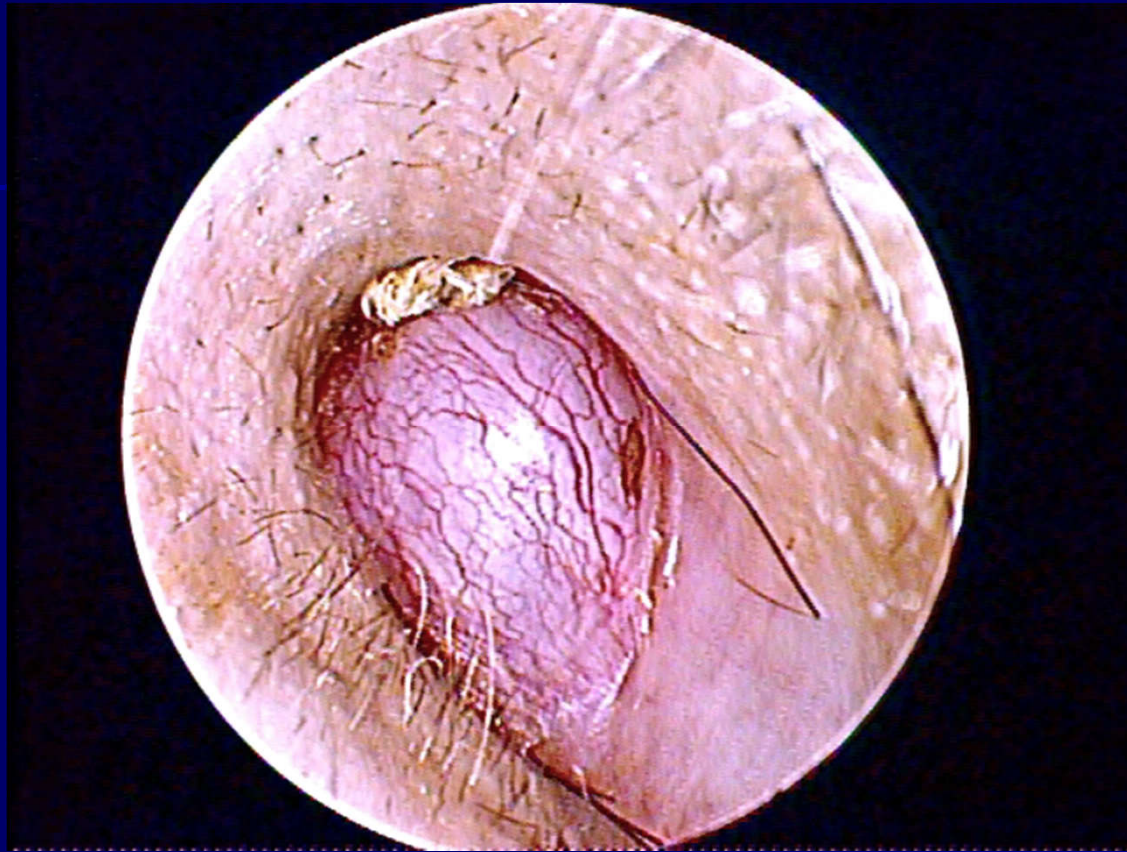

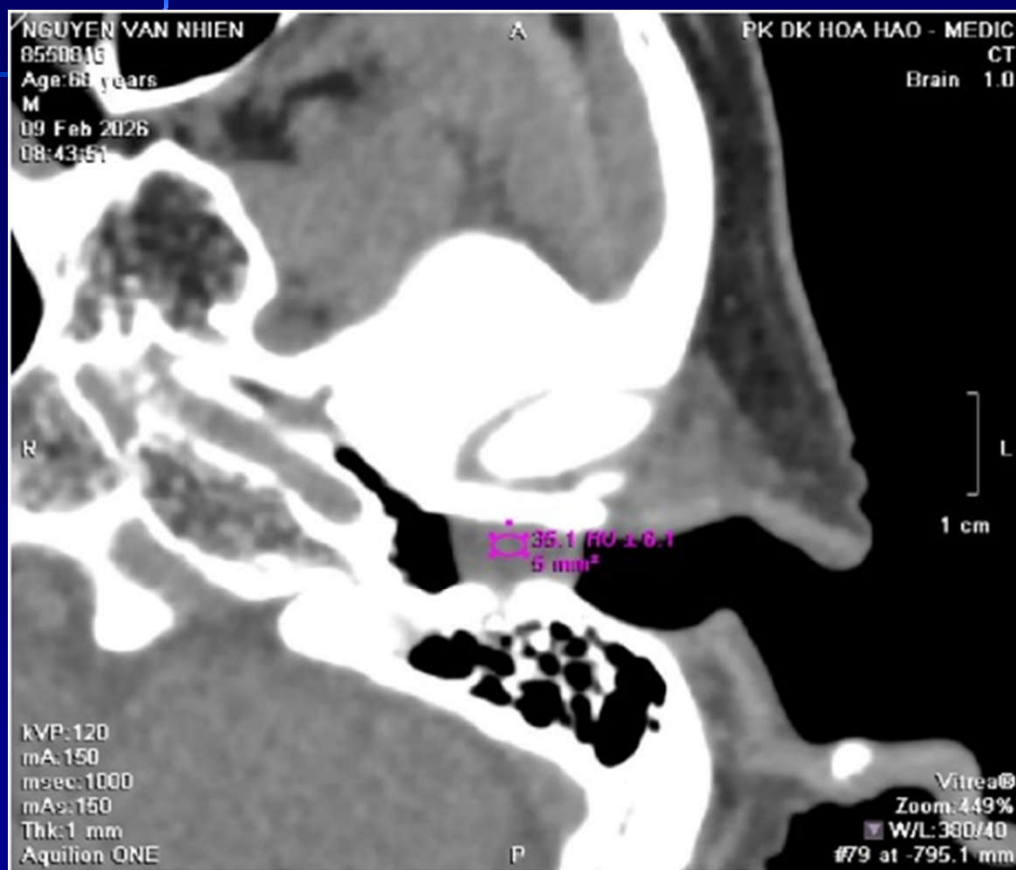

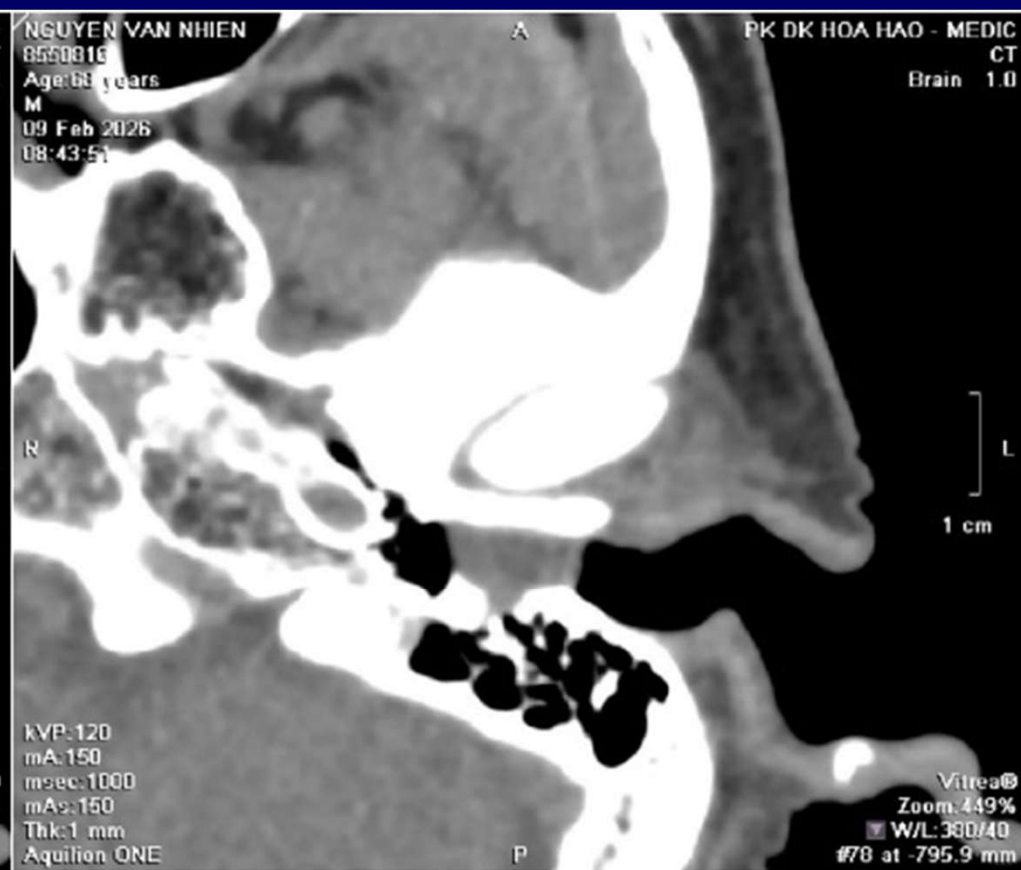

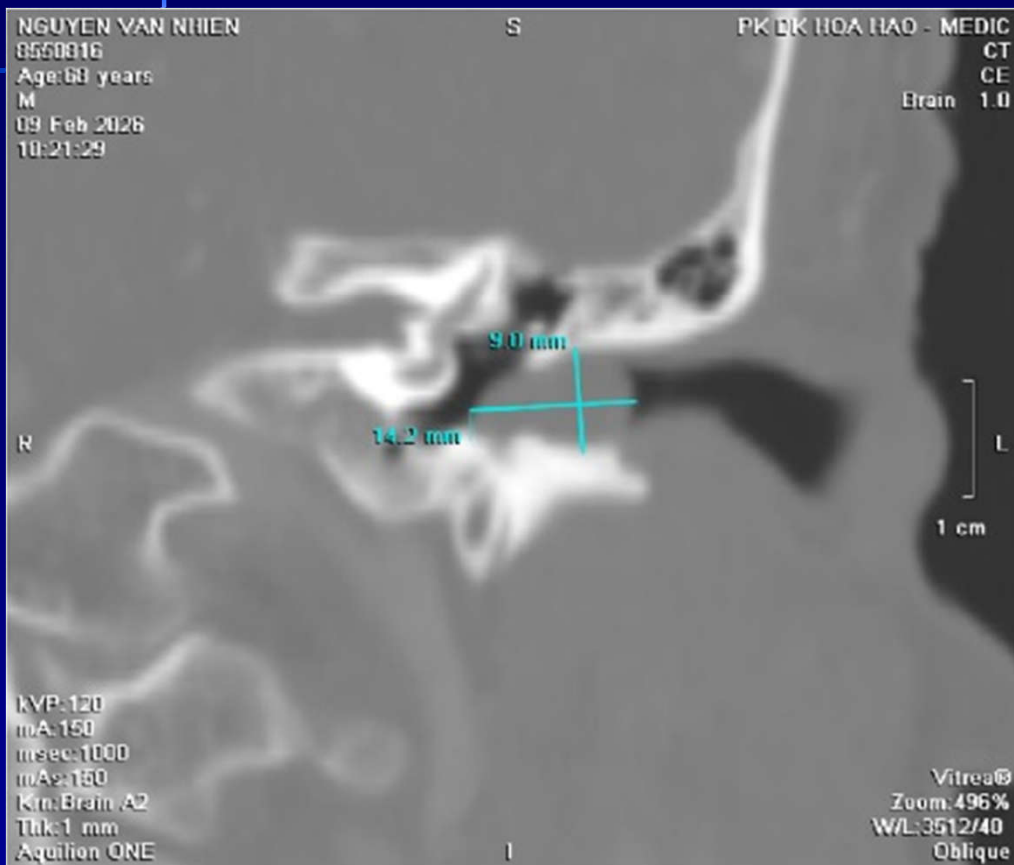

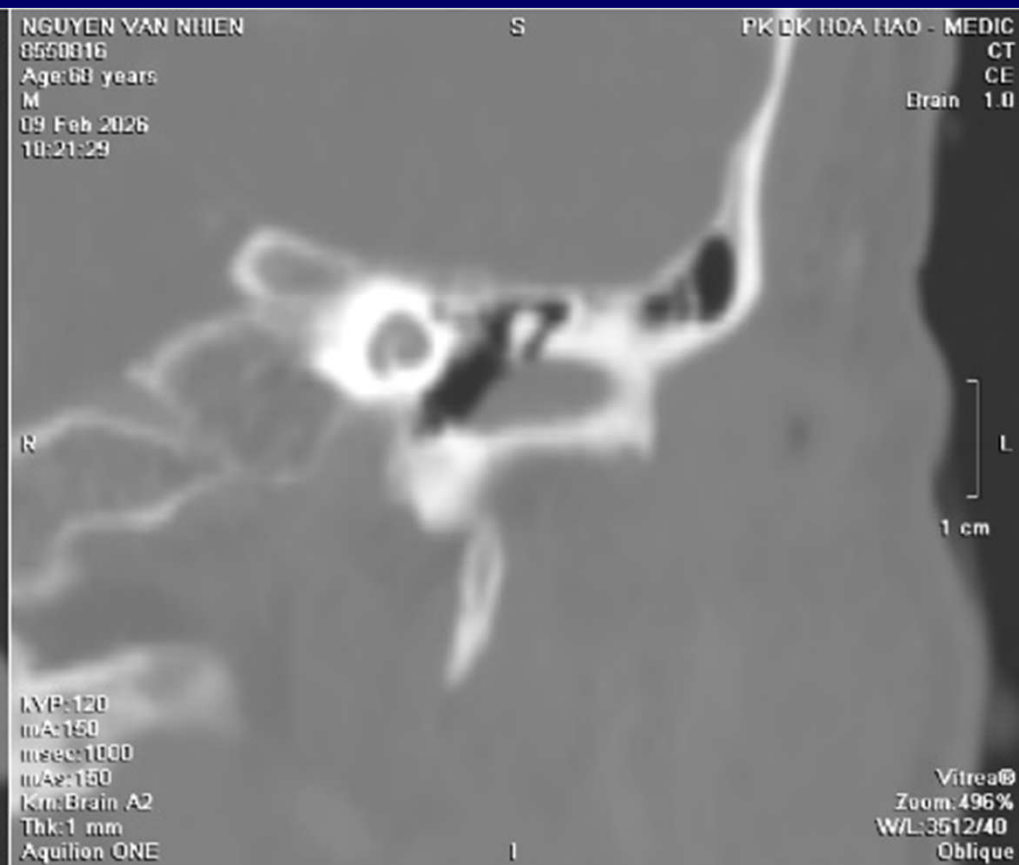

(QR code kết quả chứa bệnh án của quý khách. Medic không chịu trách nhiệm nếu quý khách cung cấp QR code cho người khác.)



8550816

MEDIC CT SCAN REPORT

STT : 260209037 Ngày ĐK : 09/02/2026 07:23
Bệnh nhân : Tuổi : 68 Nam - ĐT
Địa chỉ :
BS chỉ định : BS. CKI. BV : MEDIC Khoa : PK
Chẩn đoán sơ bộ :
Vùng : CT TAI_XƯƠNG THÁI DƯƠNG Máy : MSCT 640_2 Tiêm chất tương phản
Kết quả : KỸ THUẬT:

Bệnh nhân được khảo sát vùng tai-xương thái dương với kỹ thuật high-resolution MSHCT không và có tiêm thuốc cản quang tĩnh mạch.

KẾT QUẢ:

Góc cấu tiểu não bình thường.

Vòm hầu trống.

Polyp hay retention cyst xoang hàm phải. Vẹo vách ngăn mũi. Phì đại cuốn mũi dưới hai bên

XƯƠNG THÁI DƯƠNG- TAI PHẢI:

+ Ống tai ngoài trống.

+ Hòm nhĩ sáng, không mô viêm hay u bướu trong hòm nhĩ. Chuỗi xương con bình thường. Không thấy hình ảnh trật khớp búa-đẻ hay đe- bàn đạp. Scutum bình thường. Tegmen tympani bình thường. Ống thông hang và hang chũm sáng. Các thông bào chũm sáng.

+ Tiến đình, ốc tai và các ống bán khuyên bình thường. Không thấy hình ảnh mất khoáng hóa hay tạo xương bất thường quanh cửa sổ bầu dục hay quanh ốc tai. Không thấy hình ảnh hở các ống bán khuyên.

+ Ống tai trong không rộng.

+ Lỗ tĩnh mạch cảnh không rộng.

XƯƠNG THÁI DƯƠNG- TAI TRÁI:

+ Thương tổn choán chỗ vùng ống tai ngoài trái, bờ đều, giới hạn rõ, kích thước # 9 x 14.2mm, bắt cản quang không đồng nhất, thương tổn hủy thành sau ống tai ngoài trái

+ Hòm nhĩ sáng, không mô viêm hay u bướu trong hòm nhĩ. Chuỗi xương con bình thường. Không thấy hình ảnh trật khớp búa-đẻ hay đe- bàn đạp. Scutum bình thường. Tegmen tympani bình thường. Ống thông hang và hang chũm sáng. Các thông bào chũm sáng.

+ Tiến đình, ốc tai và các ống bán khuyên bình thường. Không thấy hình ảnh mất khoáng hóa hay tạo xương bất thường quanh cửa sổ bầu dục hay quanh ốc tai. Không thấy hình ảnh hở các ống bán khuyên.

+ Ống tai trong không rộng.

+ Lỗ tĩnh mạch cảnh không rộng.

*** KẾT LUẬN:

- THƯƠNG TỔN ỐNG TAI NGOÀI TRÁI # 9 X 14.2MM, HỦY THÀNH SAU ỐNG TAI THEO DỐI U

** CĐPB: CHOLESTEATOMA

- POLYP HAY RETENTION CYST XOANG HÀM PHẢI. VẸO VÁCH NGĂN MŨI. PHÌ ĐẠI CUỐN MŨI DƯỚI HAI BÊN

Tp. Hồ Chí Minh, ngày 09/02/2026 10:53

(Bác sĩ đã ký)

Thank You!

