

GI BLEEDING CASE

-
- Female, 84 years old
 - Multiple myeloma 10 years
 - Melena
 - BV DHYD
 - Gastroscopy & colonoscopy normal
 - Capsule endoscopy

Captured image

2 / 4



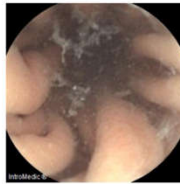

00:01:26
First stomach image



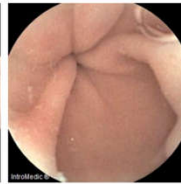

00:39:54



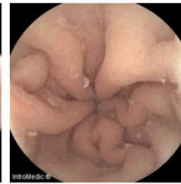

00:59:04



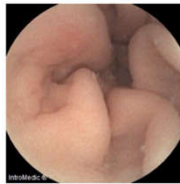

00:59:30



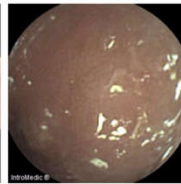

01:12:57
First small bowel image



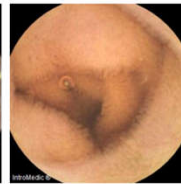

01:21:28



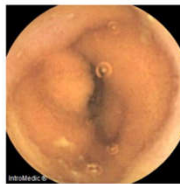

01:22:03



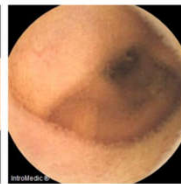

01:23:11



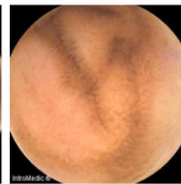

01:25:32



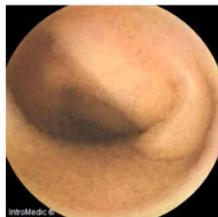

01:43:56



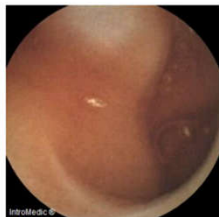

01:55:44



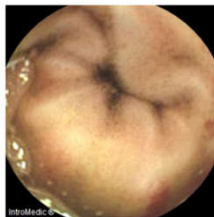

01:56:50



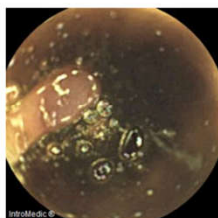

01:57:25



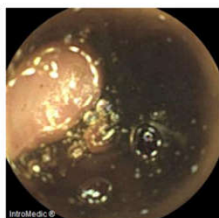

01:57:25



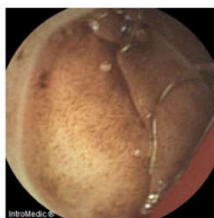

01:58:25



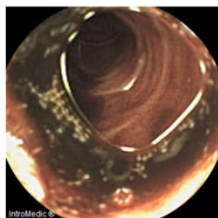

01:58:32



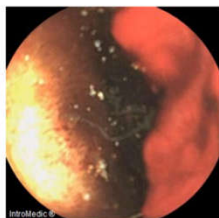

01:58:55



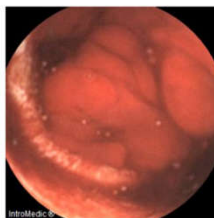

01:59:23



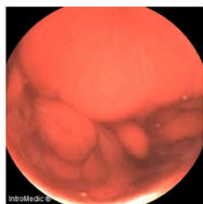

01:59:39



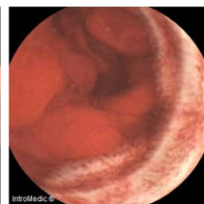

01:59:50



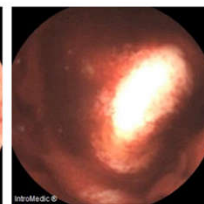

02:00:44



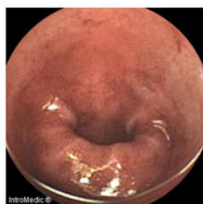

02:11:12



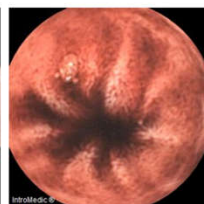

03:29:35



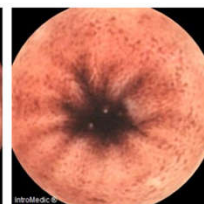

03:53:35

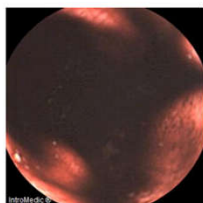

04:42:59

First colon image



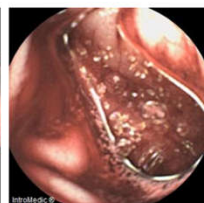

07:01:45



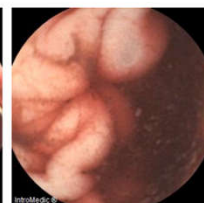

11:50:21

CÔNG TY TNHH Y TẾ HÒA HẢO - PHÒNG KHÁM ĐA KHOA
(Tên cũ: TRUNG TÂM CHẨN ĐOÁN Y KHOA - MEDIC)
254 Hòa Hảo, P.Vườn Lài, TP. Hồ Chí Minh
ĐT: 028.39270284 - 028.39272136, Mail: hoahao254@medic.com.vn

Tìm và tải app "Medic Hoa Hao"
để đăng kí khám và xem kết quả
khám nhanh hơn

QRCode kết quả

(QR code kết quả chứa bệnh án của quý khách. Medic không chịu trách nhiệm nếu quý khách cung cấp QR code cho người khác.)



6493386

Khoa: NỘI SOI TIÊU HÓA

Máy: Micro Cam

KẾT QUẢ NỘI SOI

ID : **6493386** Ngày ĐK: 08/09/2026
Họ và tên : **84 tuổi Nữ**
Địa chỉ :
Chẩn đoán sơ : CẤU MÀU/ ĐA U TỬY
bộ
Bác sĩ chỉ định : ĐHYD BV chỉ định : ĐHYD

VÙNG KHẢO SÁT : NS VIÊN NANG (CE)

DẠ DÀY: BÌNH THƯỜNG
TÁ TRẮNG: BÌNH THƯỜNG
HỒNG TRẮNG: ĐOẠN ĐẦU CÓ ÍT MÁU ĐỎ VÀ SANG THƯƠNG THÂM NHIỄM DẠNG POLYP(01:57:25,
01:58:32)ĐOẠN DƯỚI CÓ NHIỀU MÁU CỤC ĐỎ(01:68:55, 01:59:39)
HỐI TRẮNG:CÓ NHIỀU MÁU CỤC ĐEN
VAN HỐI MANH TRẮNG: BÌNH THƯỜNG
ĐẠI TRẮNG: SOI ĐẾN ĐẠI TRẮNG SIGMA LÒNG CÓ NHIỀU MÁU ĐEN NÊN KHÓ KHẢO SÁT(12:00:13)

KẾT LUẬN : T/D XUẤT HUYẾT DO SANG THƯƠNG U THÂM NHIỄM PLASMACYTOMA ĐOẠN ĐẦU
HỒNG TRẮNG

Tp. Hồ Chí Minh, ngày 08/09/2026
(Bác sĩ đã ký)

Bs. CKII. Phạm Chí Toàn



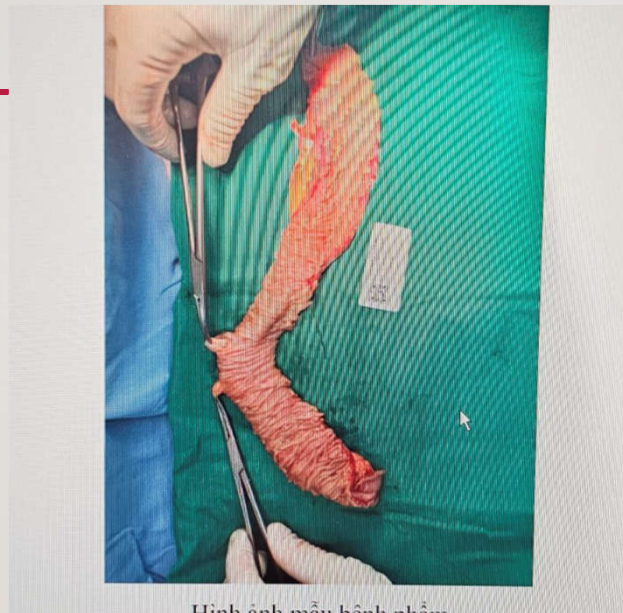

Hình ảnh mẫu bệnh phẩm



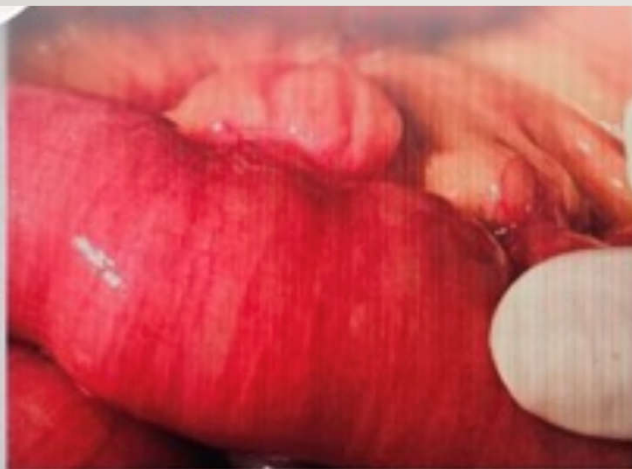

Hình ảnh trong quá trình PTTT: túi thừa hồng tràng ở bờ mạc treo



BLEEDING FROM JEJUNAL & ILEAL DIVERTICULA

- Rare
- Mid jejunum
- Ileal diverticula(Meckel diverticulum)
- Imaging : impossible(CT angio, Meckel scan technetium-99m)
- Capsule endoscopy: 60-70%, can miss in severe bleeding
- Treatment : diverticulectomy or small bowel resection